# Cas clinique 7

- Fille de 11 ans
- Douleur des aines bilatérale et la fesse droite notamment lors de la danse qu'elle pratique assidument
- Extension de hanche douloureuse
- Echographie normale





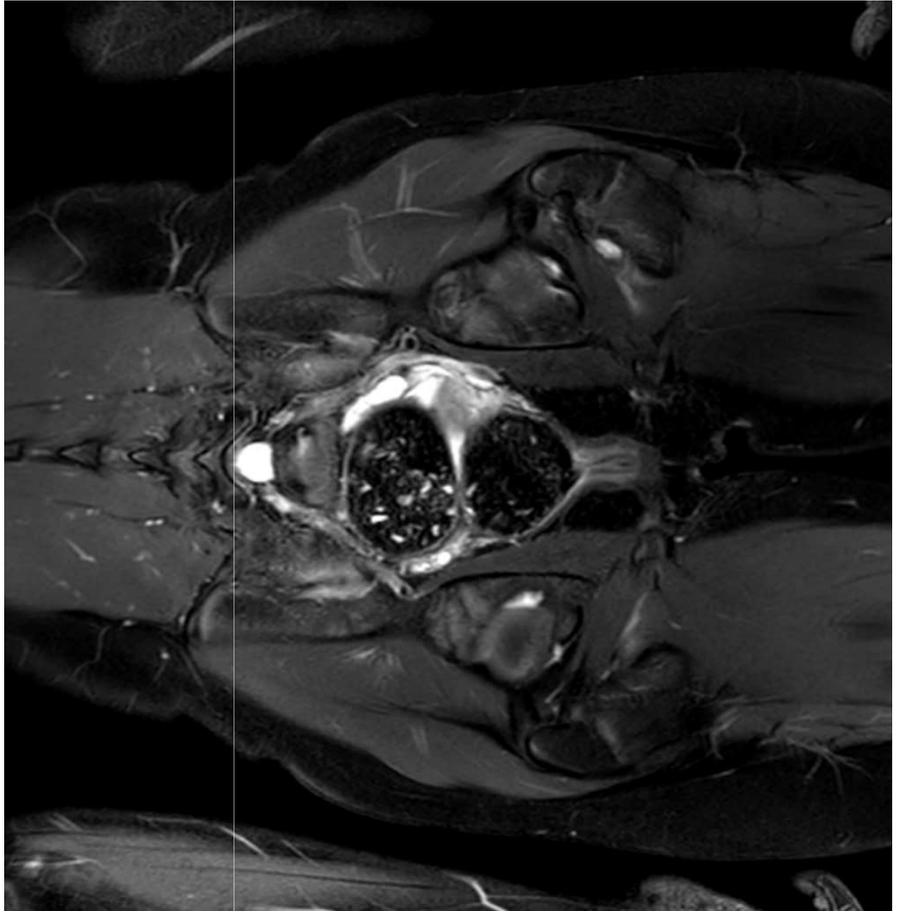

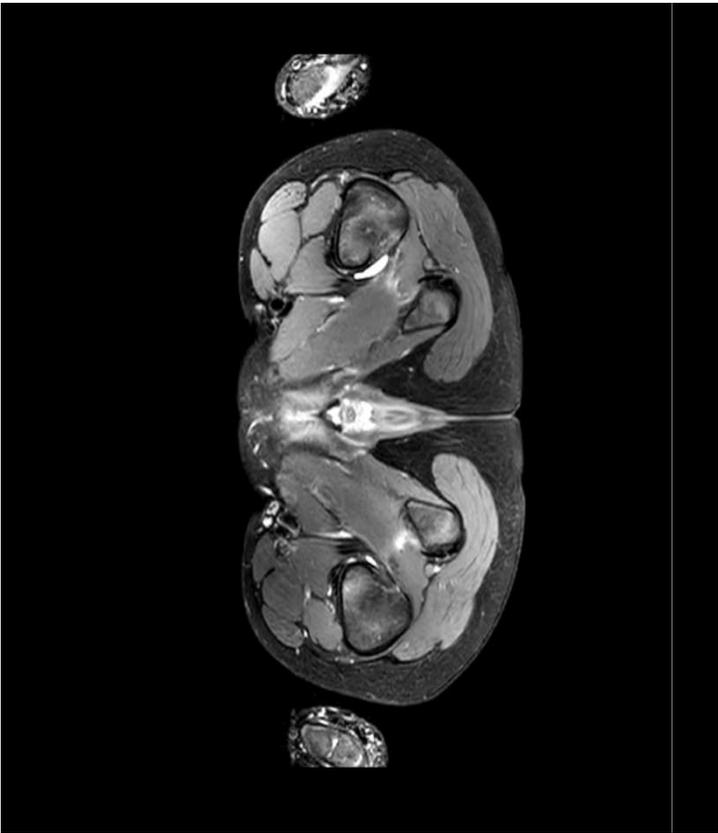

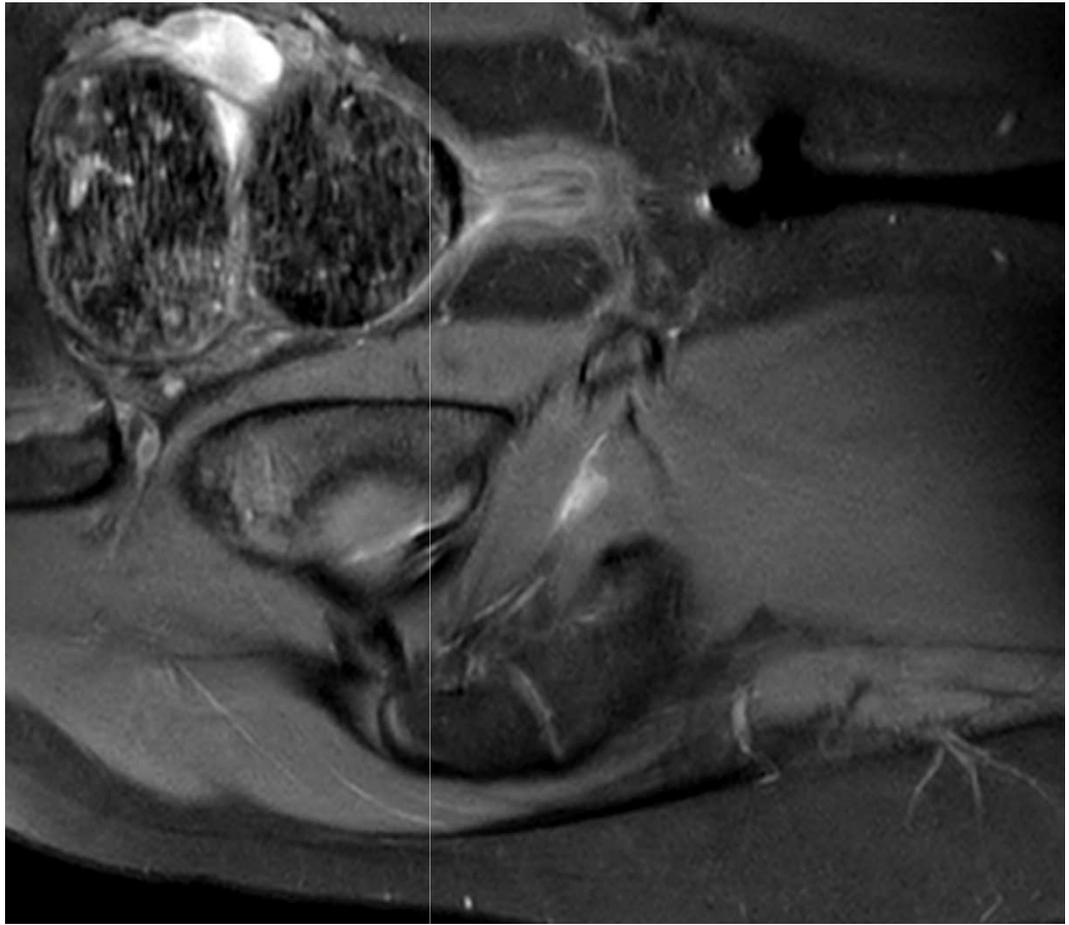

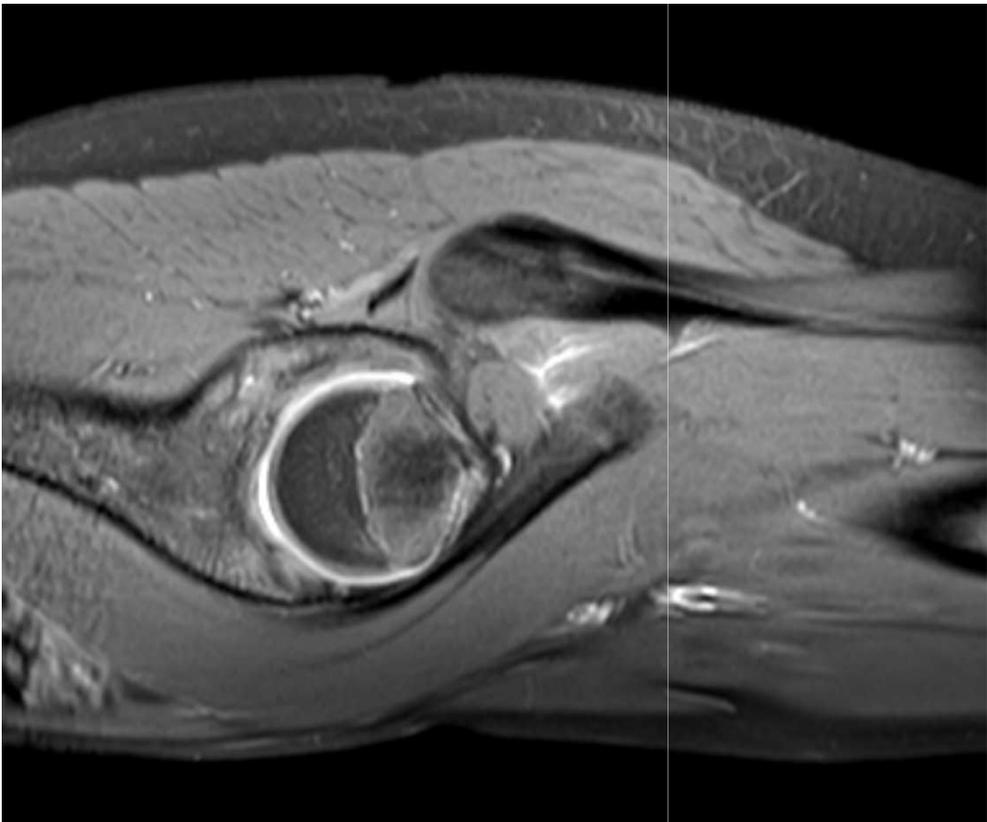

# Cas clinique 7

- Spondyloarthritis
- Fracture de fatigue
- Myosite
- Vascularite
- Ischio-femoral impingement

# Cas clinique 8

- Monsieur G, 63 ans, ancien inspecteur de l'éducation nationale
- Antécédents :
  - Thrombocytémie essentielle découverte sur thrombose porte en 1992 ayant évolué ensuite avec Polyglobulie de Vaquez JAK 2 positive et secondairement transformation en myélofibrose.
  - Thrombose splanchnique en 1992, TVP avec EP, thrombose jugulaire, thrombose testiculaire en 2008, ischémie du grêle sur infarctus veineux en 2009 (avec anastomose termino-terminale) et 2011 (sous coumadine), TVP bilatérale en 2017
  - Cavernome porte en 1990
  - Rupture de varices œsophagiennes en 2011
  - Syndrome sec en 2013 avec échographie des glandes salivaires normales.
  - Insuffisance rénale non étiquetée apparue en 2017
- TTT habituel : Innohep, Perindopril 4mg, Pegasys (interféron Pégylé) :

Traitement par Pegasys passé à 180 $\mu$ g toutes les semaines à 135 $\mu$ g tous les mois puis arrêté devant thrombopénie en 2017, repris en fin 2017 à 90 $\mu$ g toutes les 3 semaines, puis à présent tous les 35j.







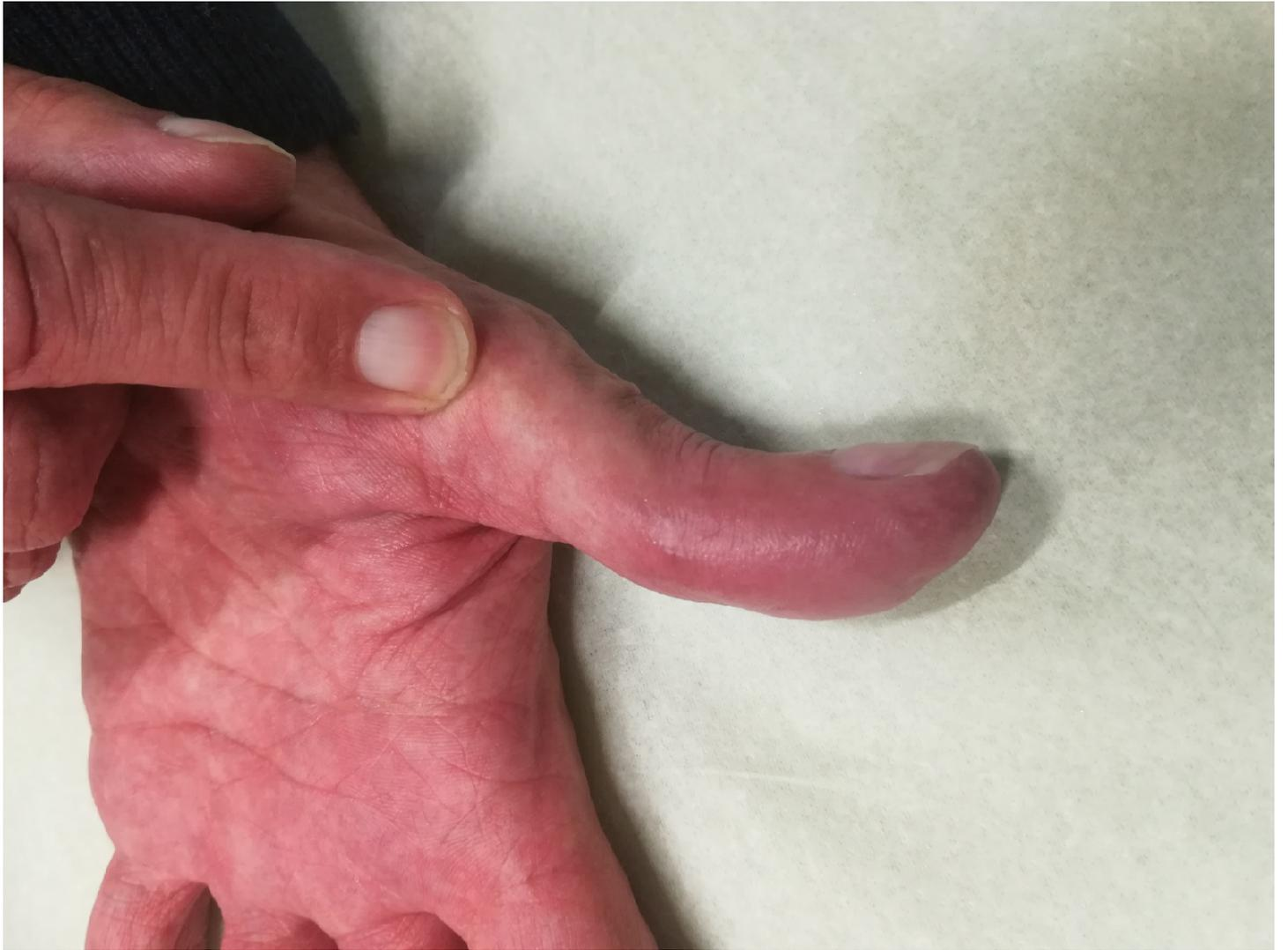

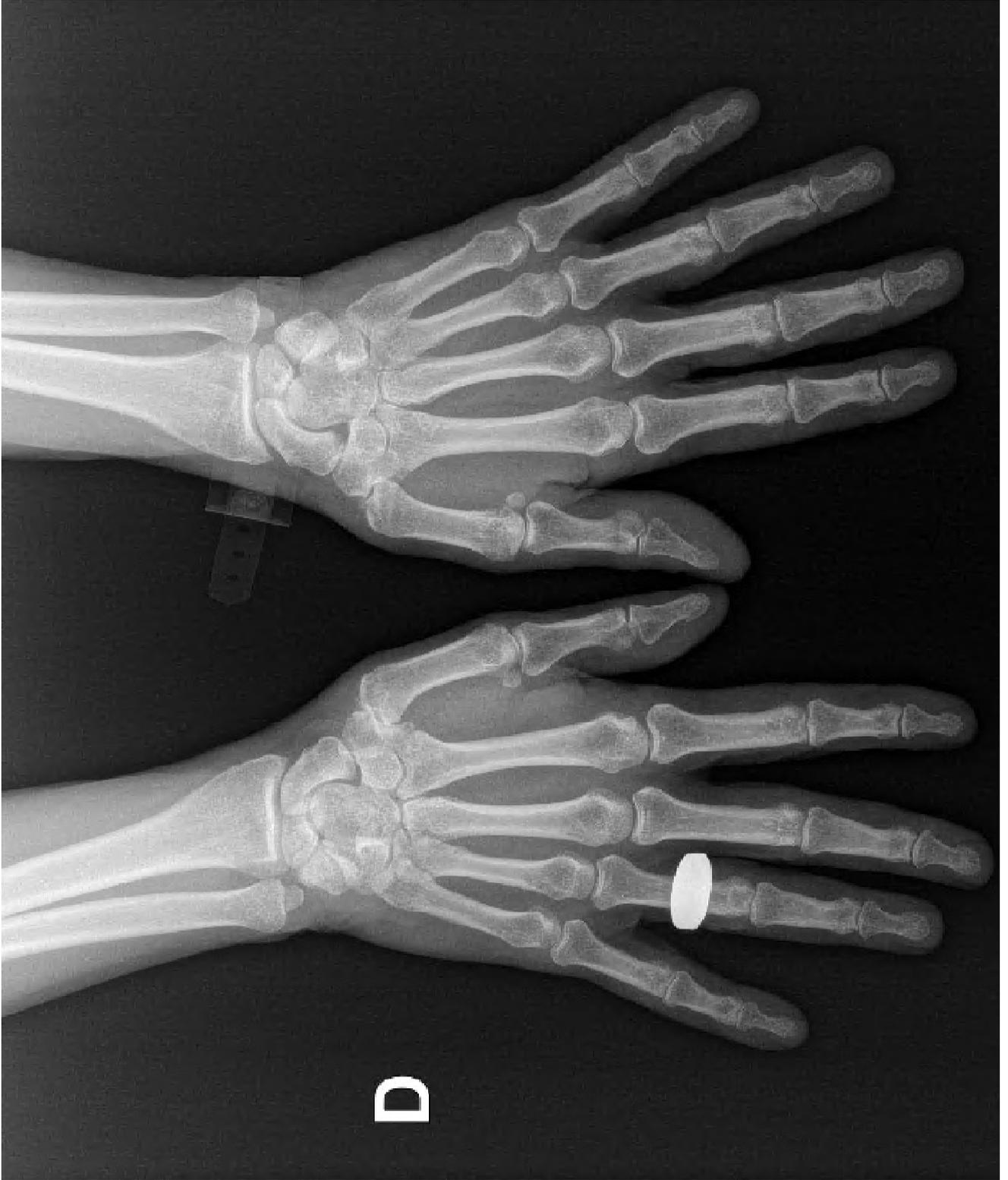

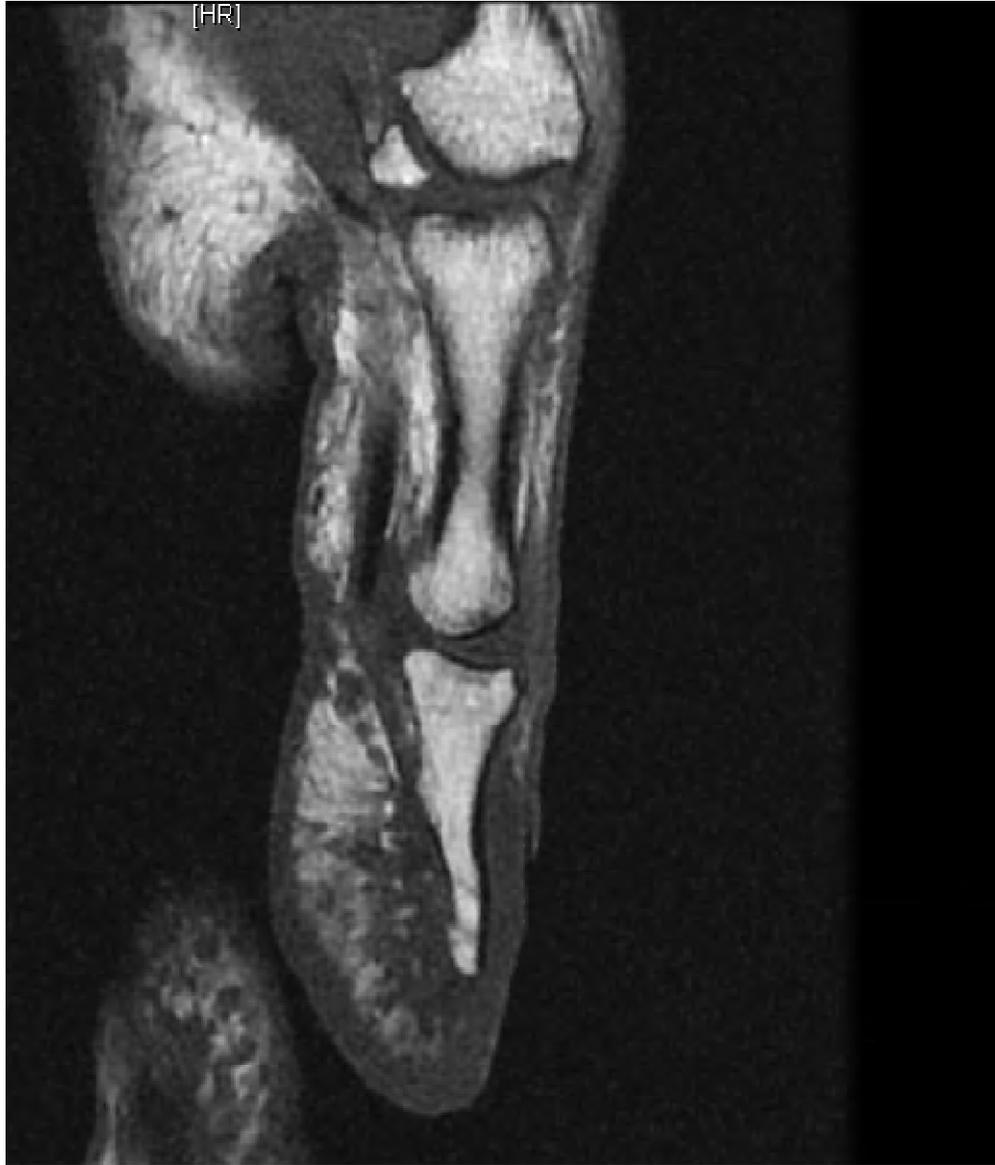

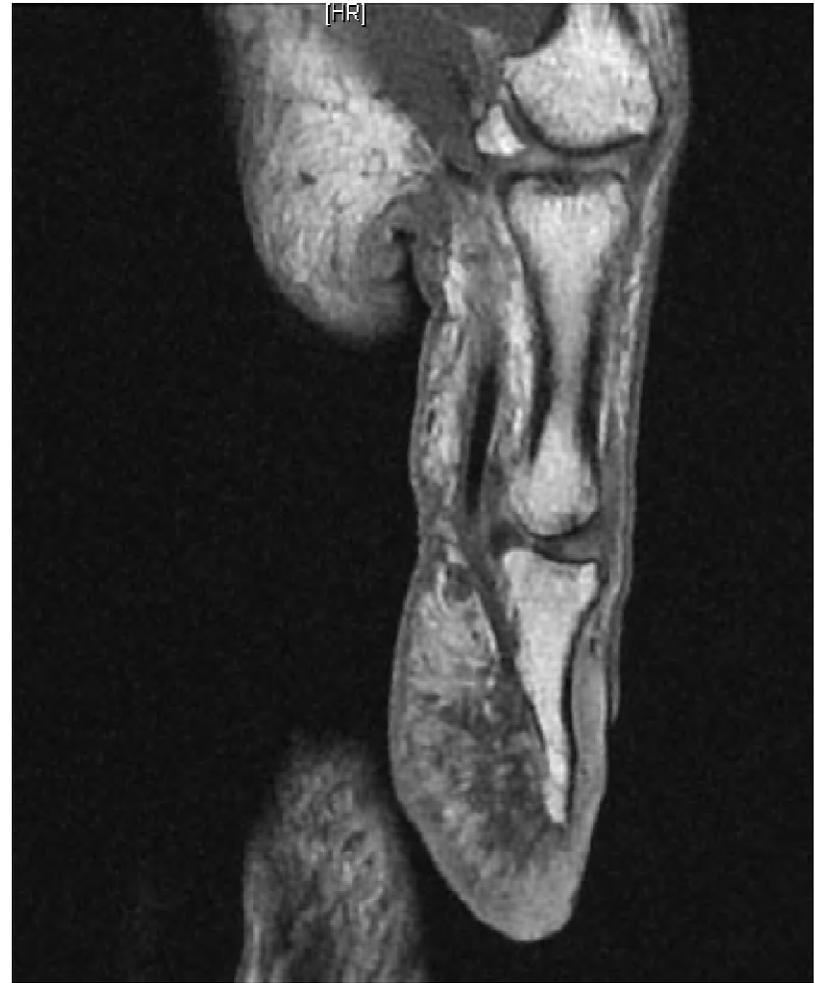

T 1 Gado



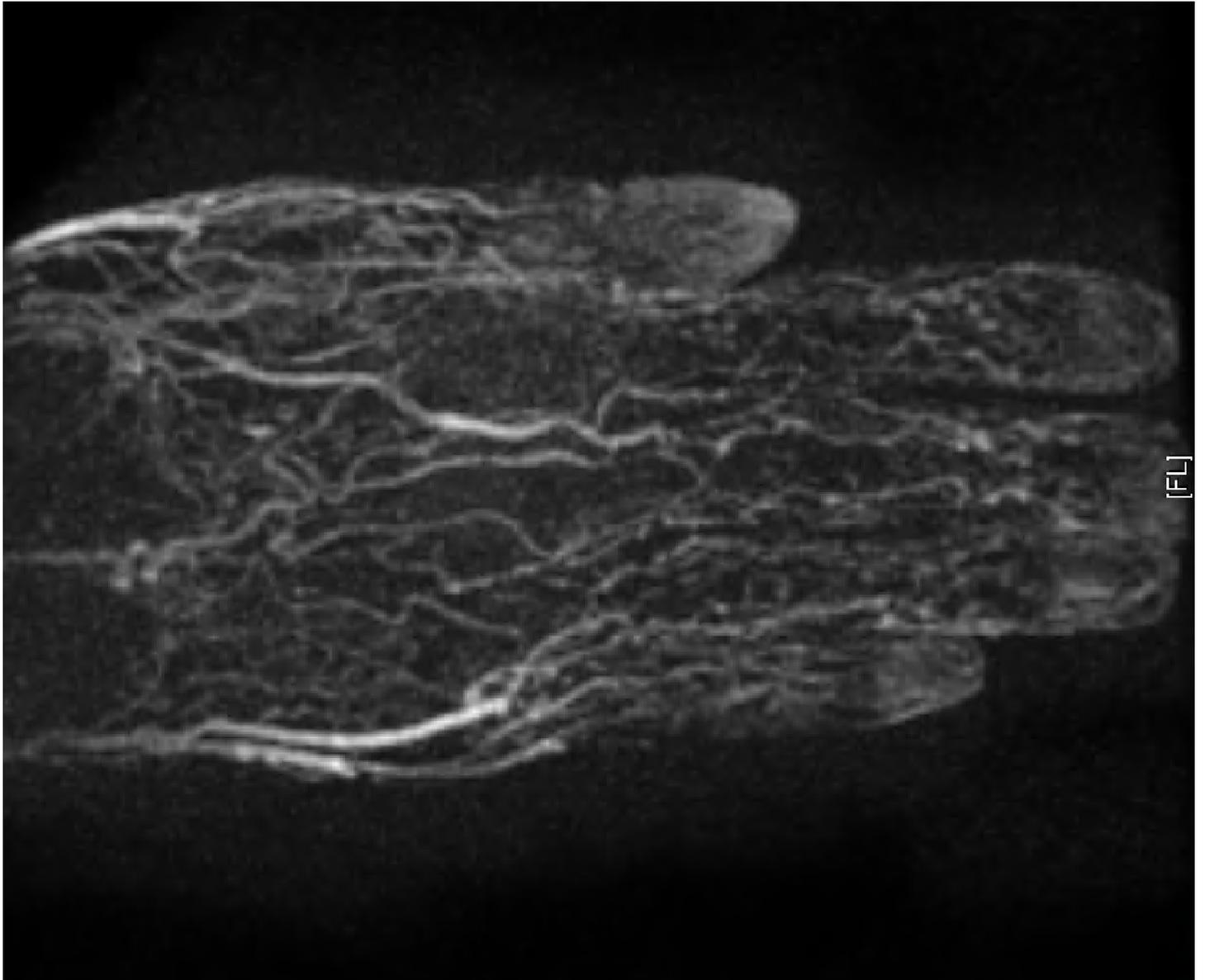

# Cas clinique 8

1. Erythromémalgie
2. Syndrome de Raynaud
3. Acrocholose
4. Acrorighose
5. Acrocyanose

# Cas clinique 9

- Homme 45 ans
- Douleur des faces postérieures de cuisse



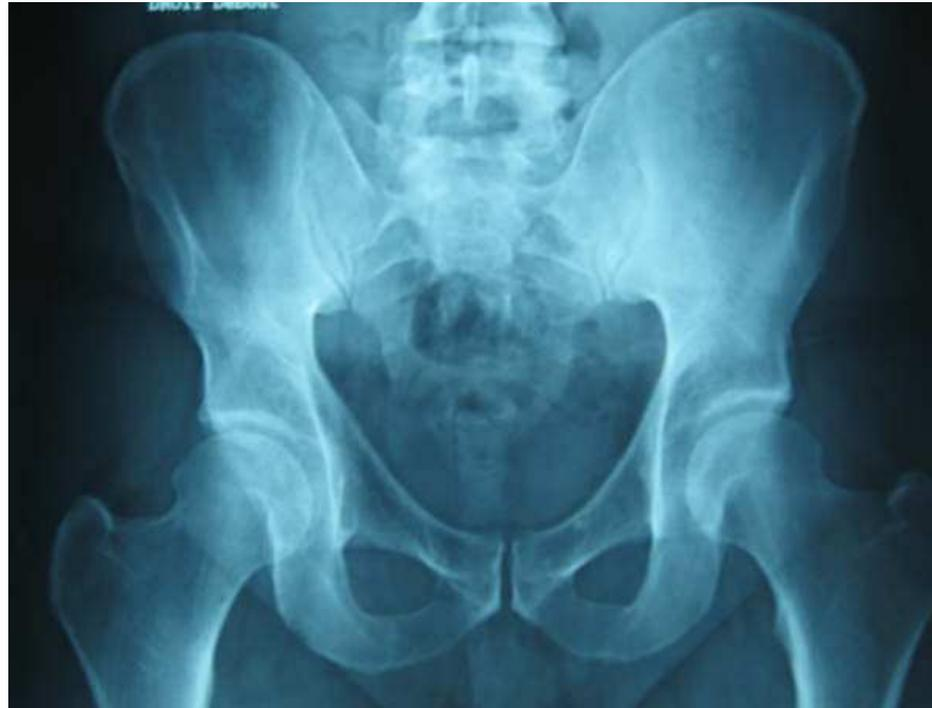

# IRM

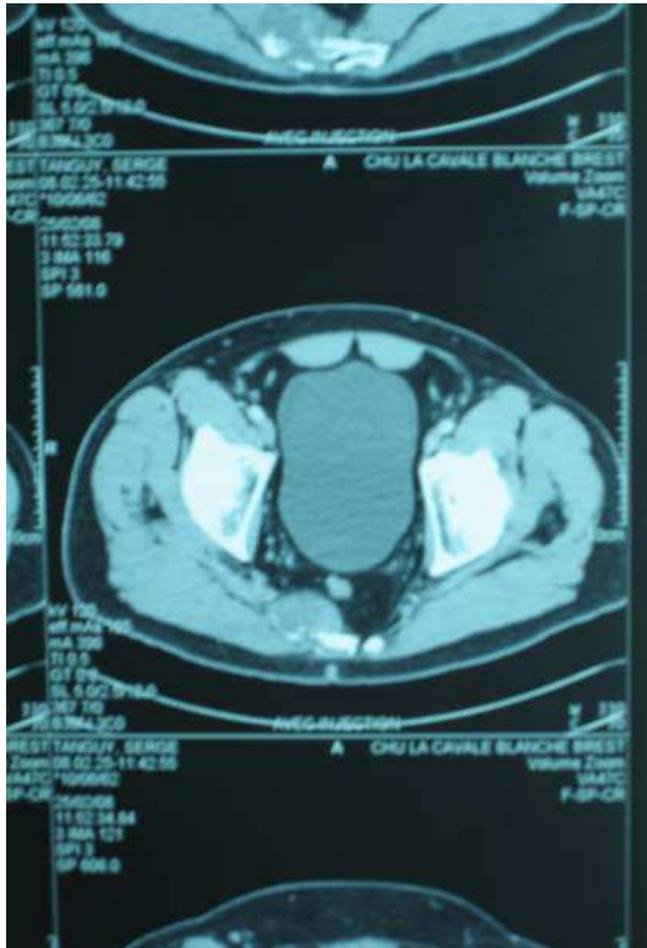

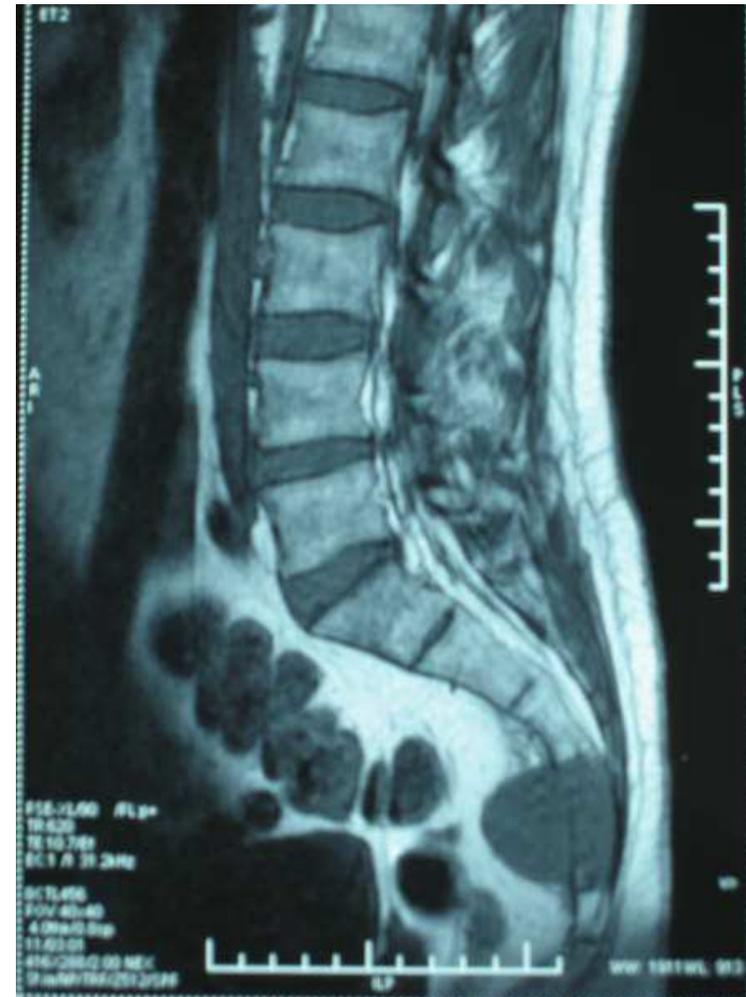

# Cas clinique 9

1. Coxarthrose
2. Coxite
3. Pubalgie
4. Chordome
5. Fracture du sacrum

# Cas clinique 10

Femme de 50 ans - parésie des membres inférieurs



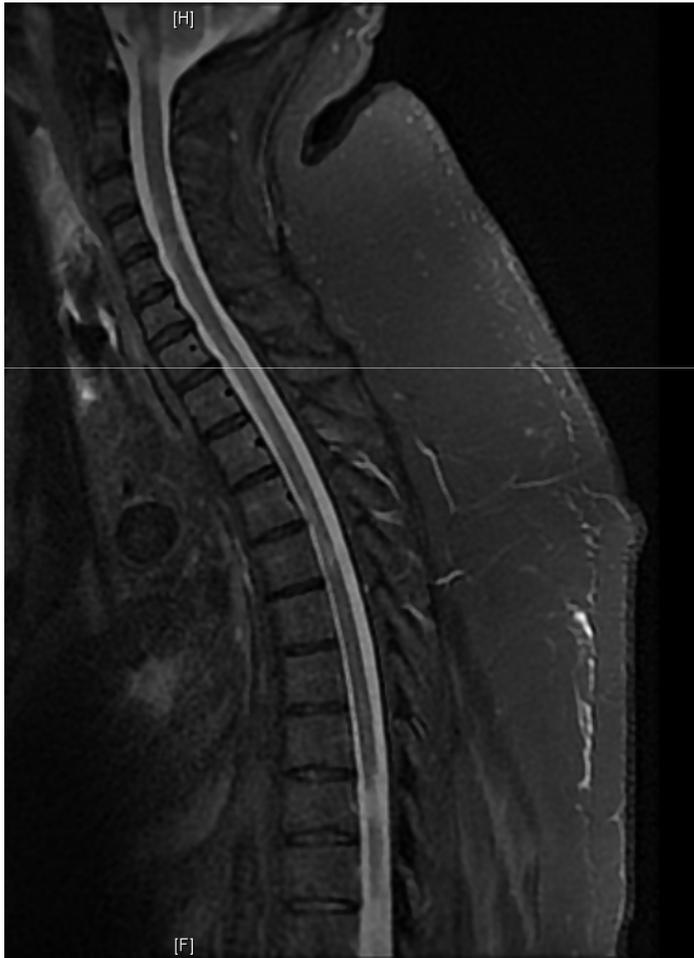

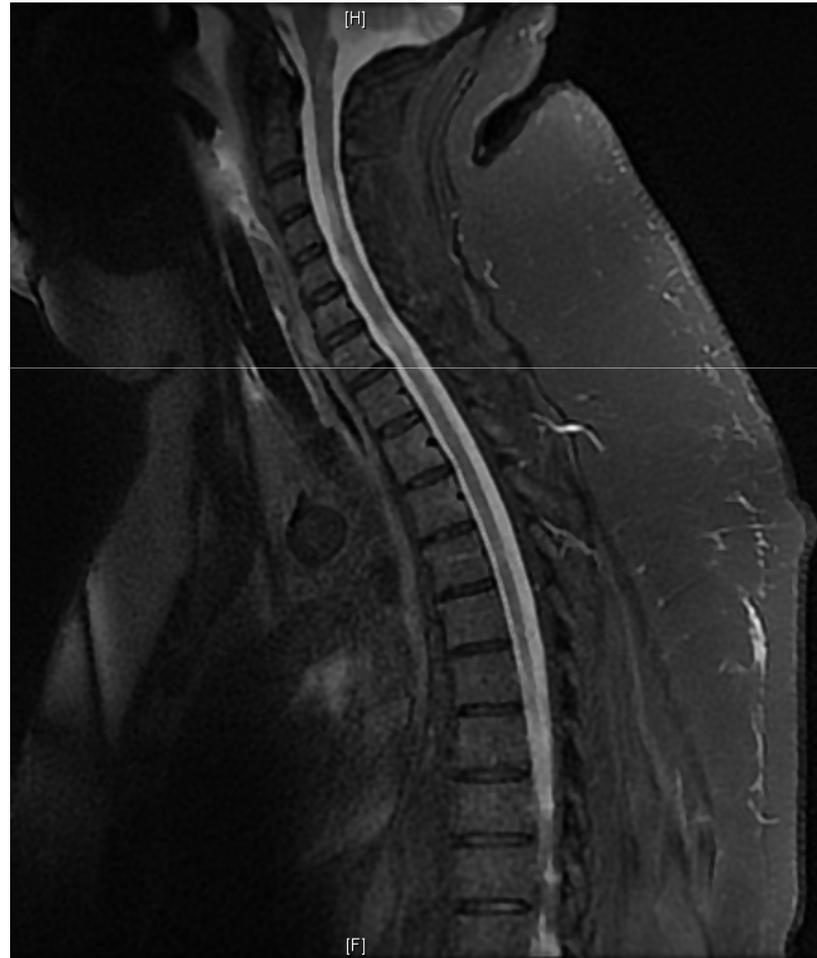

# Cas clinique 10

- SAPL
- Sarcoidose
- Myelite transverse
- Tumeur intramedullaire
- Zona

# Cas clinique 11

- Femme 60 ans
- PR séropositive anti CCP
- Scanner thoracique pour toux

# Cas clinique 11



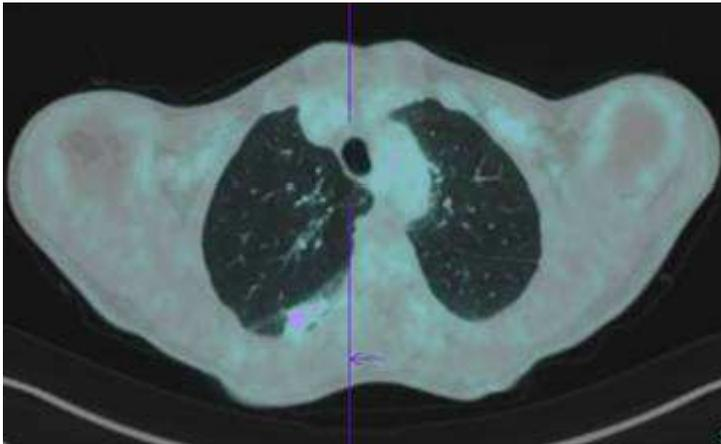

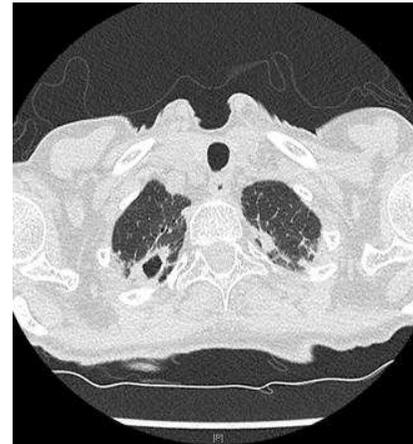

# Cas clinique 11

- Fibrose pulmonaire
- Nodules rhumatoïdes
- Vascularite à ANCA surajoutée
- Tuberculose
- Cancer pulmonaire

# Cas clinique 12

- Femme née en 1970
- Douleur du genou droit
- IRM du genou

# Cas clinique 12



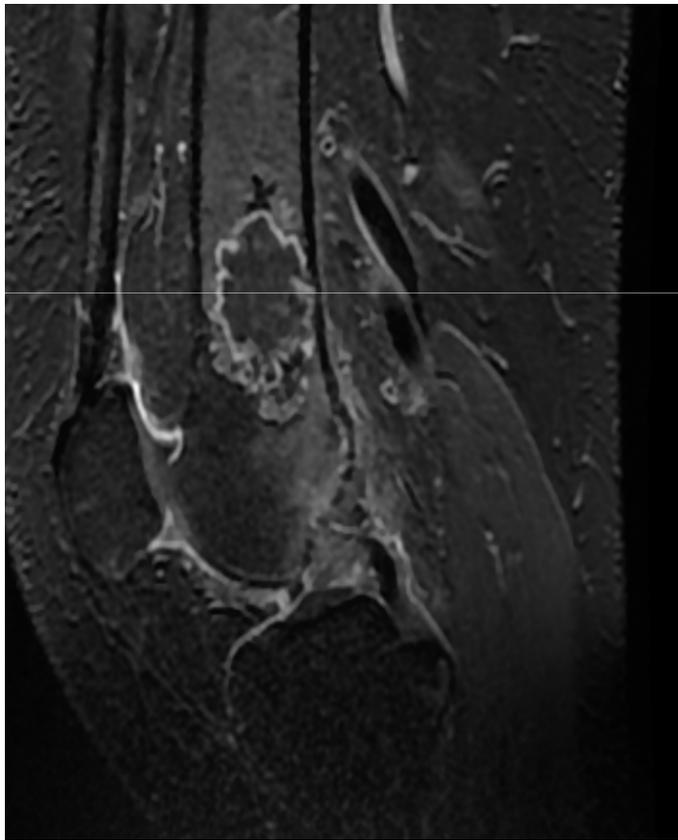

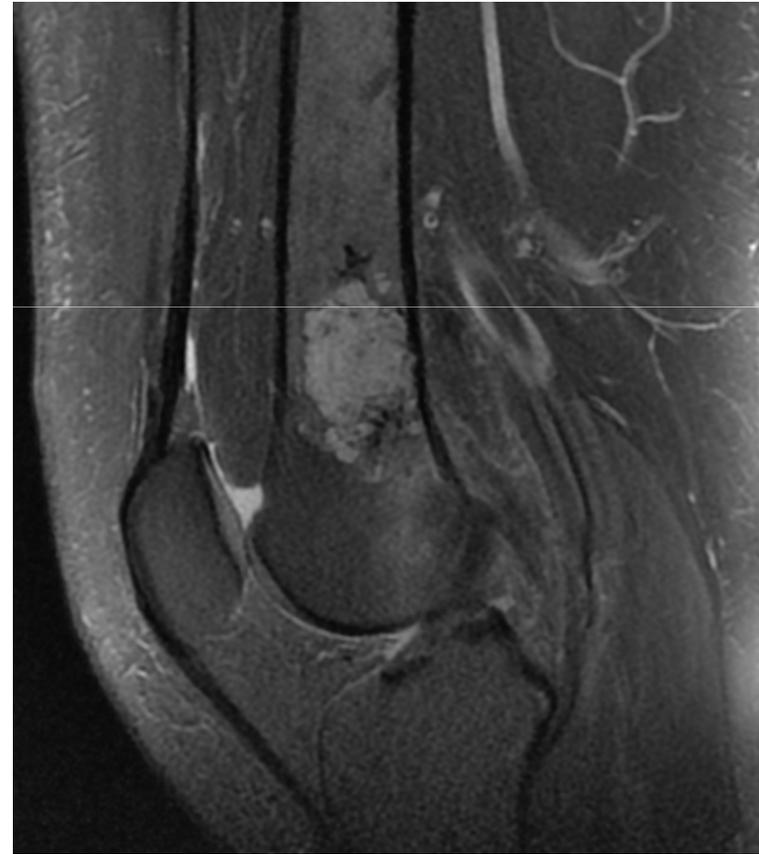

# Cas clinique 12

- Infarctus osseux
- Enchondrome
- Métastase osseuse
- Kyste intra osseux
- Tumeur à myeloplaxe