

Cas 5

- ▶ Jeune femme de 33 ans
- ▶ Antécédent principal: SEP sous rituximab
- ▶ Dans les suites d'un déménagement, dorsalgie basse, d'horaire inflammatoire, non soulagée par AINS et antalgiques habituels.



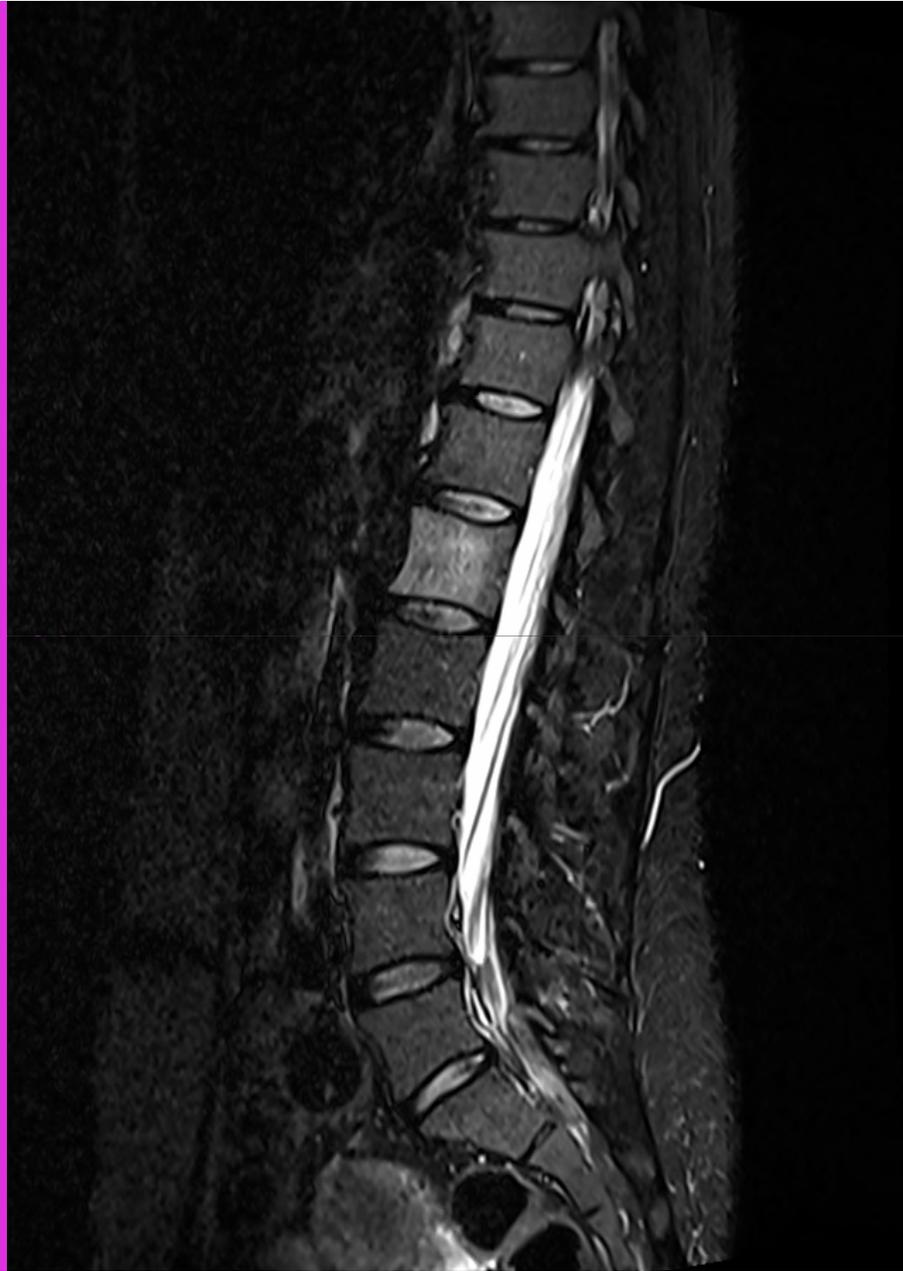

Stir



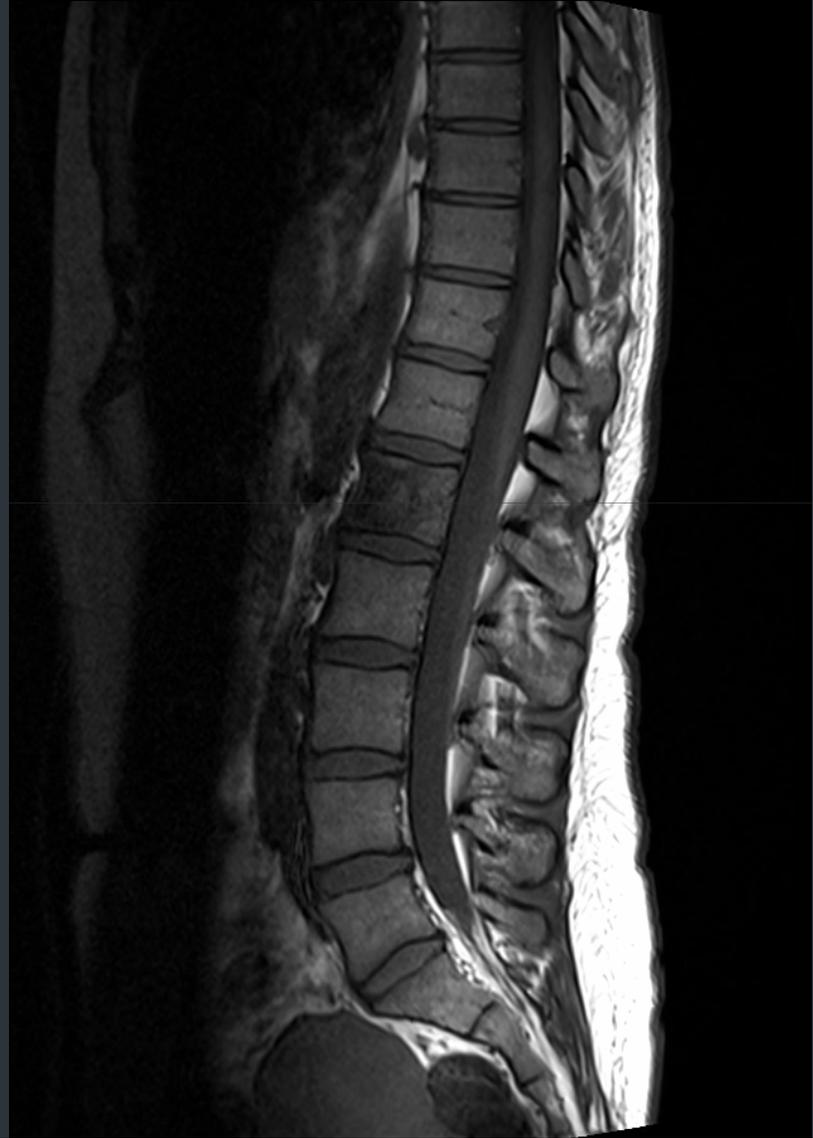

T1

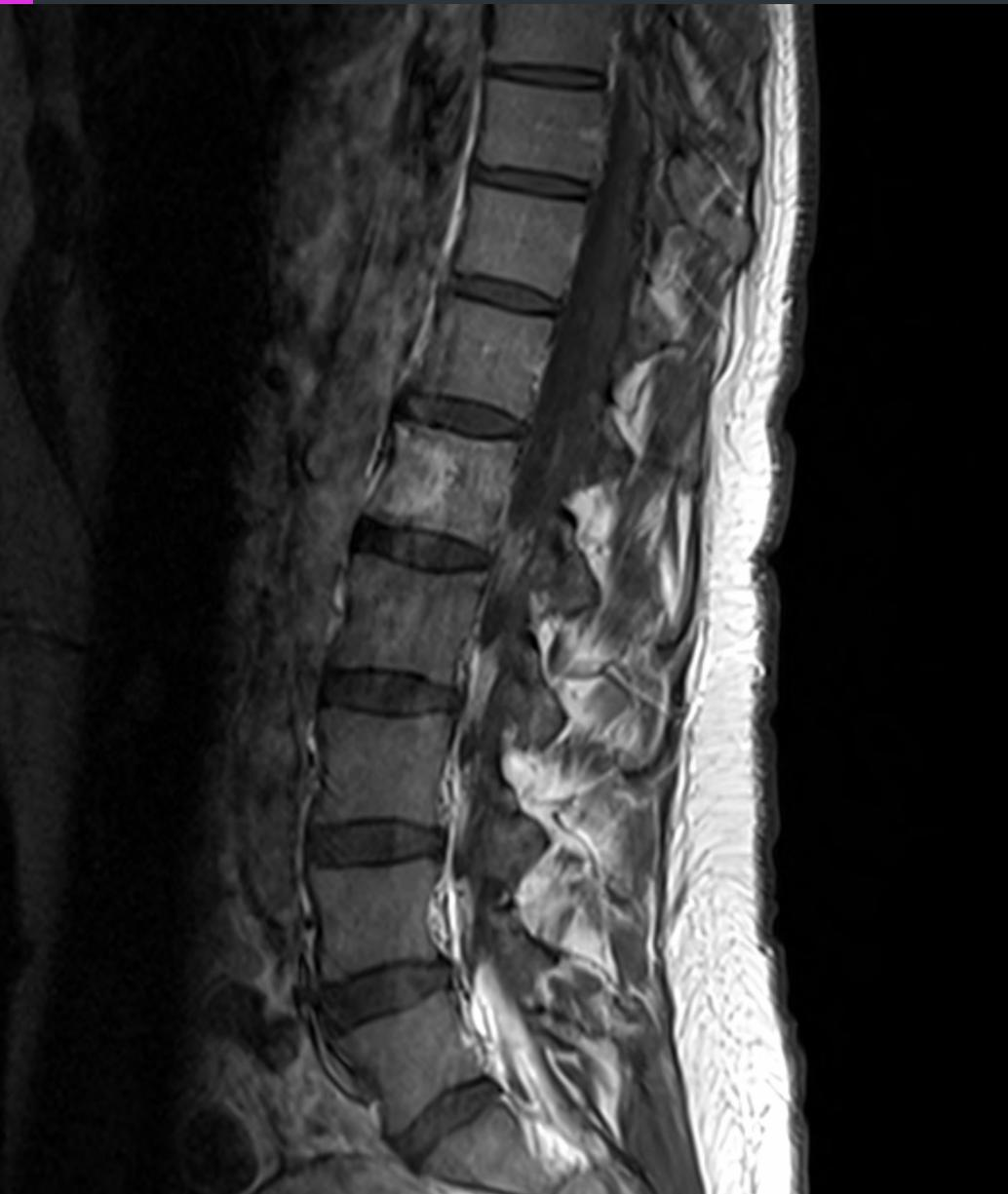

T1
Gado

Scanner







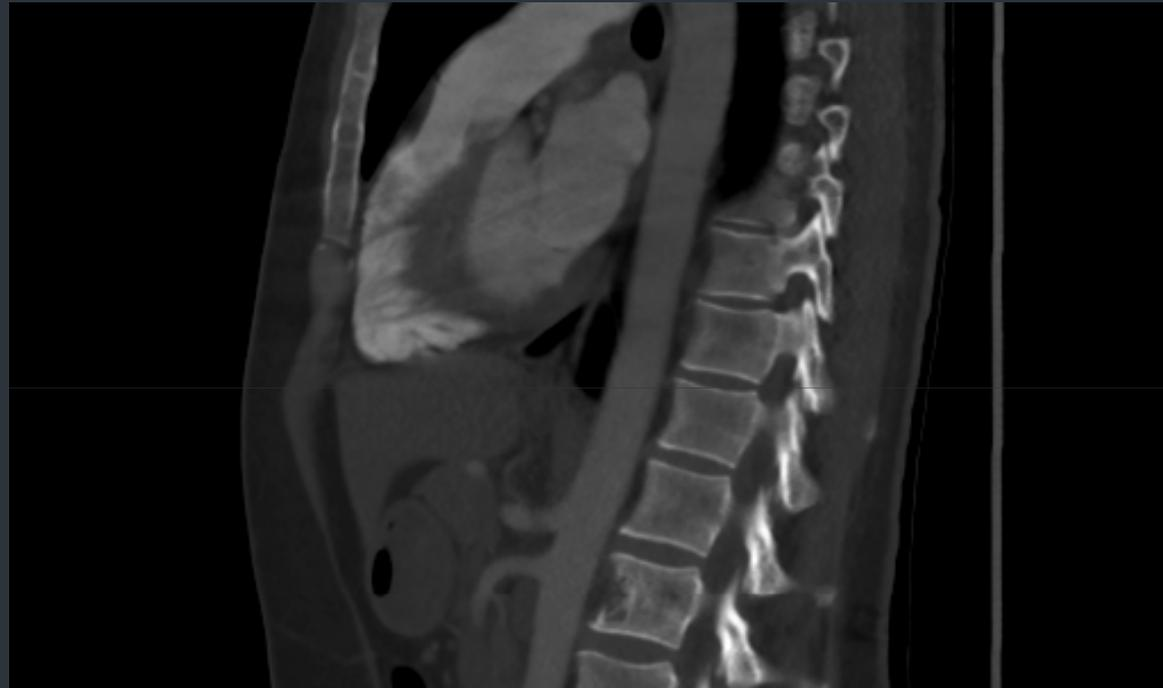

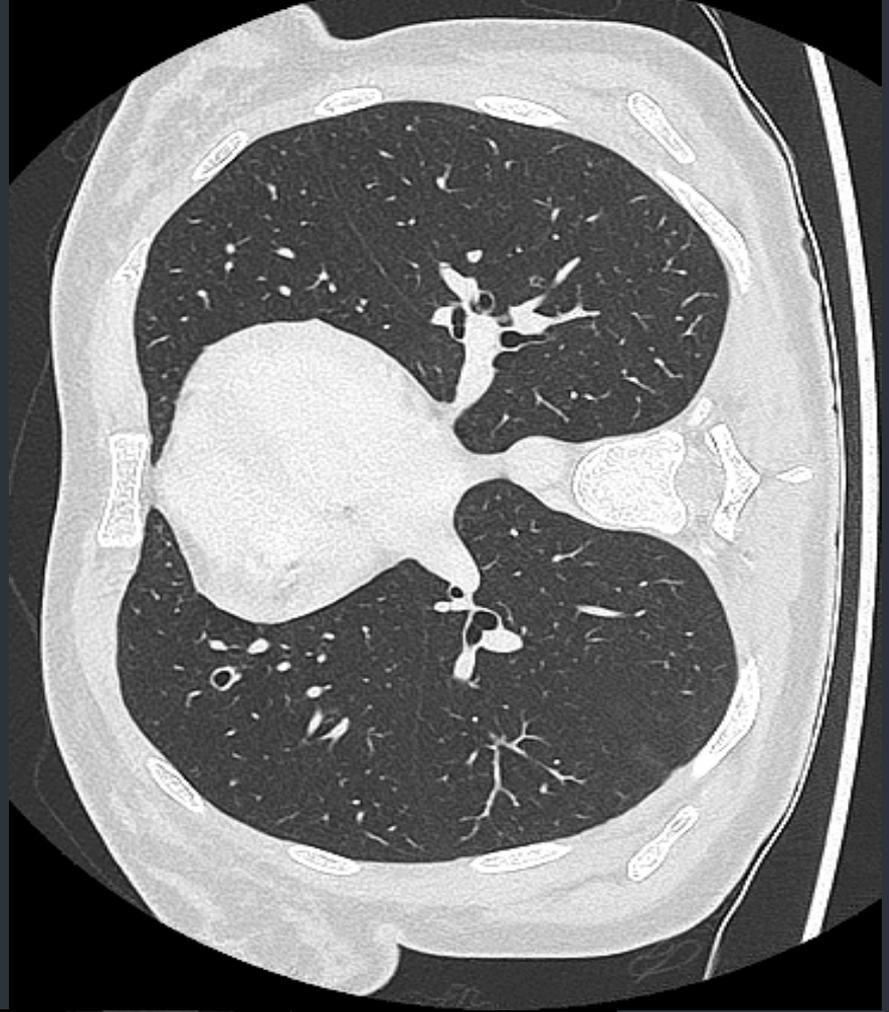

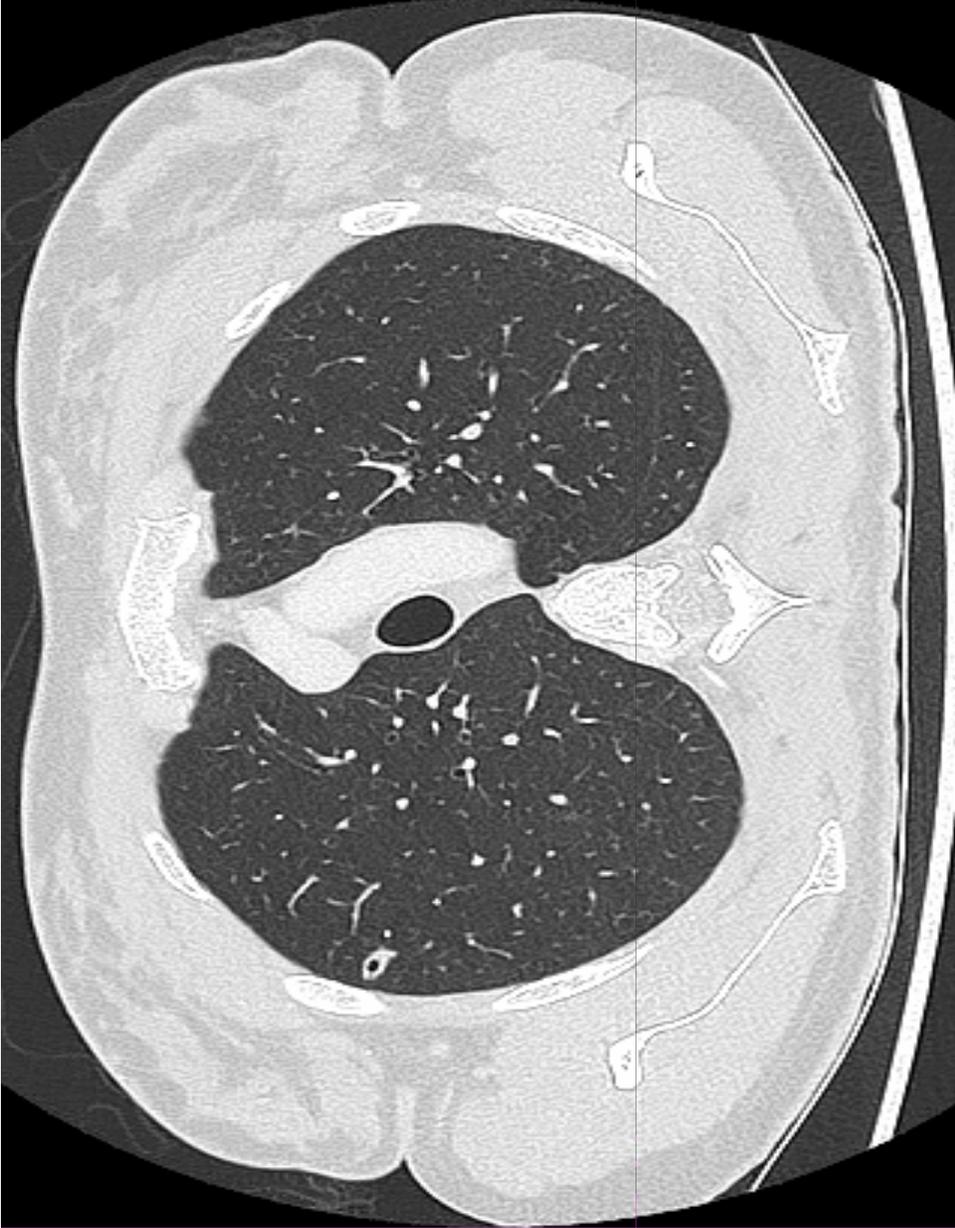

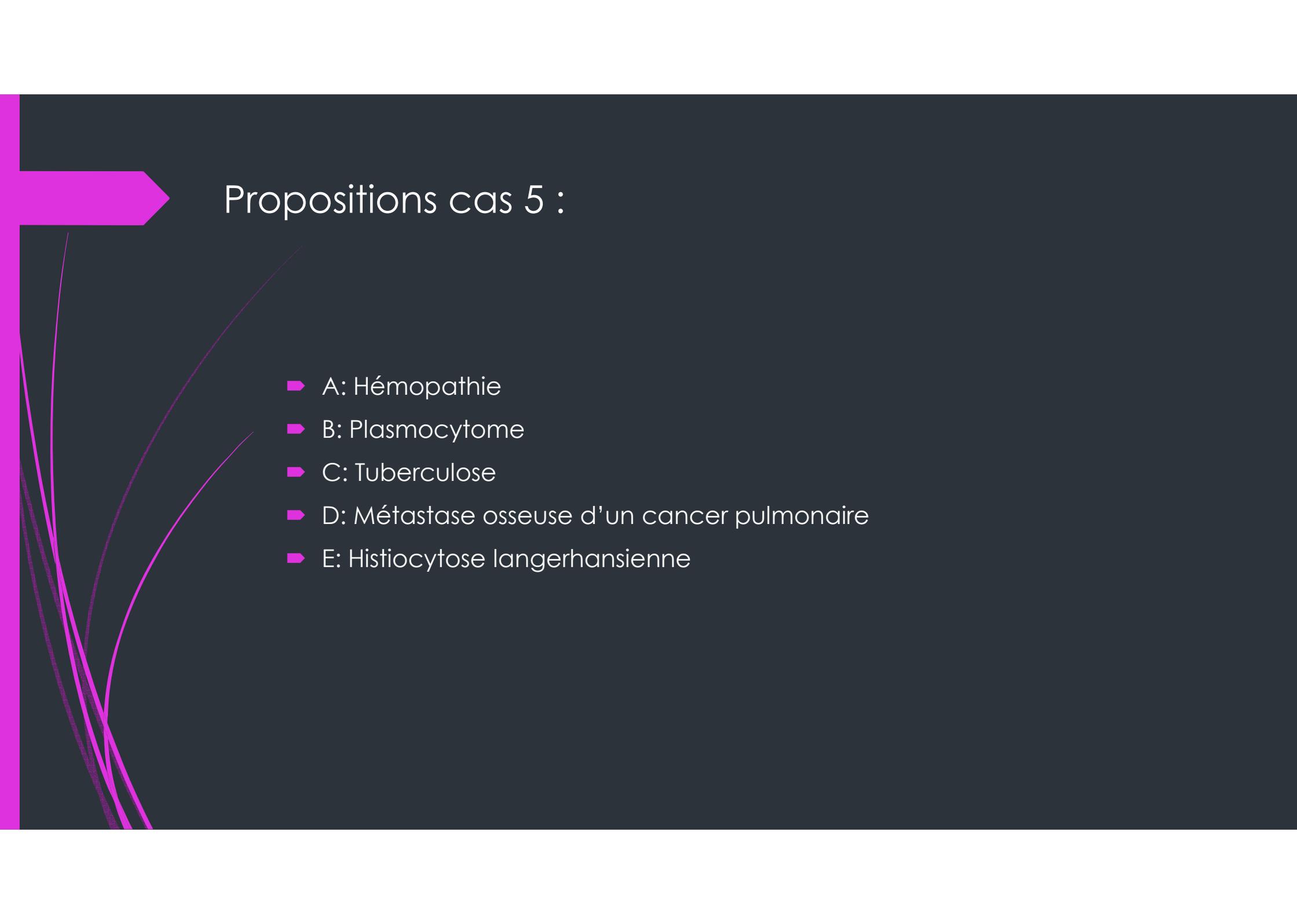

Propositions cas 5 :

- A: Hémopathie
- B: Plasmocytome
- C: Tuberculose
- D: Métastase osseuse d'un cancer pulmonaire
- E: Histiocytose langerhansienne