Cas 6

- ▶ Patiente de 48 ans, suivi pour une connectivite mixte + hémochromatose
- ▶ Douleur de hanche gauche, fluctuante avec des blocages, environ 2 fois par an,
- ▶ Blocage qui peuvent durée plusieurs semaines,







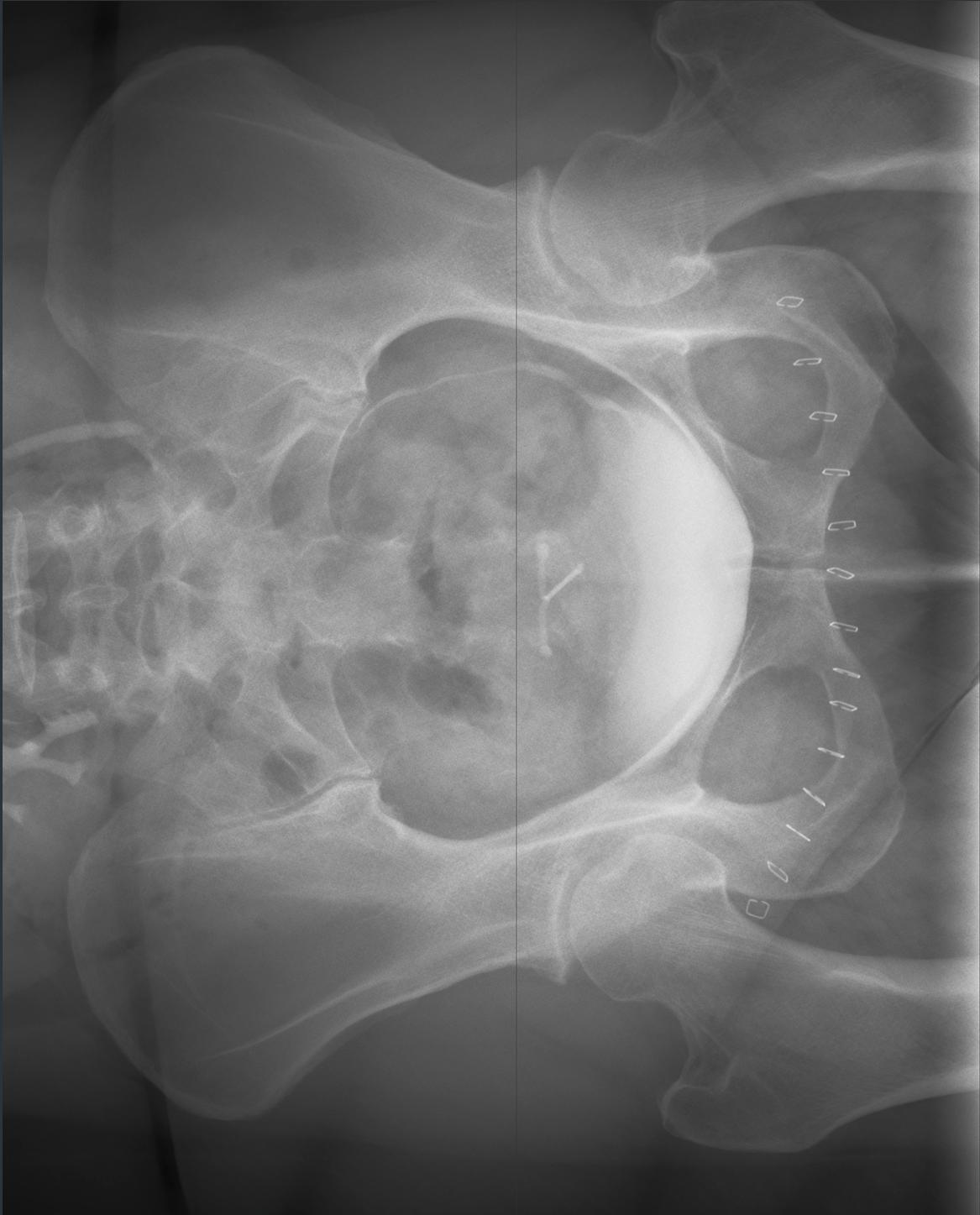

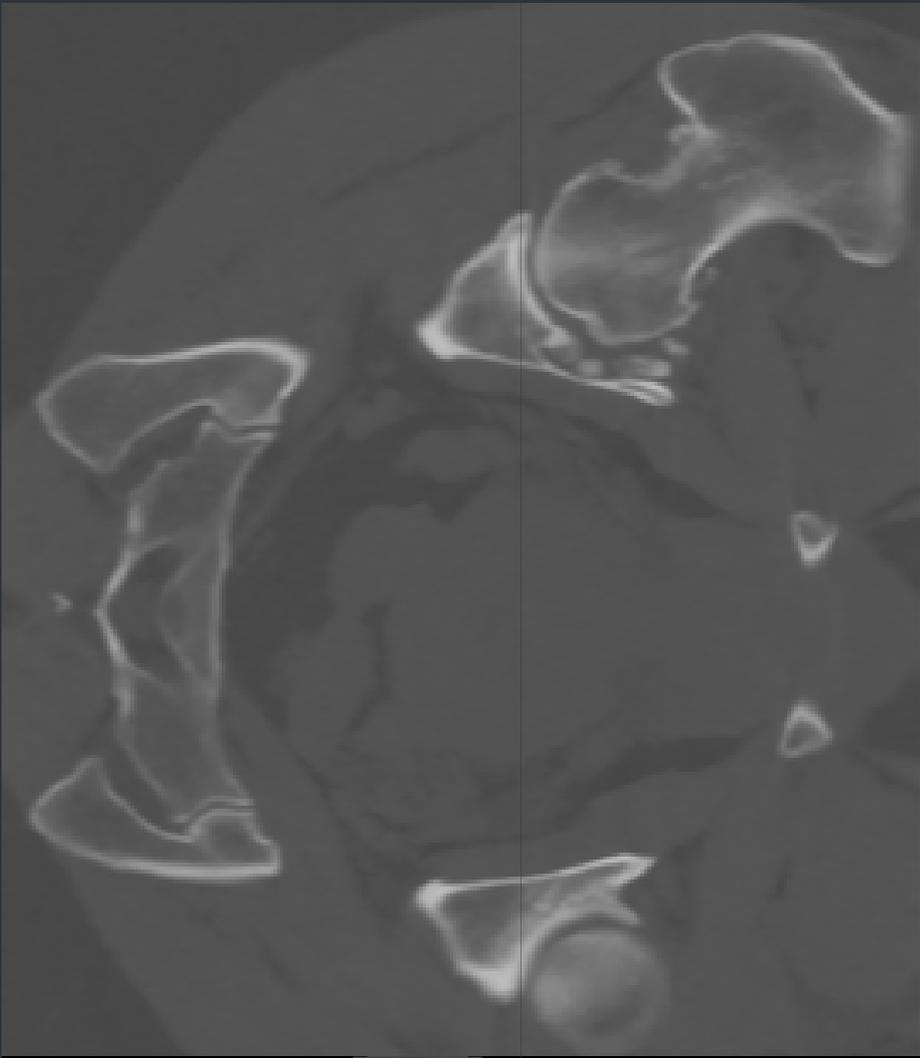

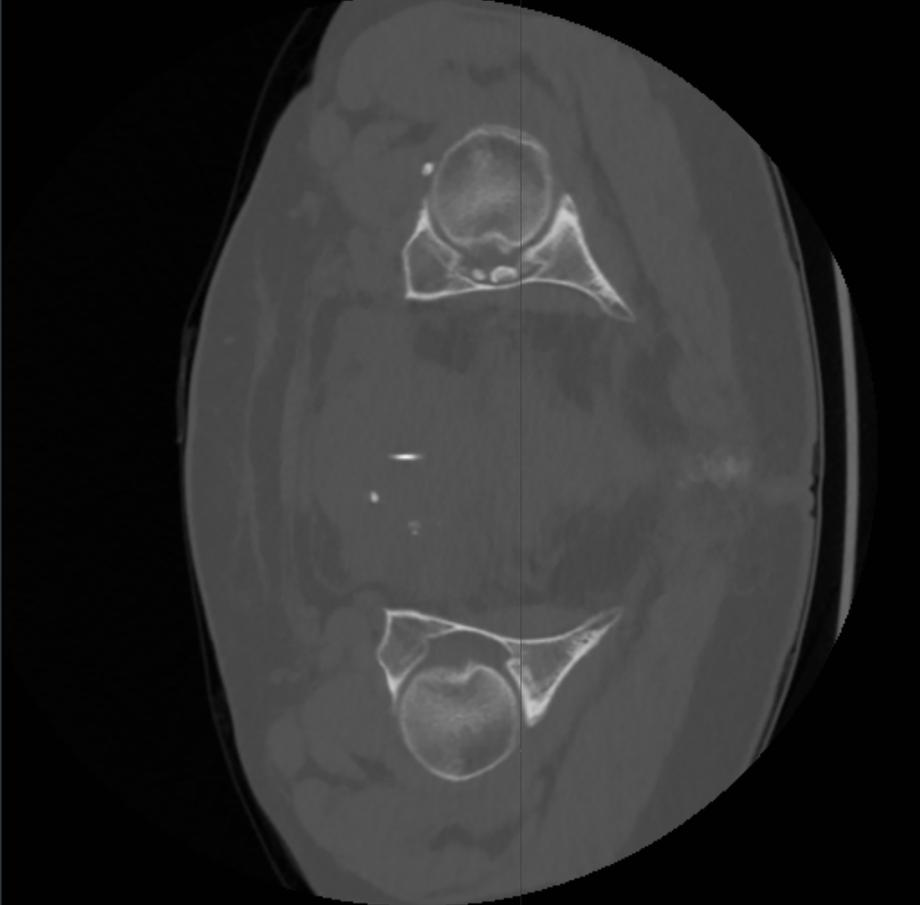

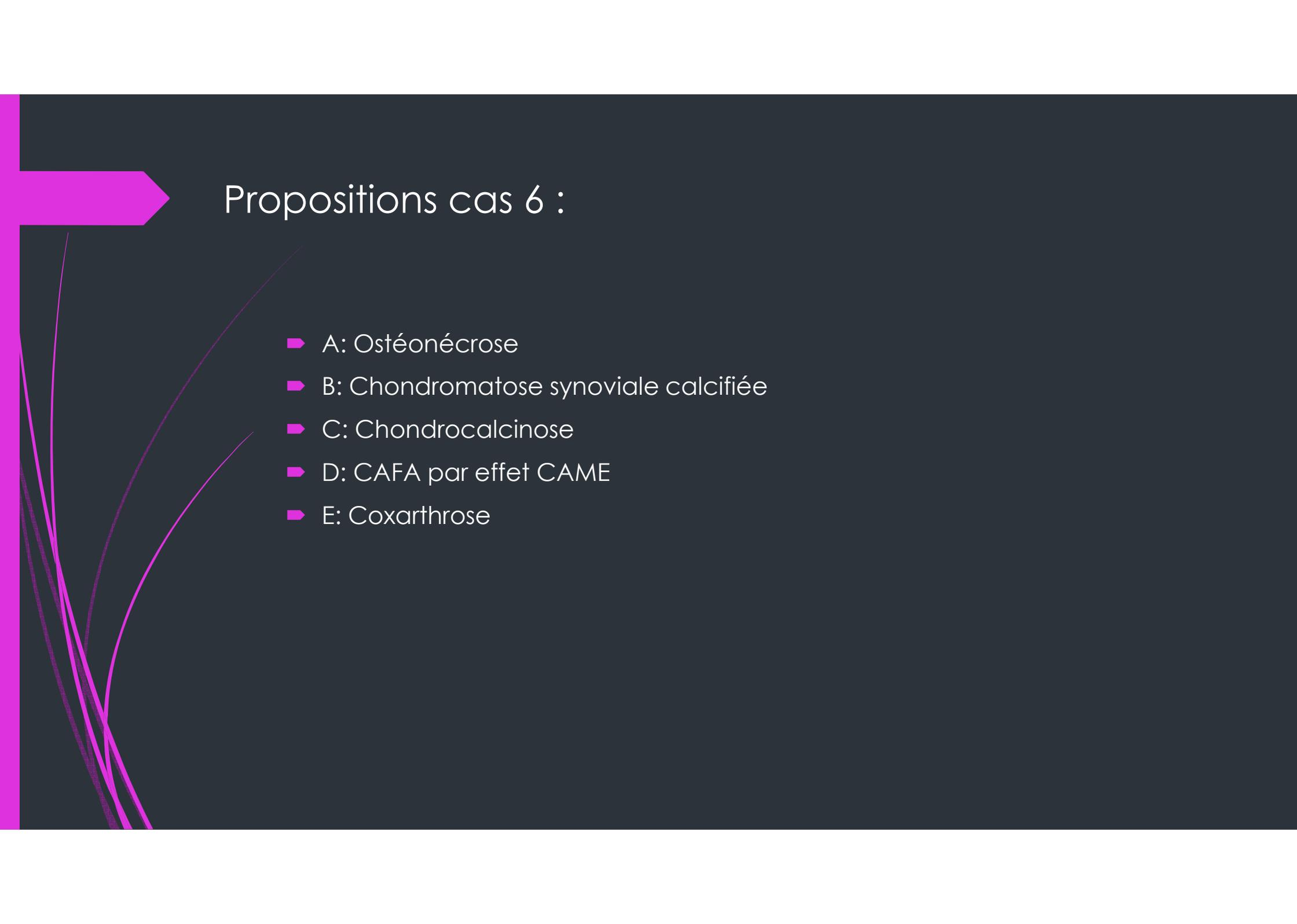

Propositions cas 6 :

- A: Ostéonécrose
- B: Chondromatose synoviale calcifiée
- C: Chondrocalcinose
- D: CAFA par effet CAME
- E: Coxarthrose