

Quizz Imagerie, SRO Pontivy « Challenge Louis Gouraud »



Benoit CHAILLOUS, Vincent LUCAS
(AMER 85)



- Médecin généraliste à Palluau de 57 à 62
- Rhumatologue libéral LRY 1964
- Rhumatologue hospitalier CHD de 78 à 93
- Auteur de trois ouvrages
 - STO en Vendée
 - La traque (juifs en Vendée)
 - La Vendée des avions perdus

Combien le cheval de Napoléon place Napoléon à La-Roche-
Sur-Yon a-t-il de jambes levées ?
Et pourquoi ?

Cas 1: femme 67 ans épaule douloureuse simple. Rx+écho: votre Dg sur la tuméfaction.



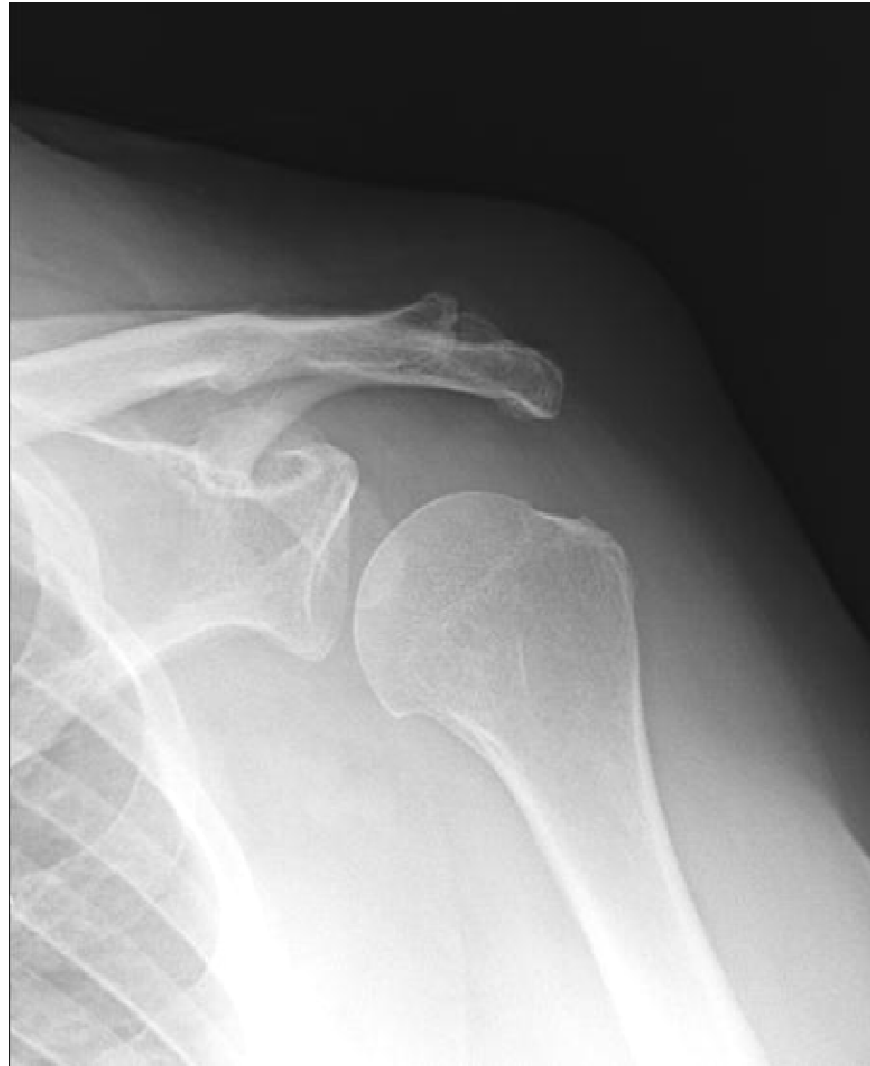

Cas 1: femme 67 ans épaule douloureuse simple. Rx+écho: votre Dg sur la tuméfaction.



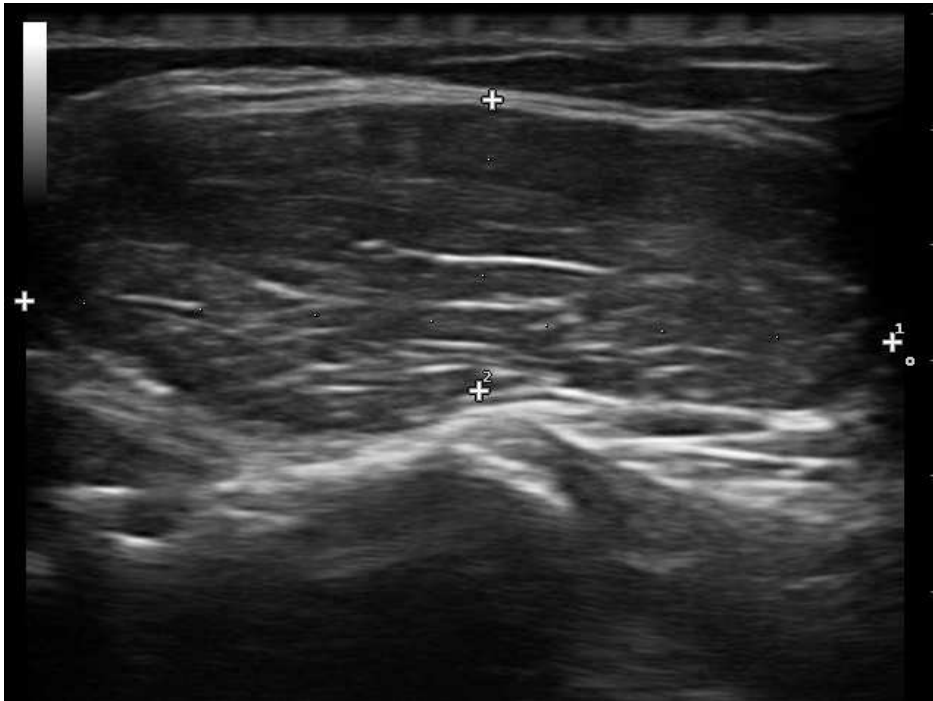

D1= 37mm
D2= 12mm



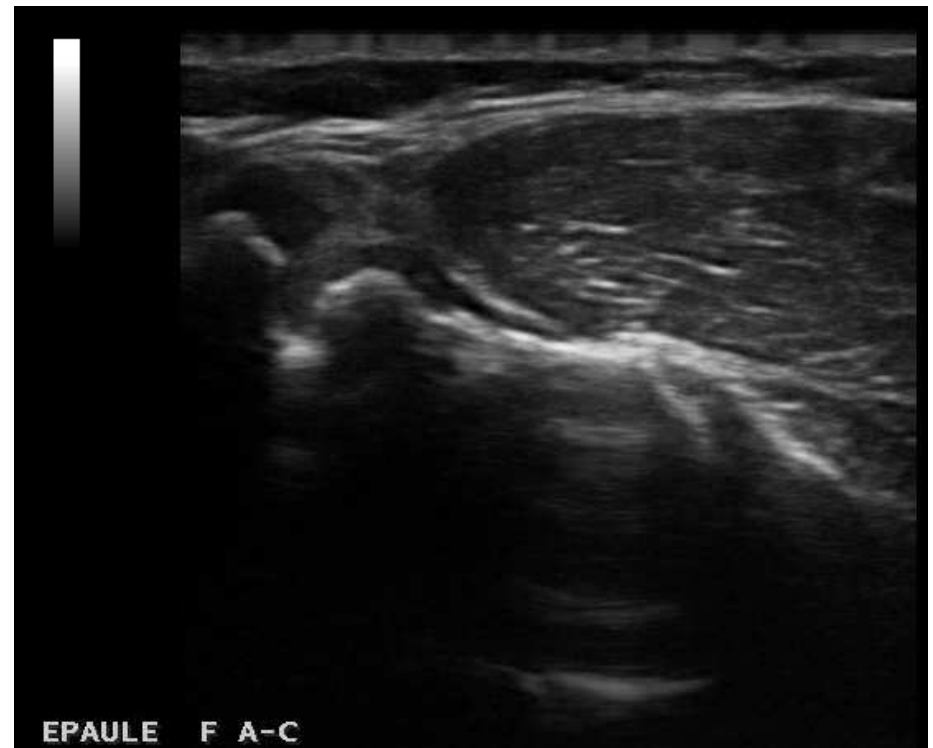

Cas 2: femme 68 ans,
gonalgie mécanique sans sévérité particulière
aspect des poignets intrigant



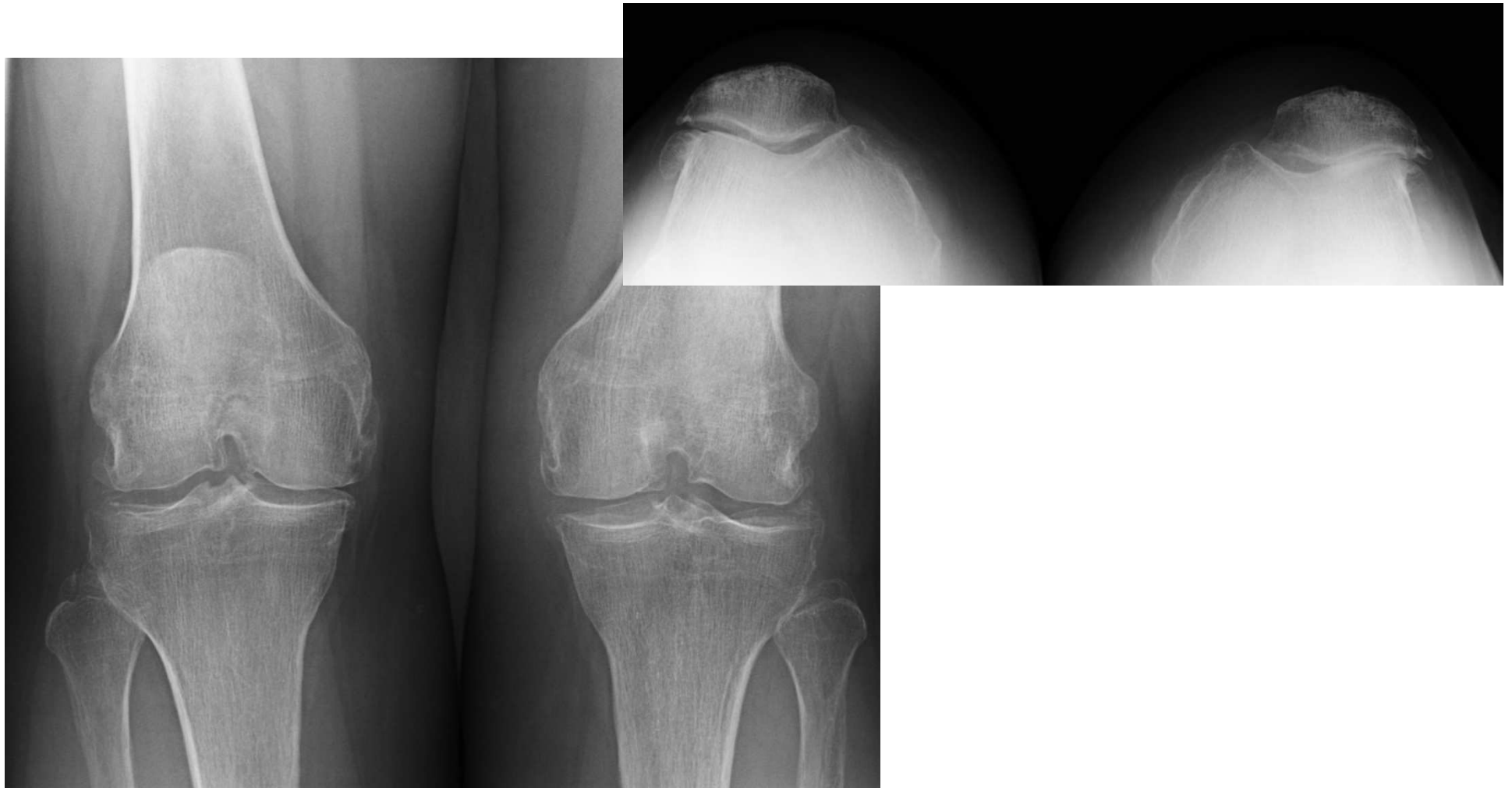

Cas 2: femme 68 ans,
gonalgie mécanique sans sévérité particulière
aspect des poignets intrigant

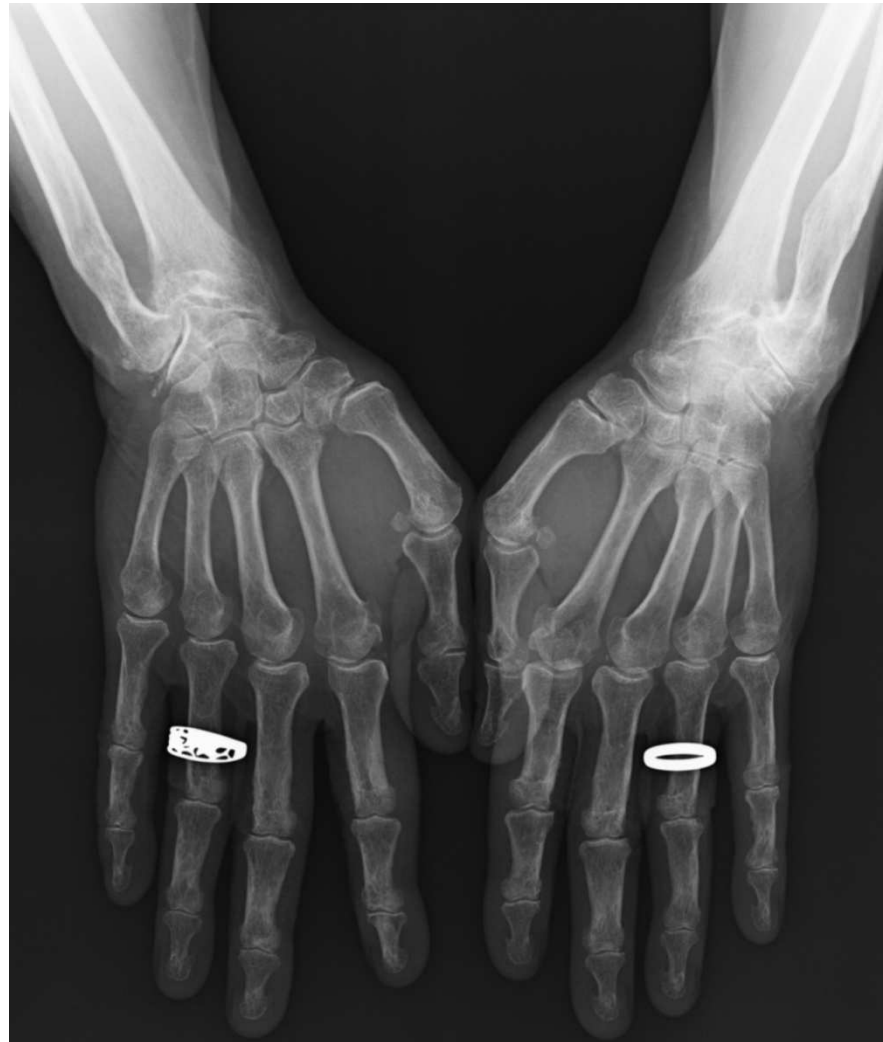

Cas 3: homme 62 ans, syndrome douloureux sous-acromial bilatéral. Quel Dg à Gauche?

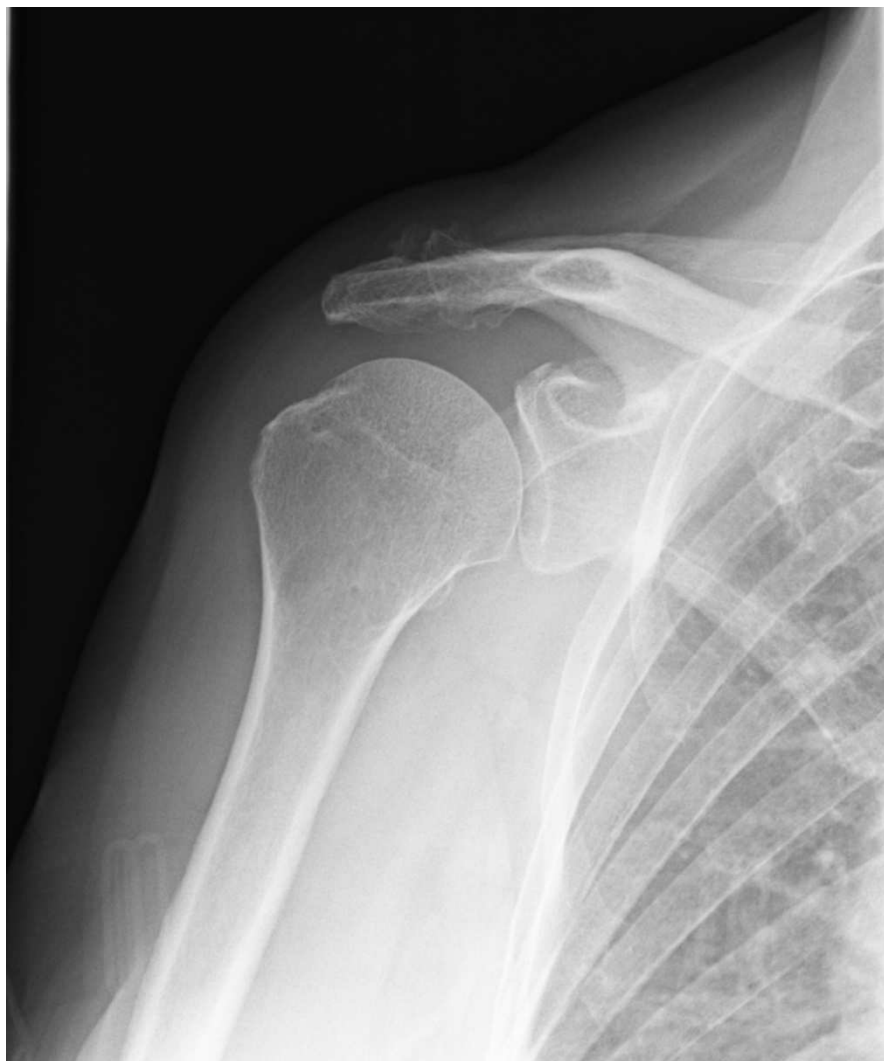

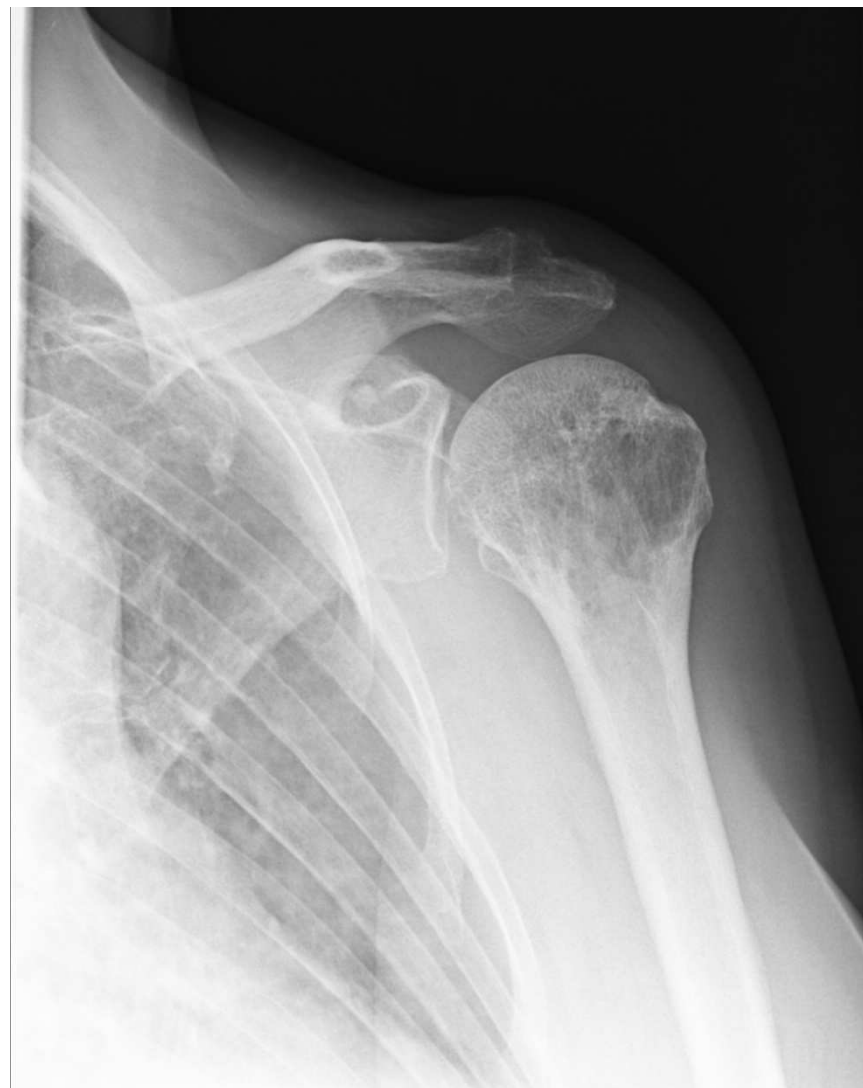

Cas 4 homme , 54 ans, lombalgie commune depuis 20 ans,

- Rx discopathies dégénératives banales
- découverte d'une « lésion de L2 » « fortuite »
- scintigraphie, L2 très modérément fixante
- prostate « innocentée » par l'urologue

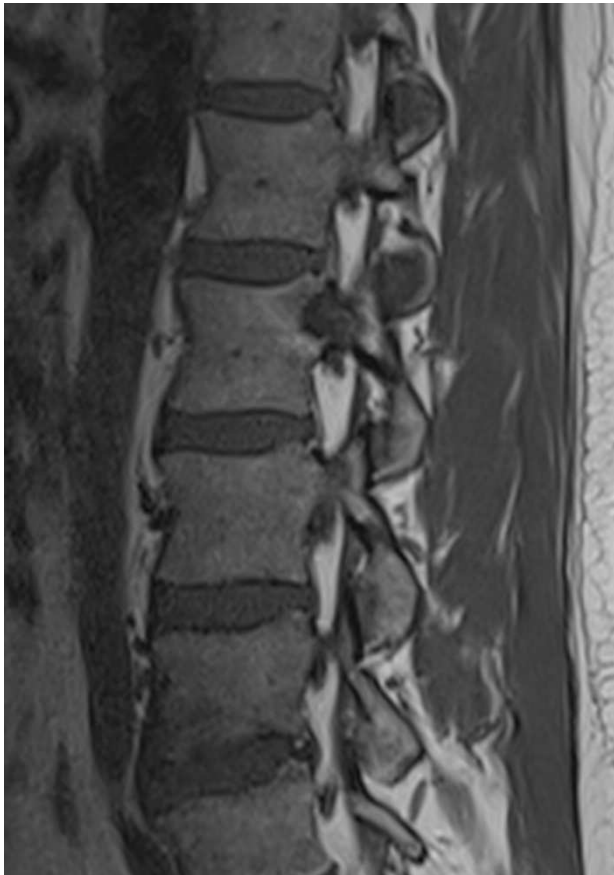

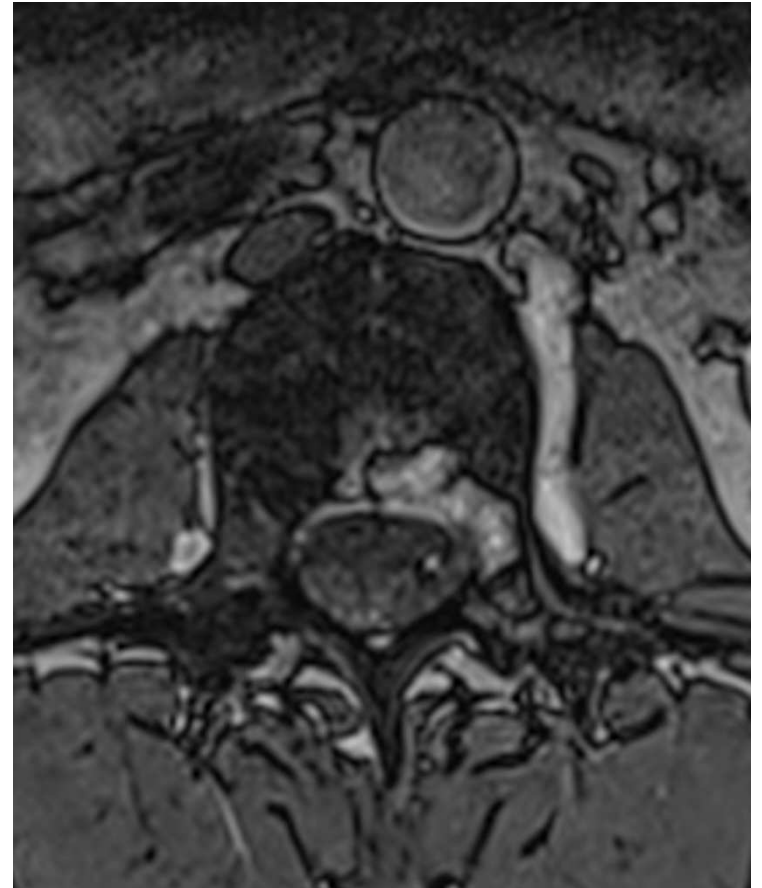

Cas 4 homme , 54 ans, lombalgie commune depuis 20 ans,

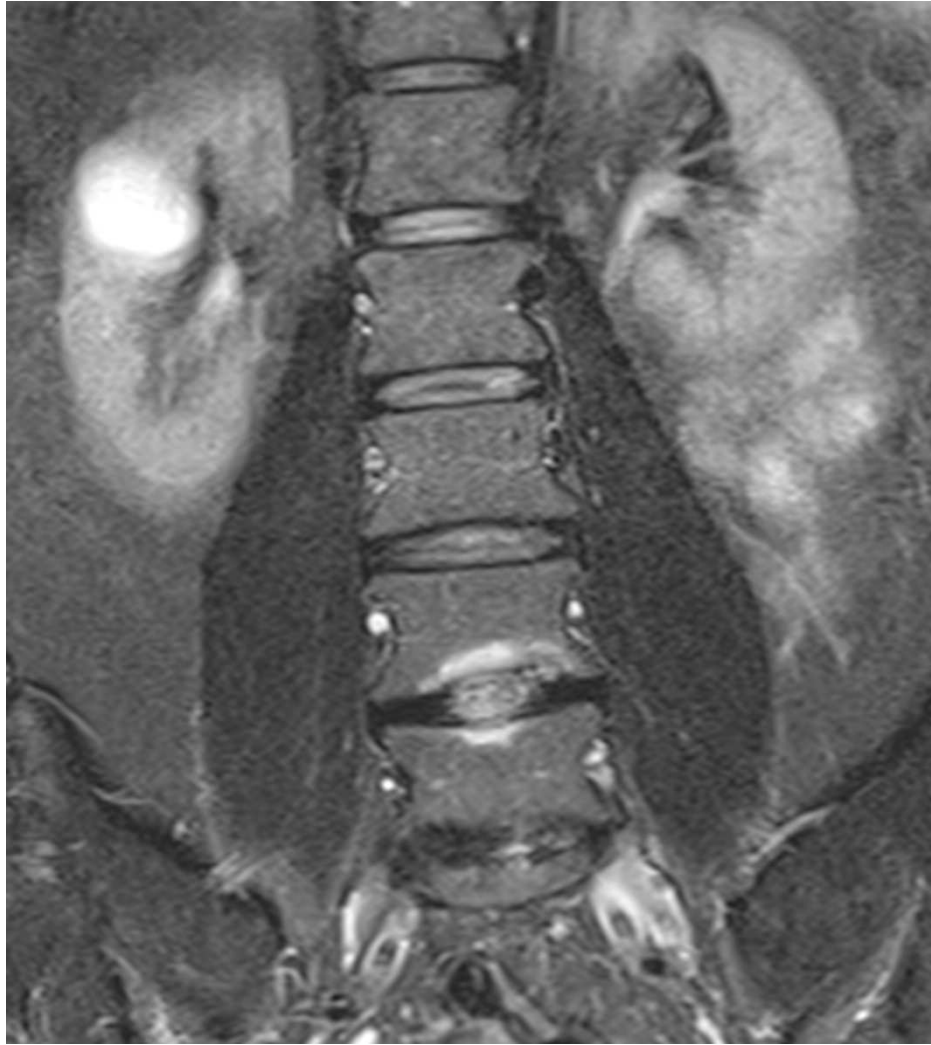

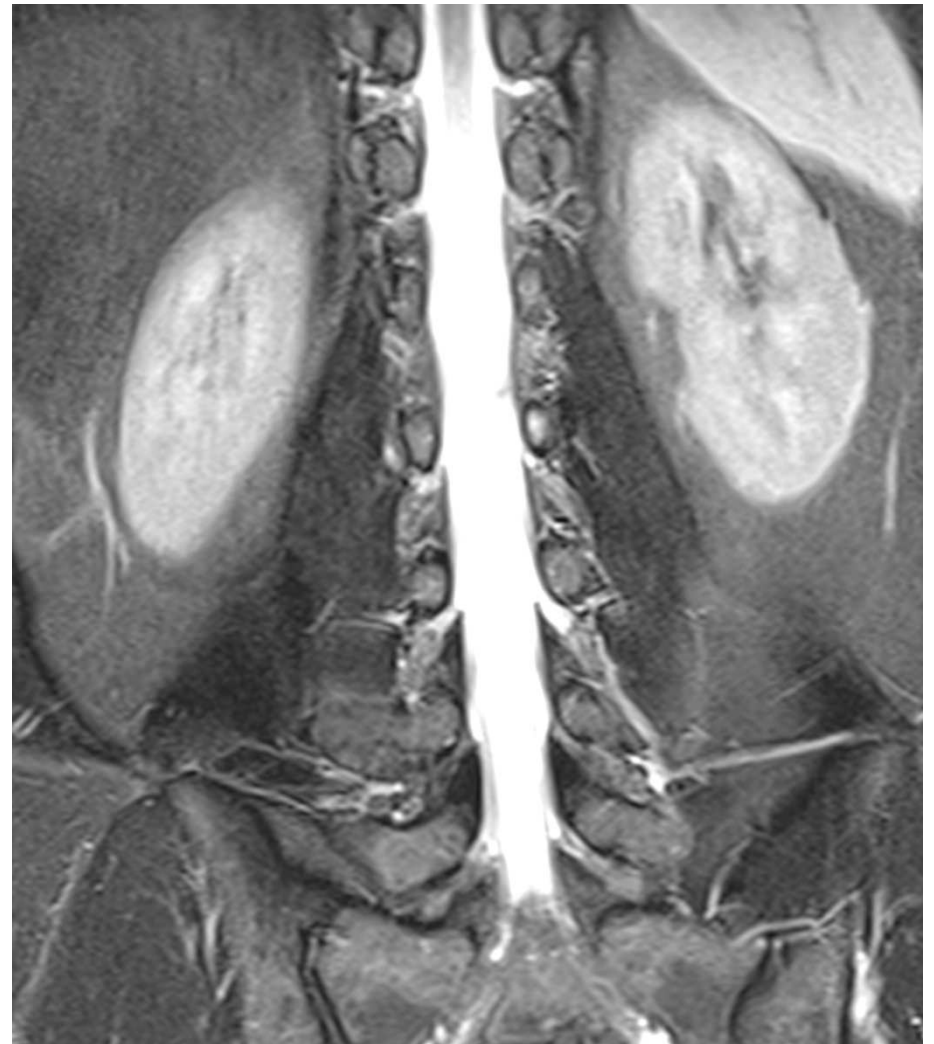

Coro STIR

Cas 4 homme , 54 ans, lombalgie commune depuis 20 ans,



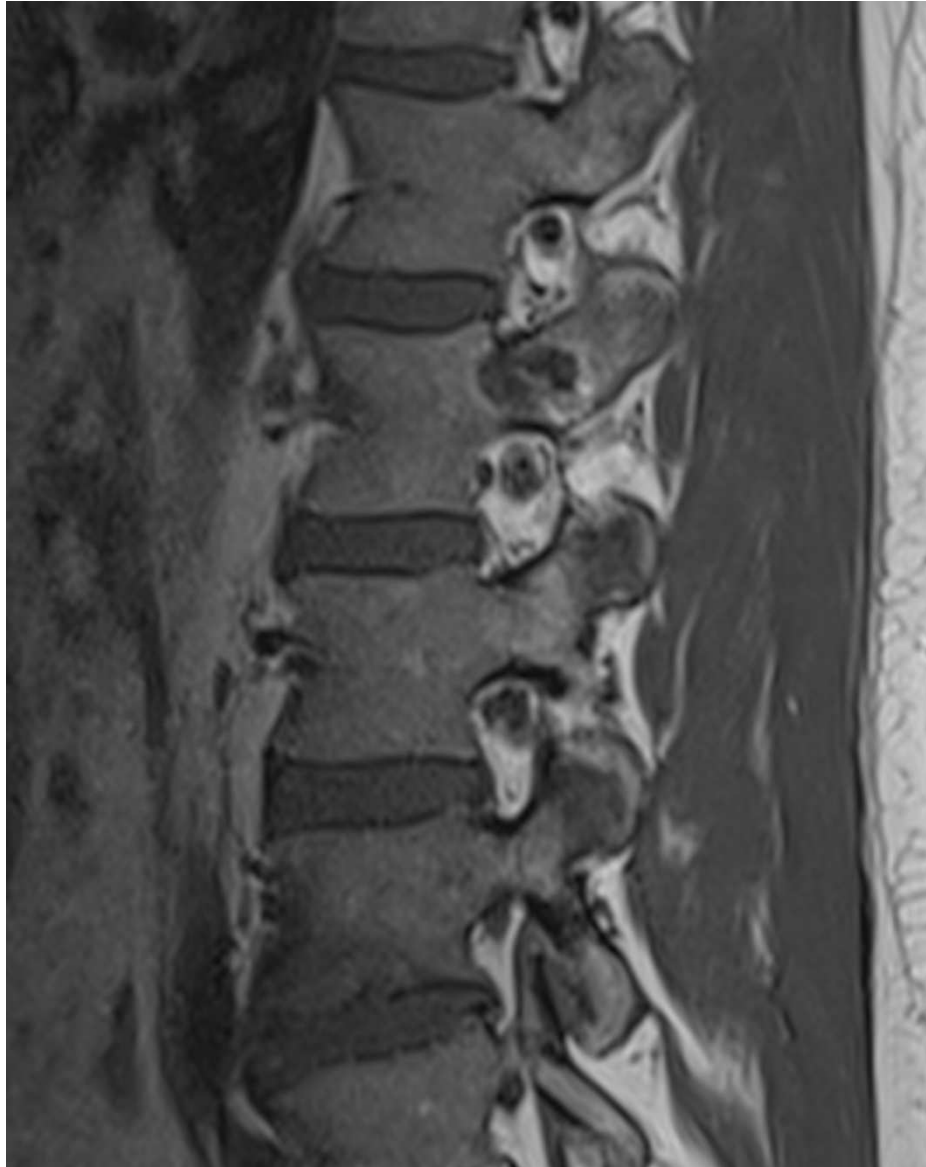

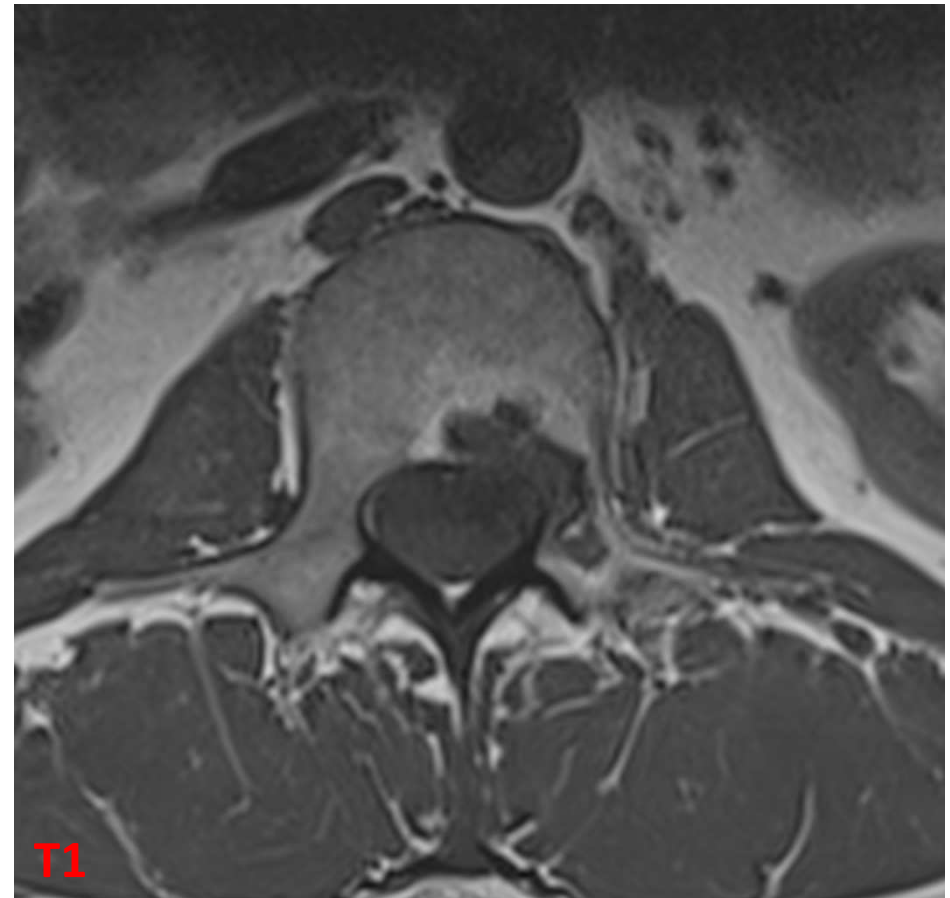

Cas 4 homme , 54 ans, lombalgie commune depuis 20 ans,



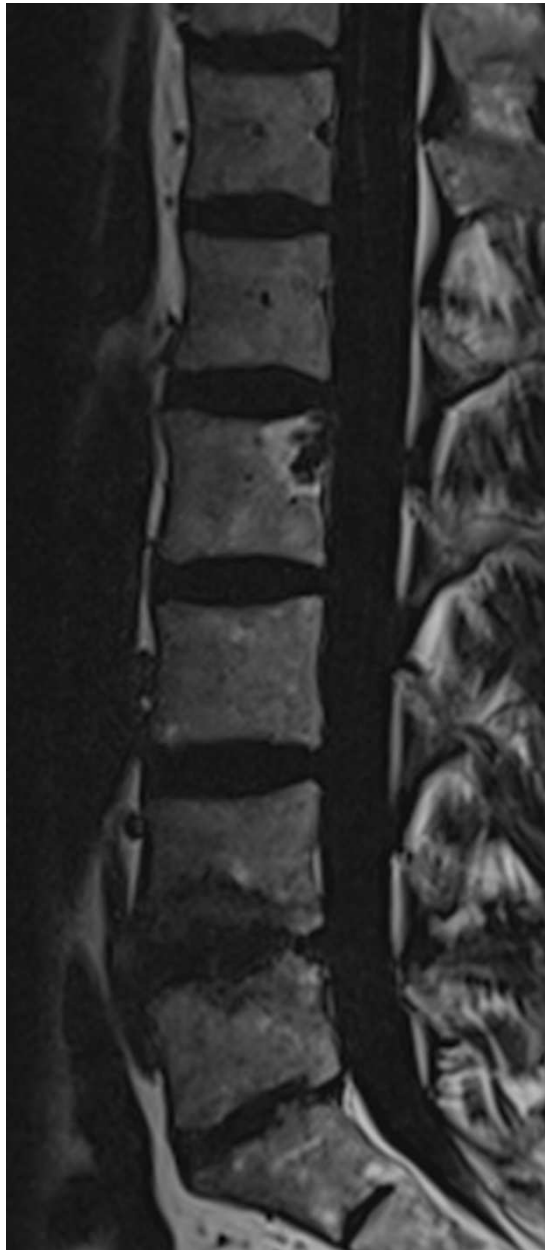

T1 Dixon gado



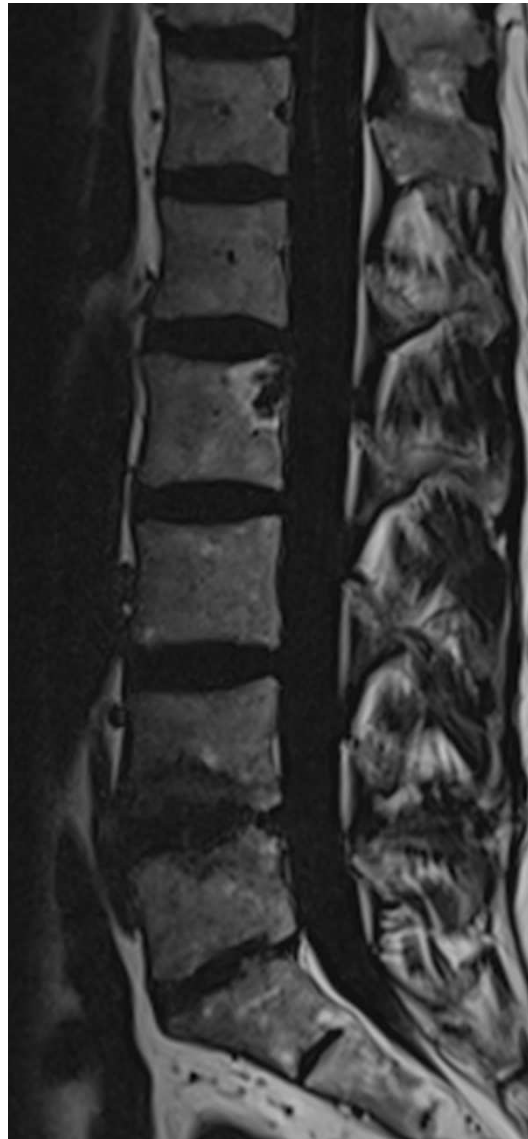

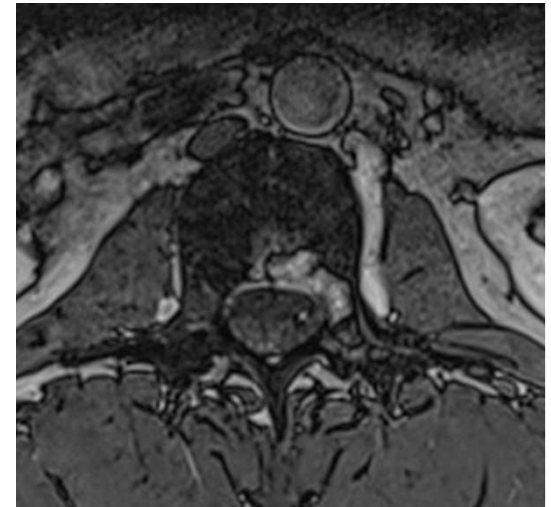

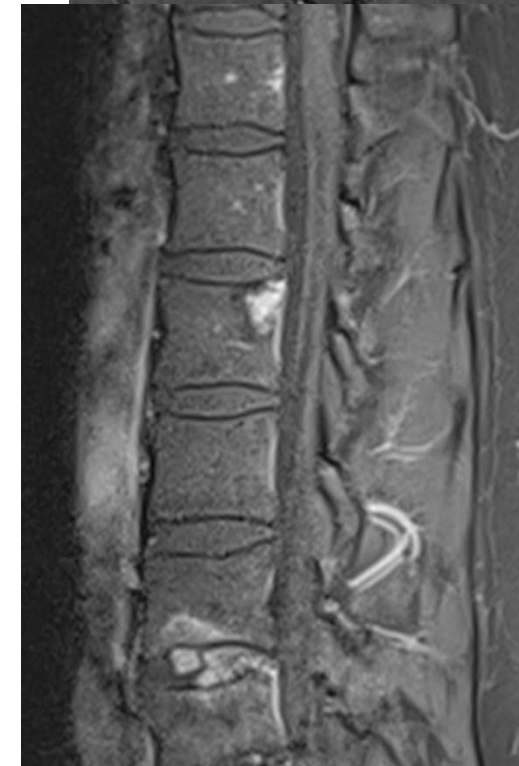

Cas 4 homme , 54 ans, lombalgie commune depuis 20 ans,



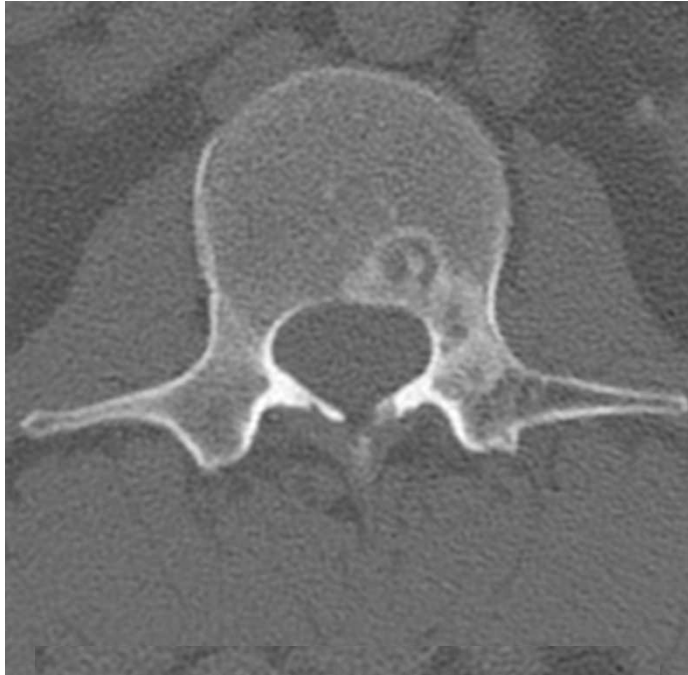

scanner



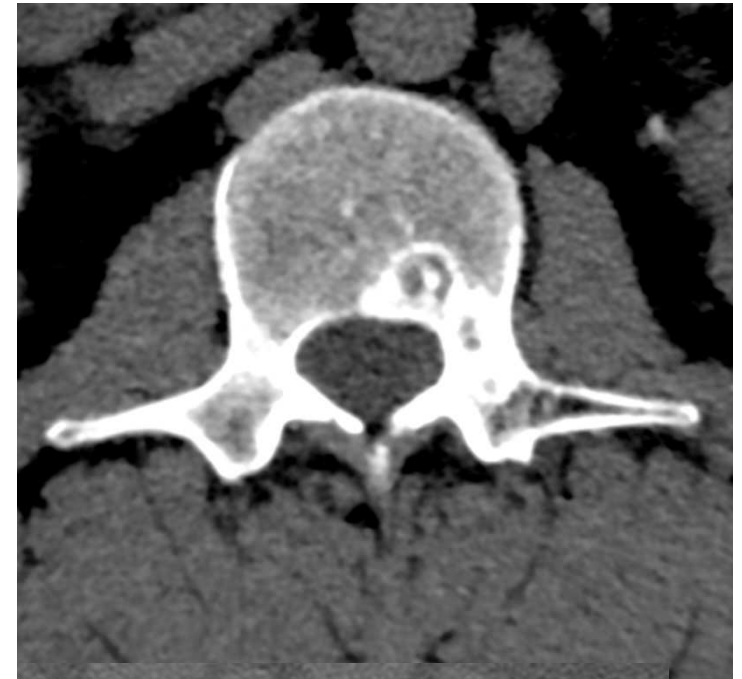

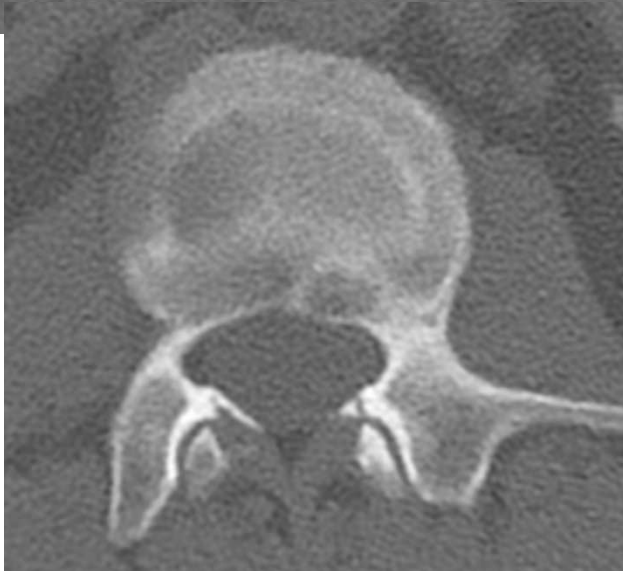

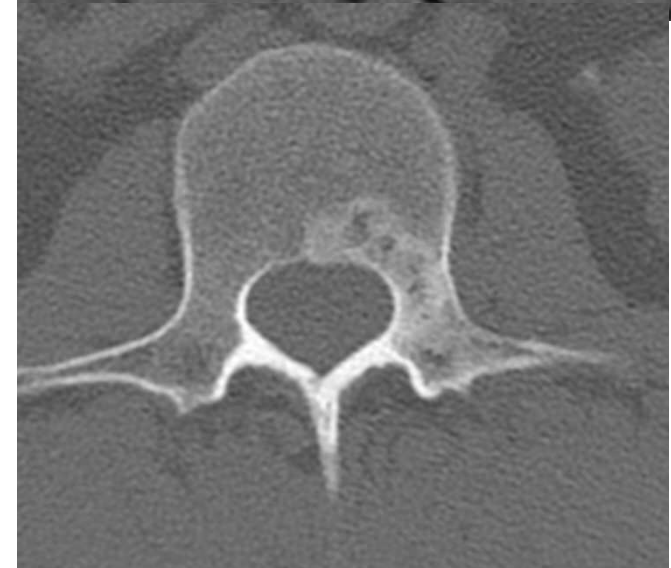

Citez les 4 maréchaux de
France.....Vendéens.



Cas 5: femme 85 ans,
gonalgie D assez brusque en se levant d'un siège.
Radios: minime pincement FTI D, cf IRM:



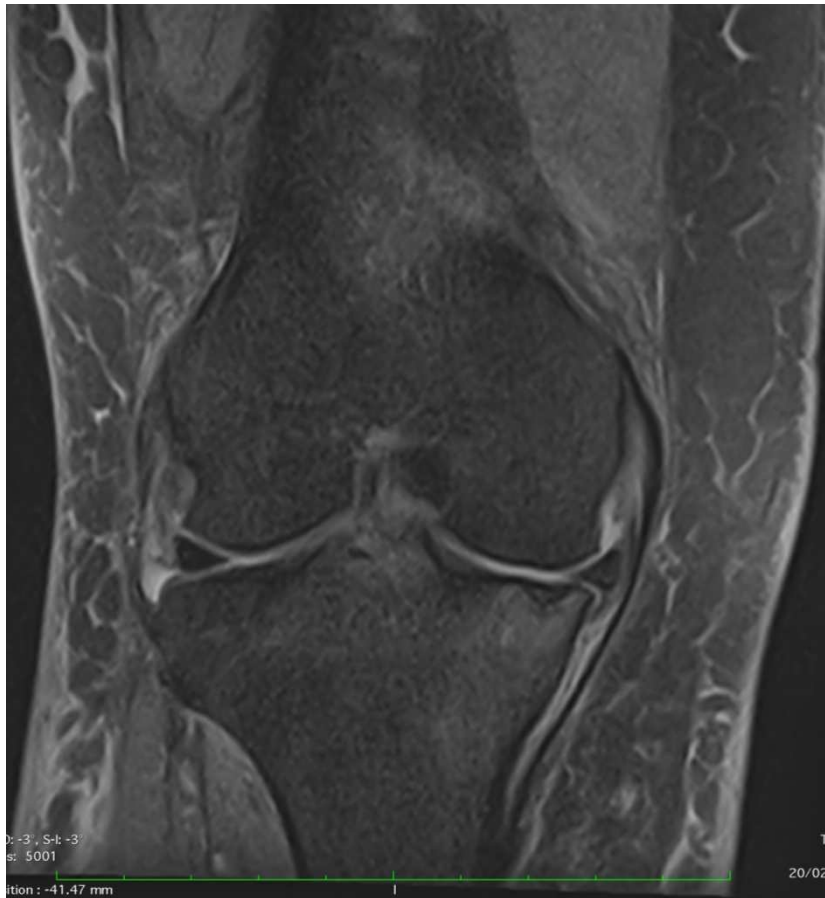

DP fatSat



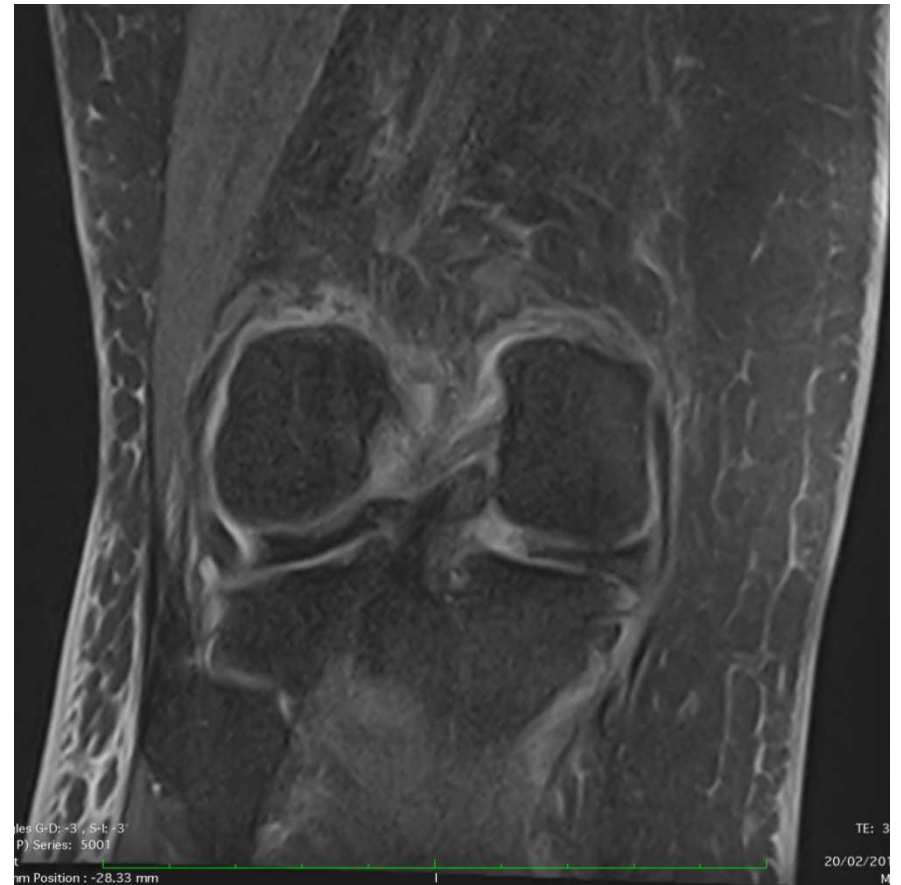

Cas 5: femme 85 ans,
gonalgie D assez brusque en se levant d'un siège.
Radios: minime pincement FTI D, cf IRM:



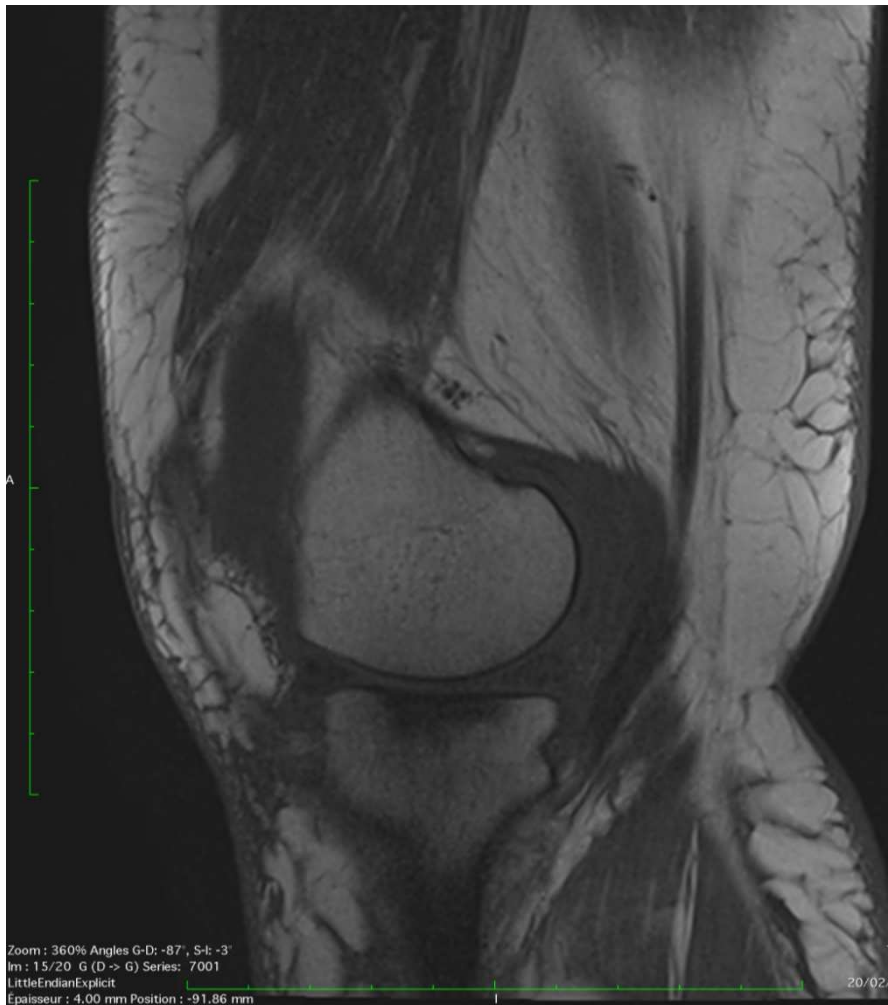

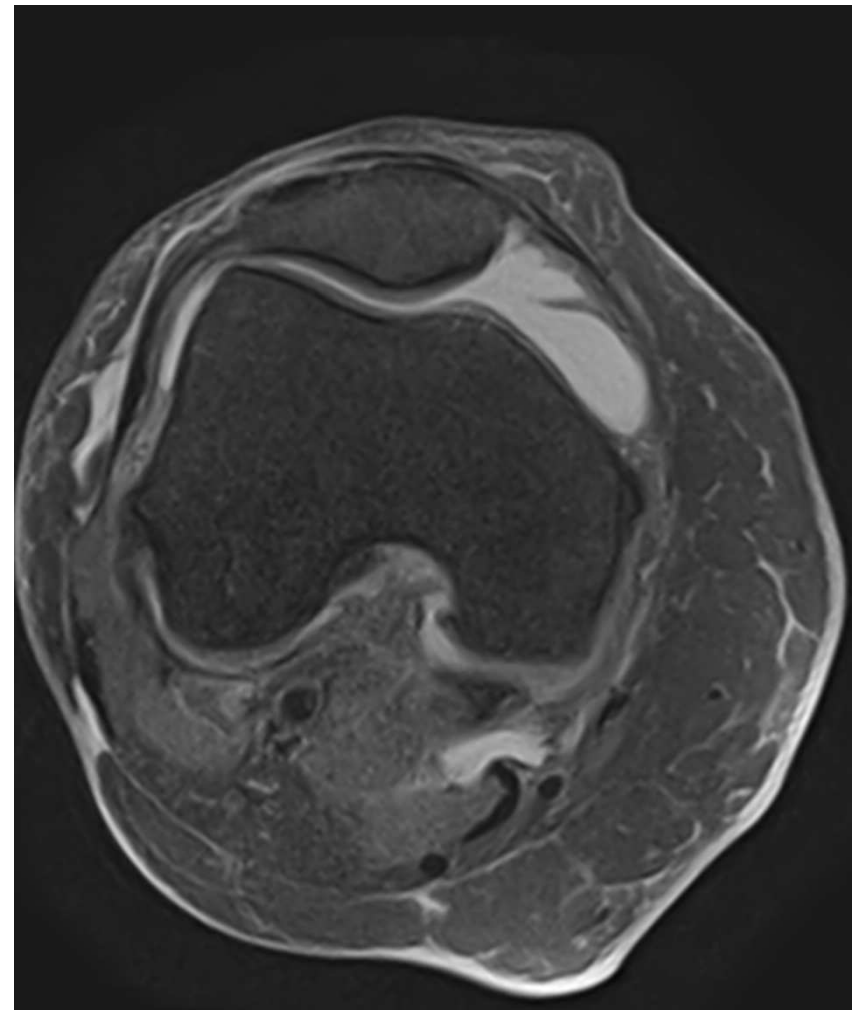

Cas 6: Homme de 66 ans , hanche D modérément douloureuse , mode mécanique



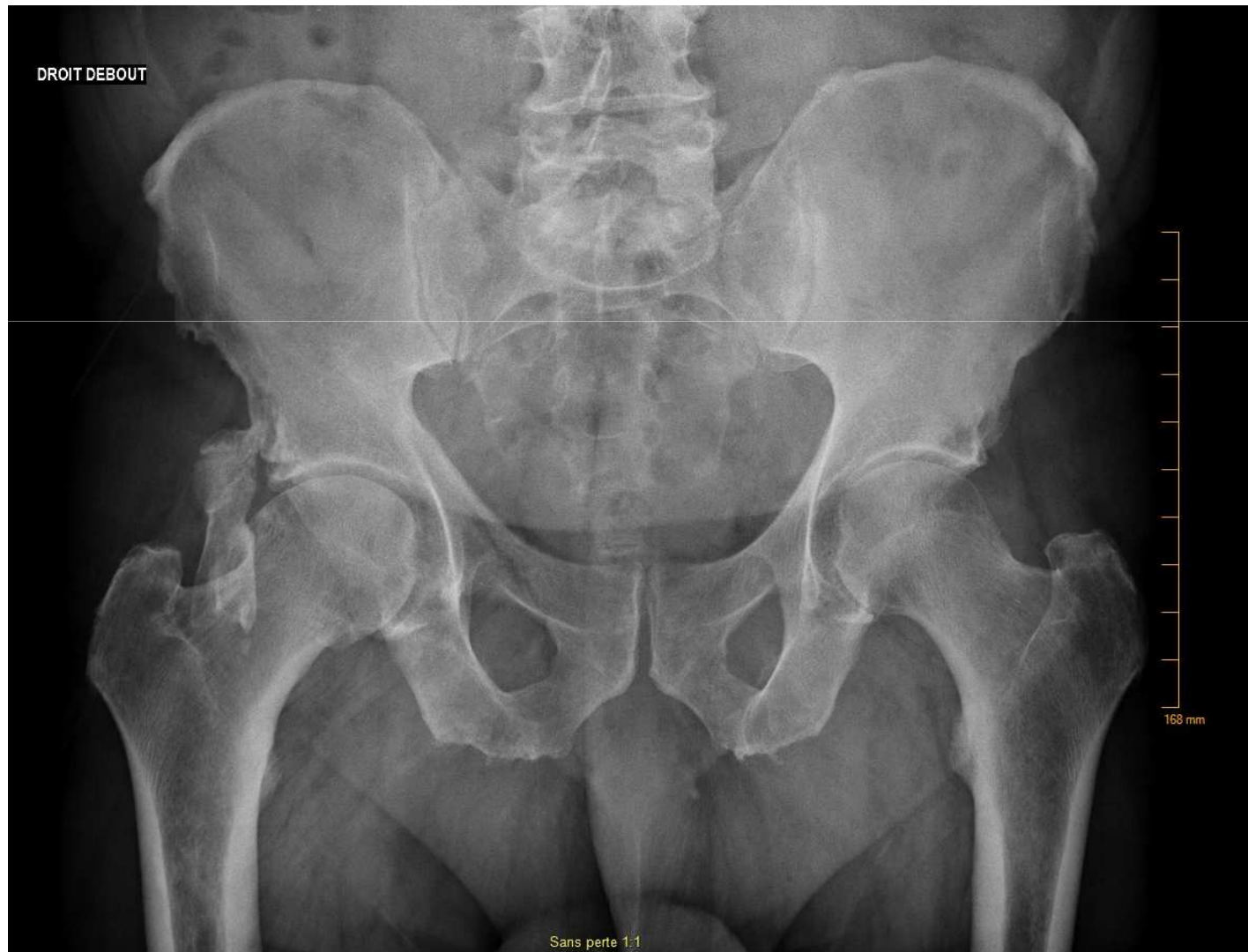

Cas 6: Homme de 66 ans , hanche D modérément douloureuse , mode mécanique



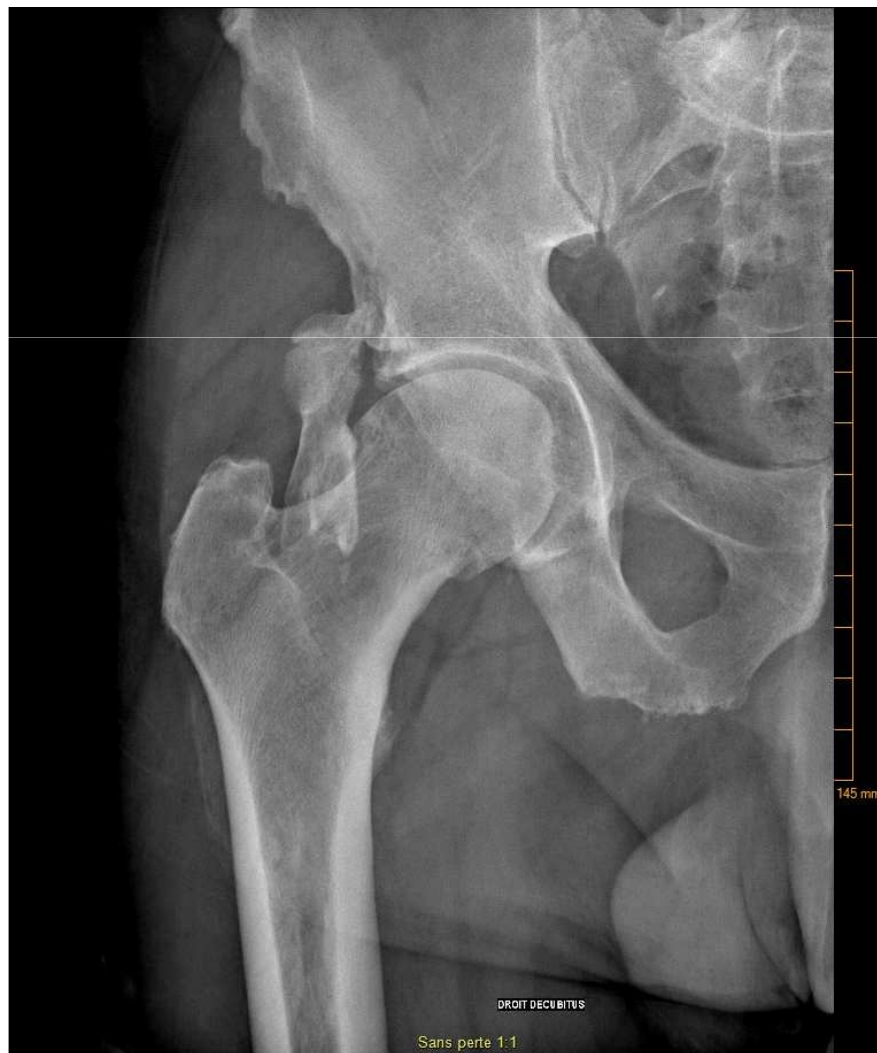

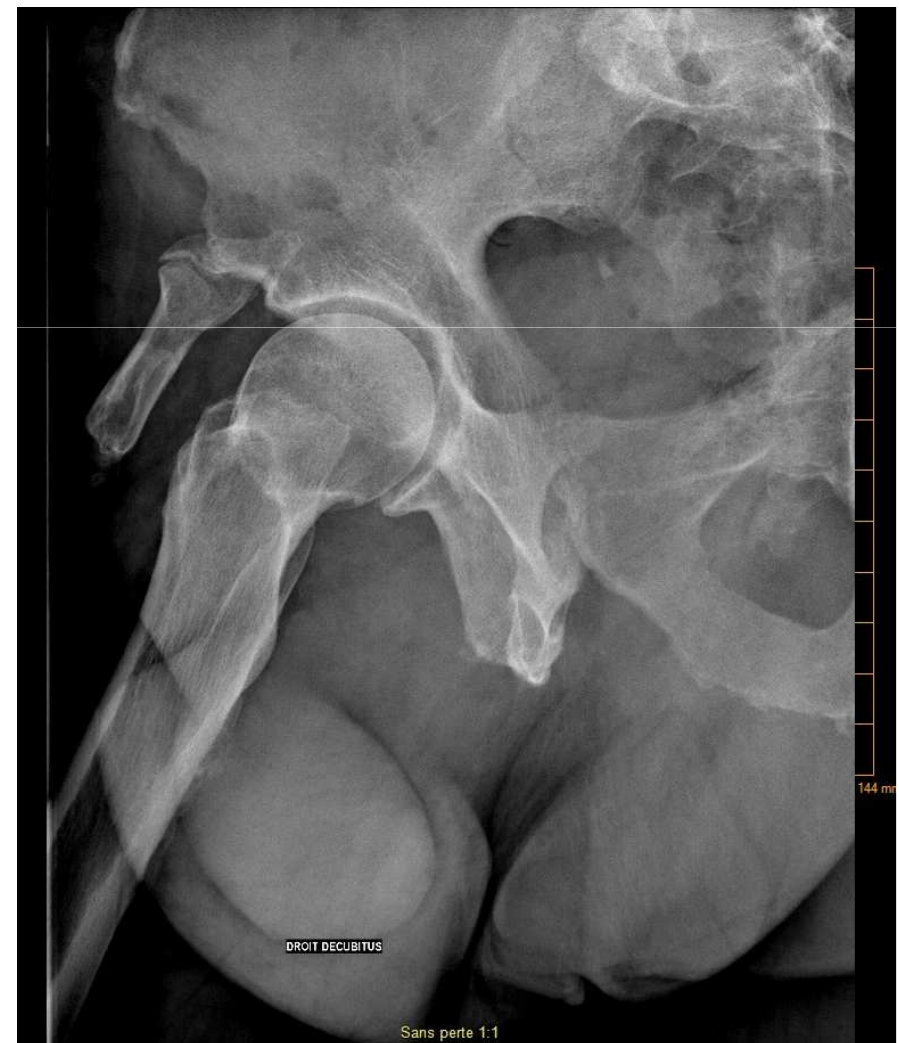

Cas 7: homme 73 ans, sciaticque d'effort arrive en Vendée,
vous présente son IRM lombaire, Question: existe-t-il une
lyse isthmique? ☐ OUI , ☐ NON (une seule réponse !)



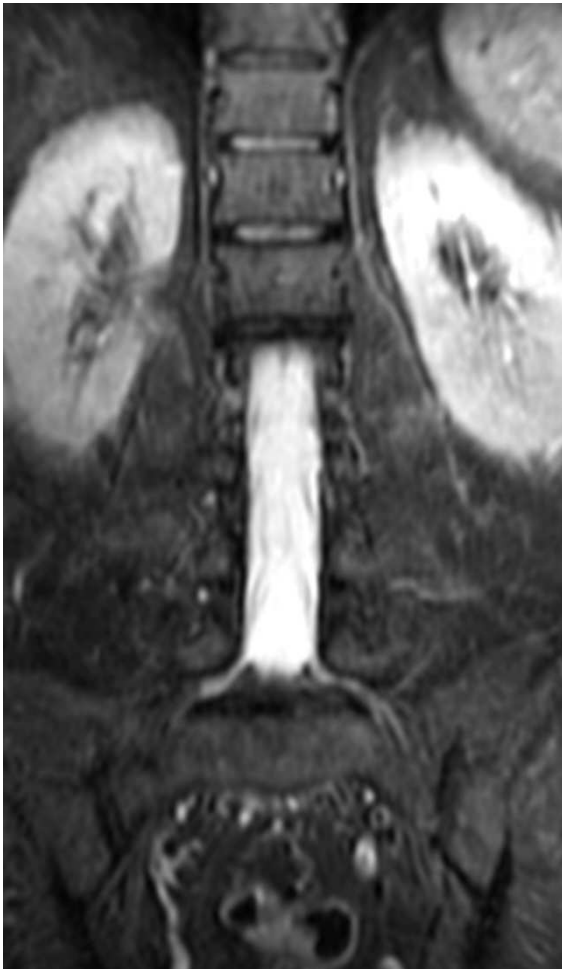

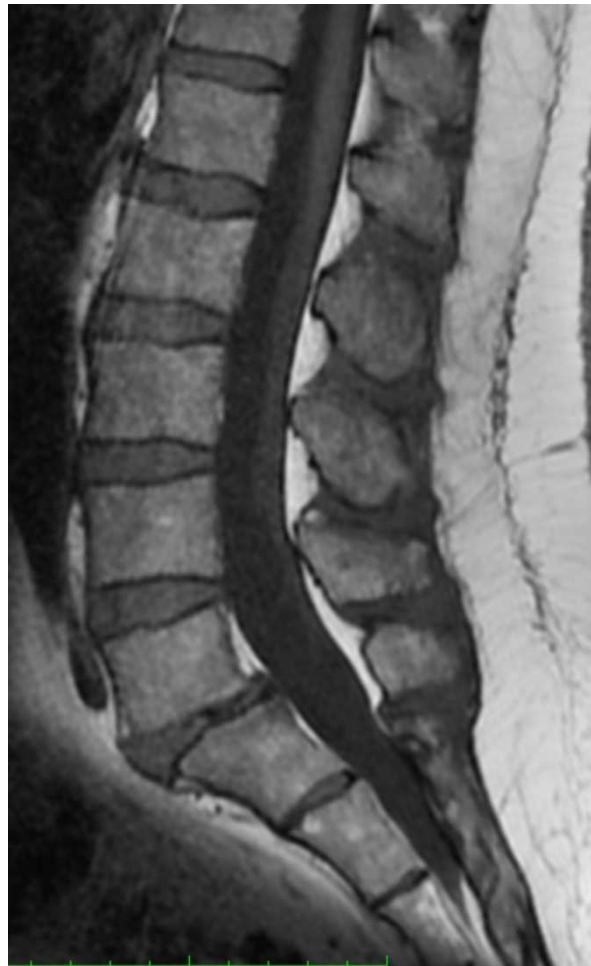

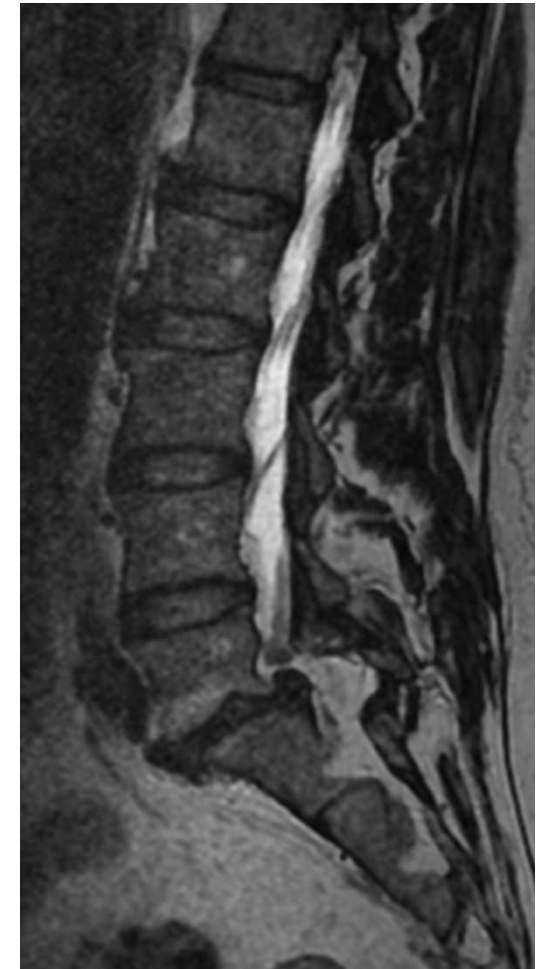

CAS N° 8 : Homme de 44 ans

OPR en 2016 d'une ténosynovite du fléchisseur du III il y a deux ans

Raideur du poignet, douleurs face palmaire



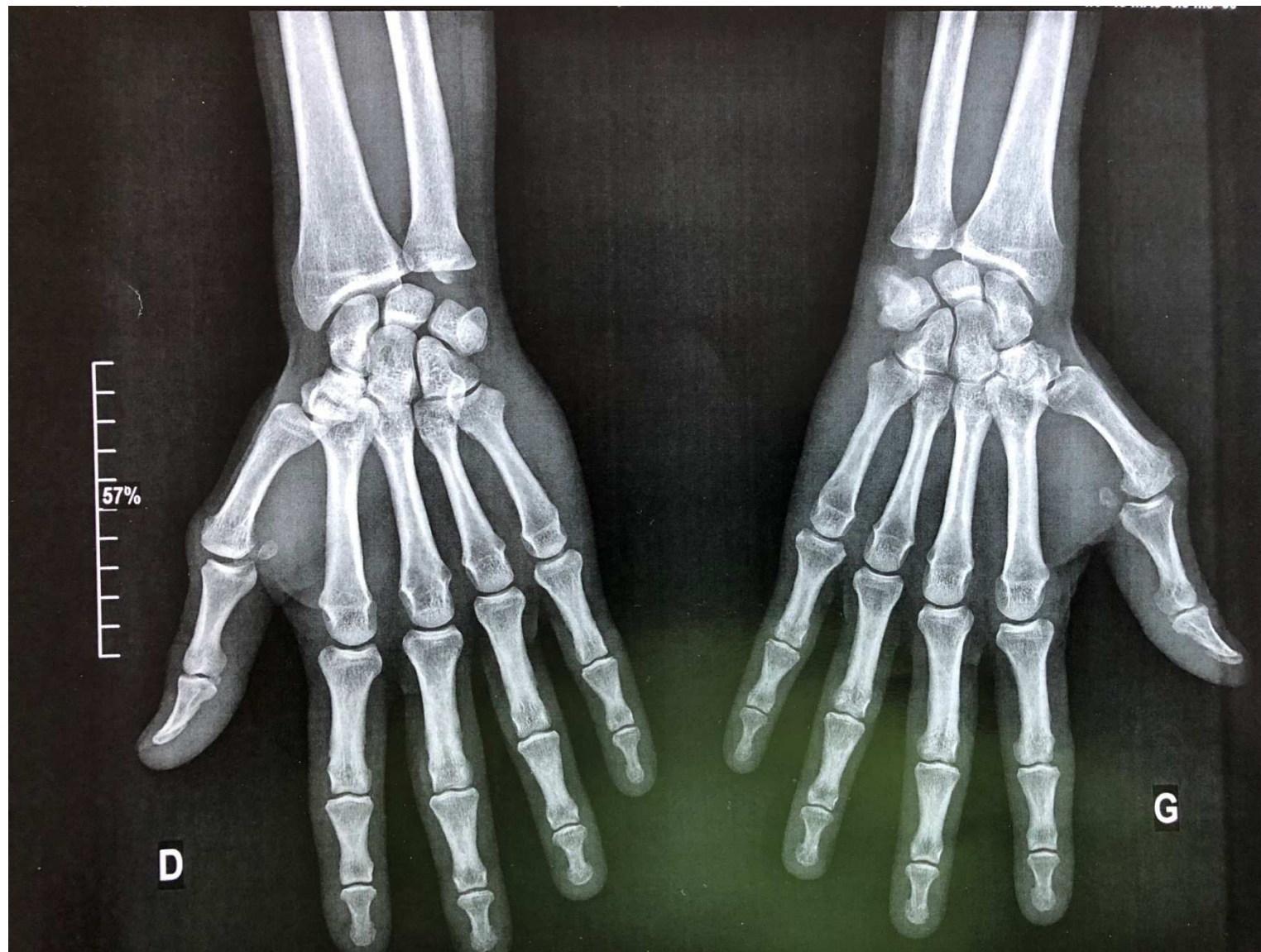

CAS N° 8 : Homme de 44 ans

OPR en 2016 d'une ténosynovite du fléchisseur du III

Raideur du poignet, douleurs face palmaire



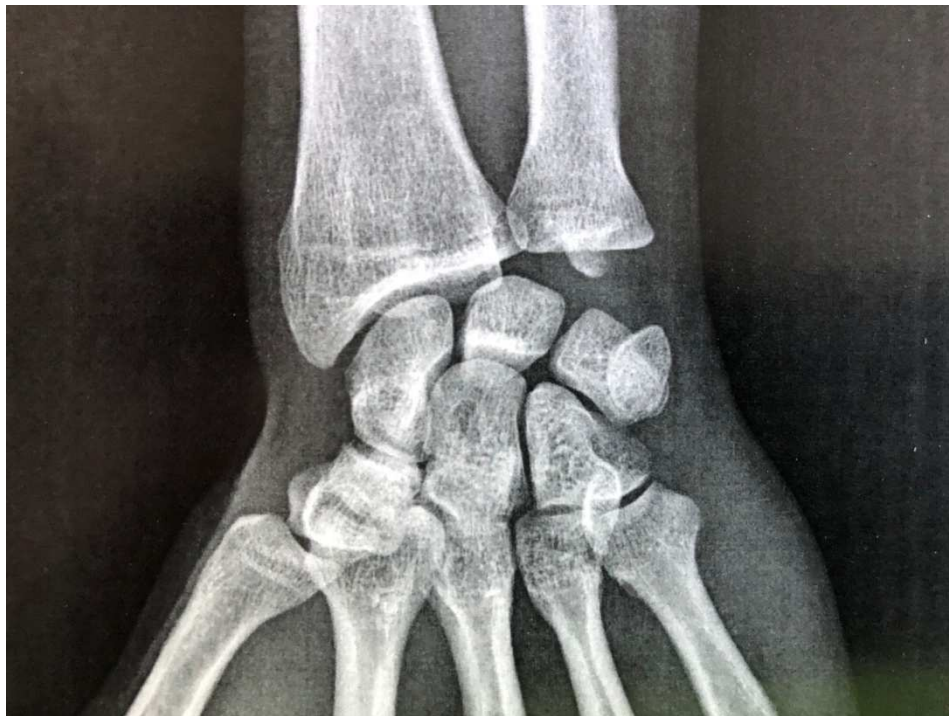

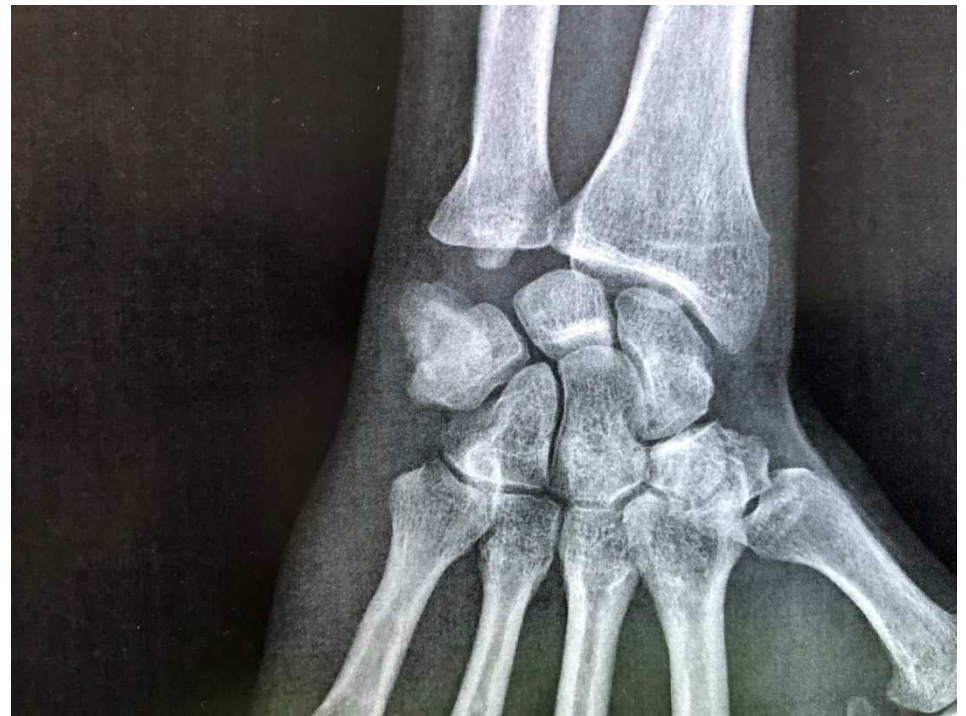

Où est enterré Bertrand Du Guesclin ?



A vous de jouer!

