

**QUIZZ Radio**  
**SRO Rennes**  
**10/2023**

# Cas 1



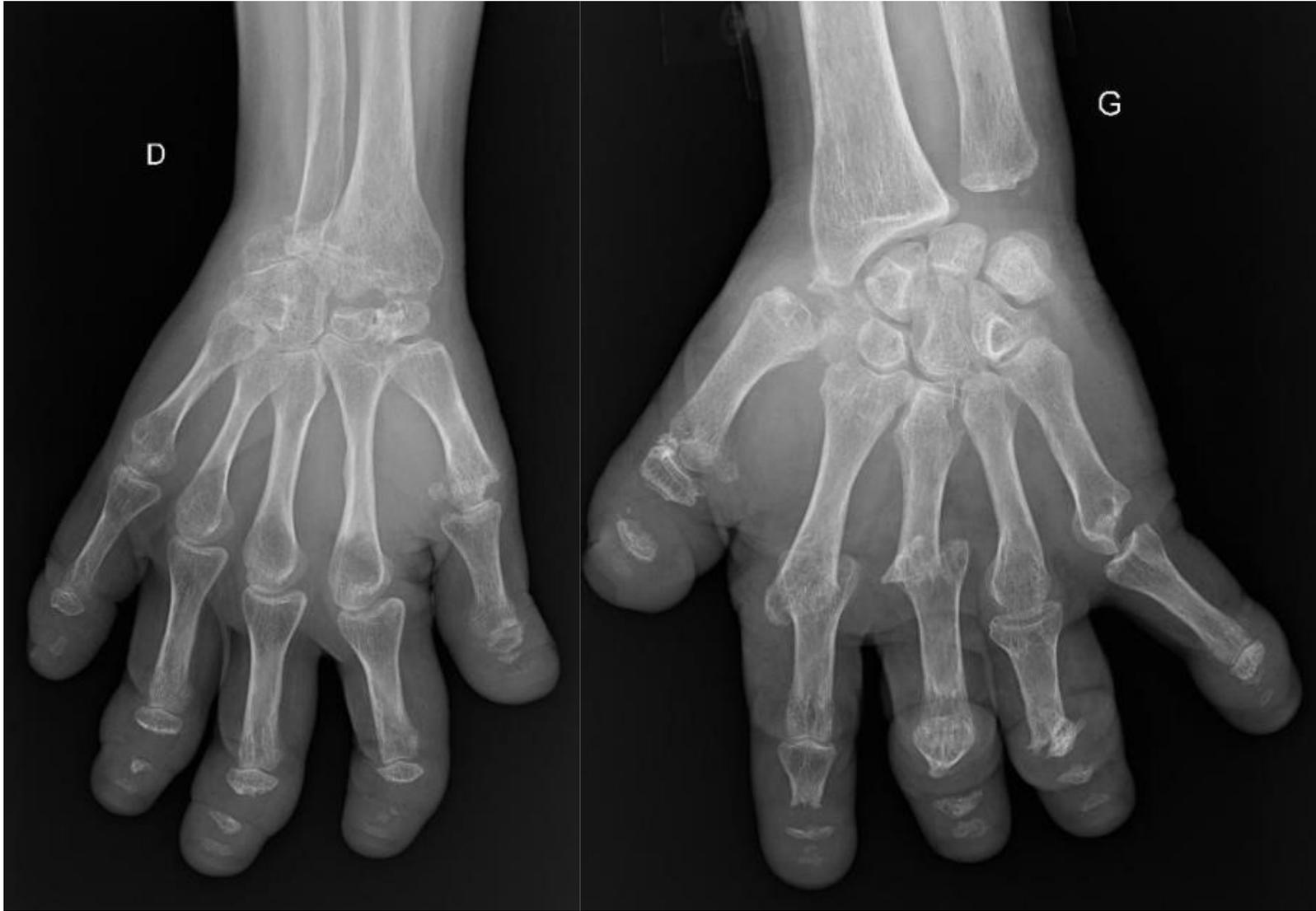

Homme de 51 ans

Douleurs anciennes

Syndrome  
dysmorphique facial



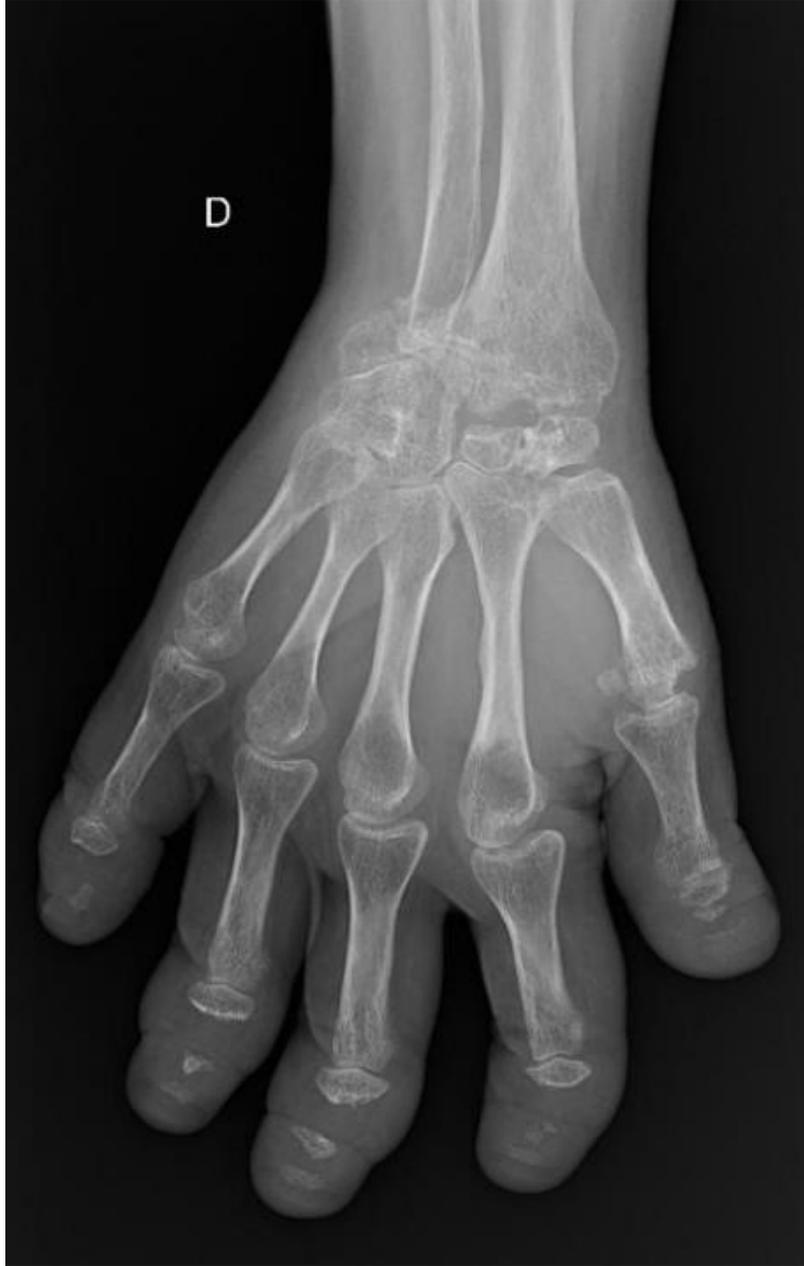

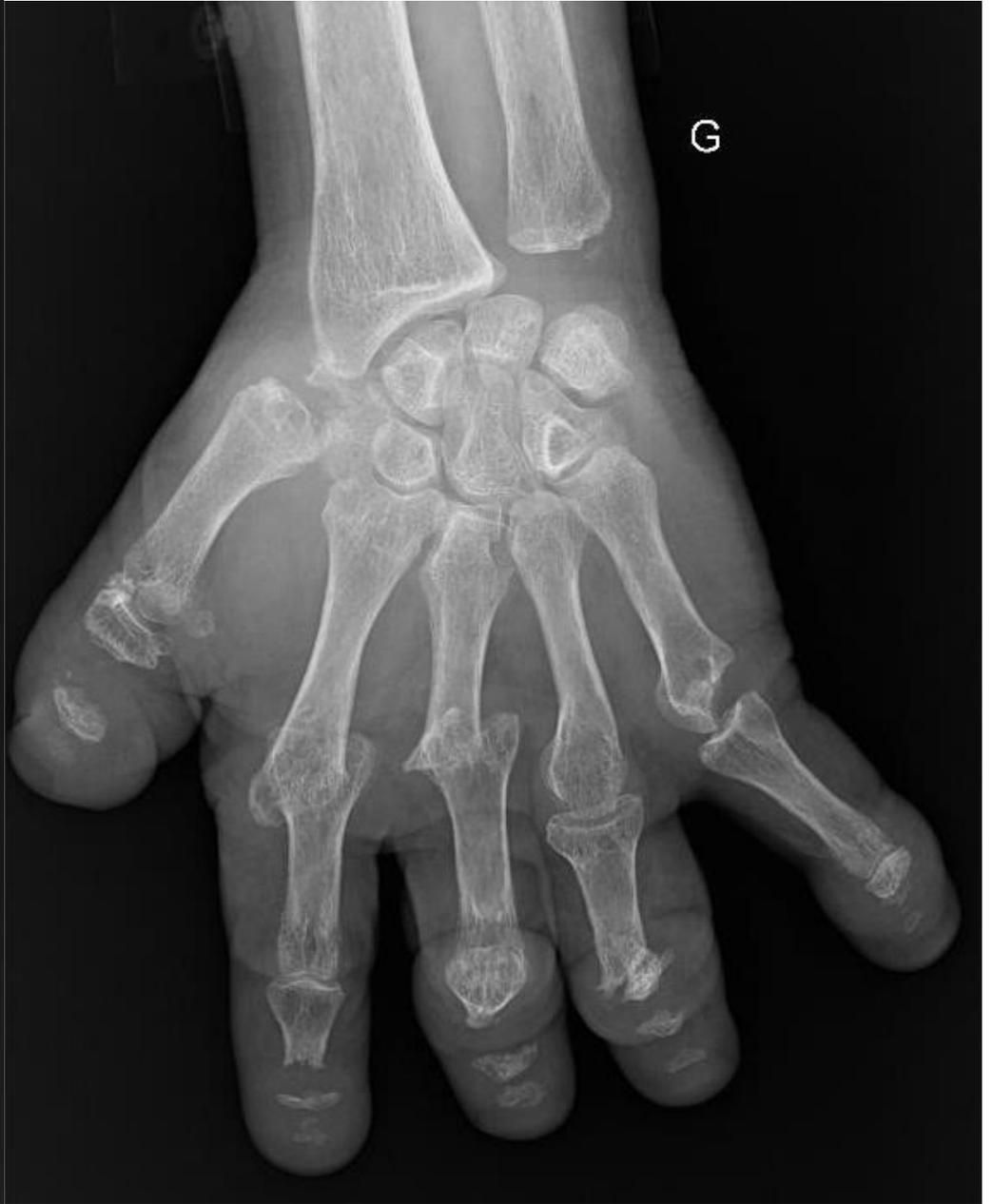

- A) Pycnodysostose
- B) Maladie de Hadju-Cheney
- C) Acro-ostéolyse idiopathique
- D) Maladie de Ollier



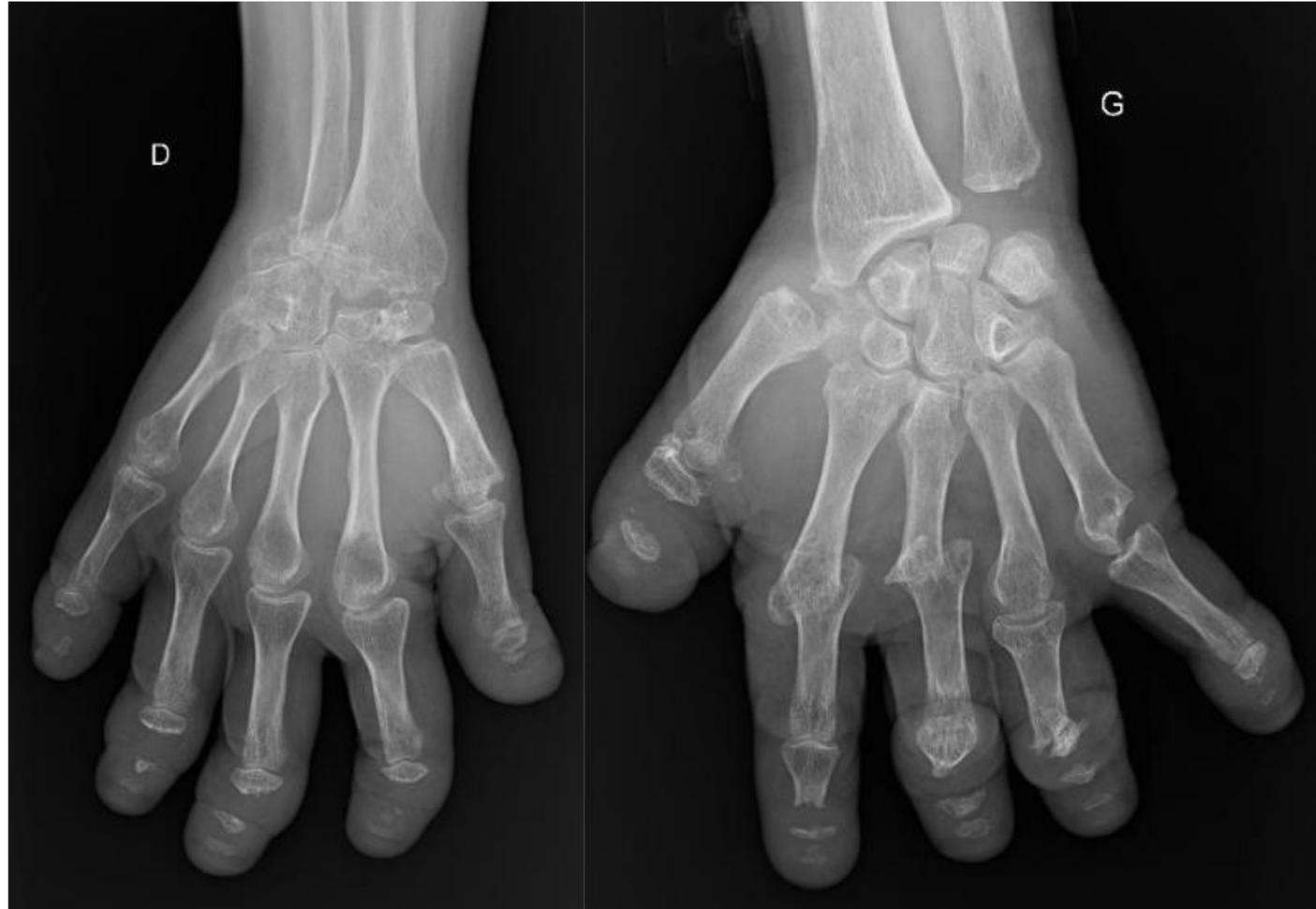

## Cas 2



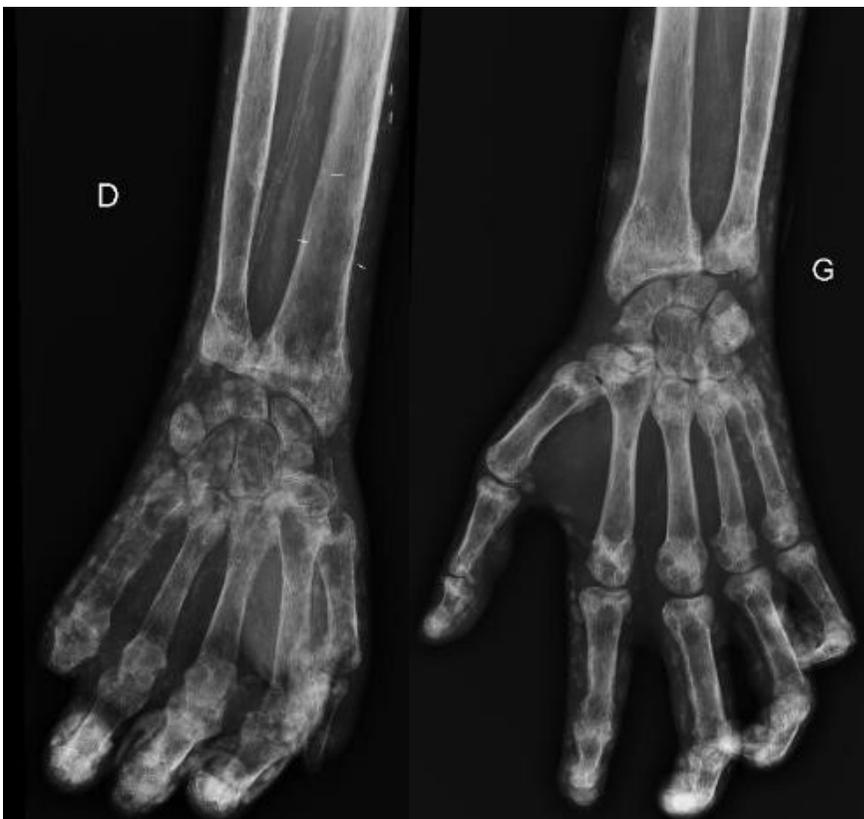

Homme de 30 ans

Insuffisance rénale chronique

Fracture tibiale droite récente







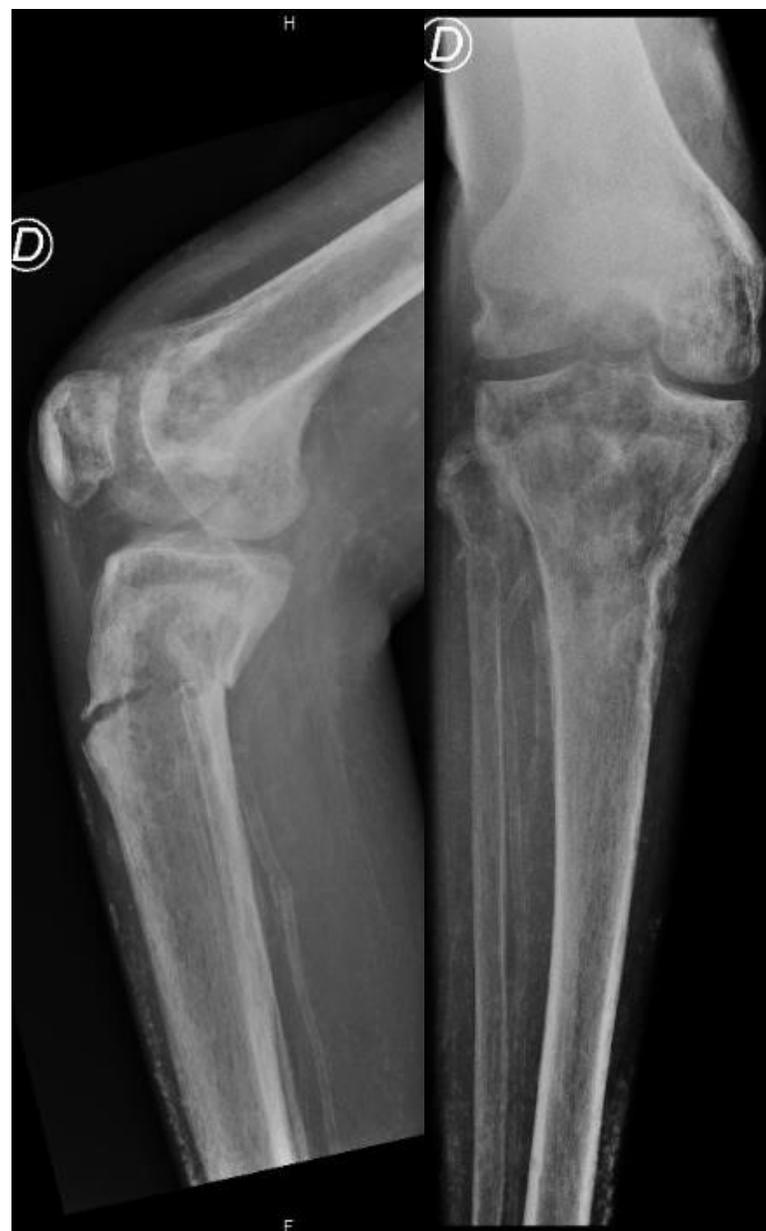

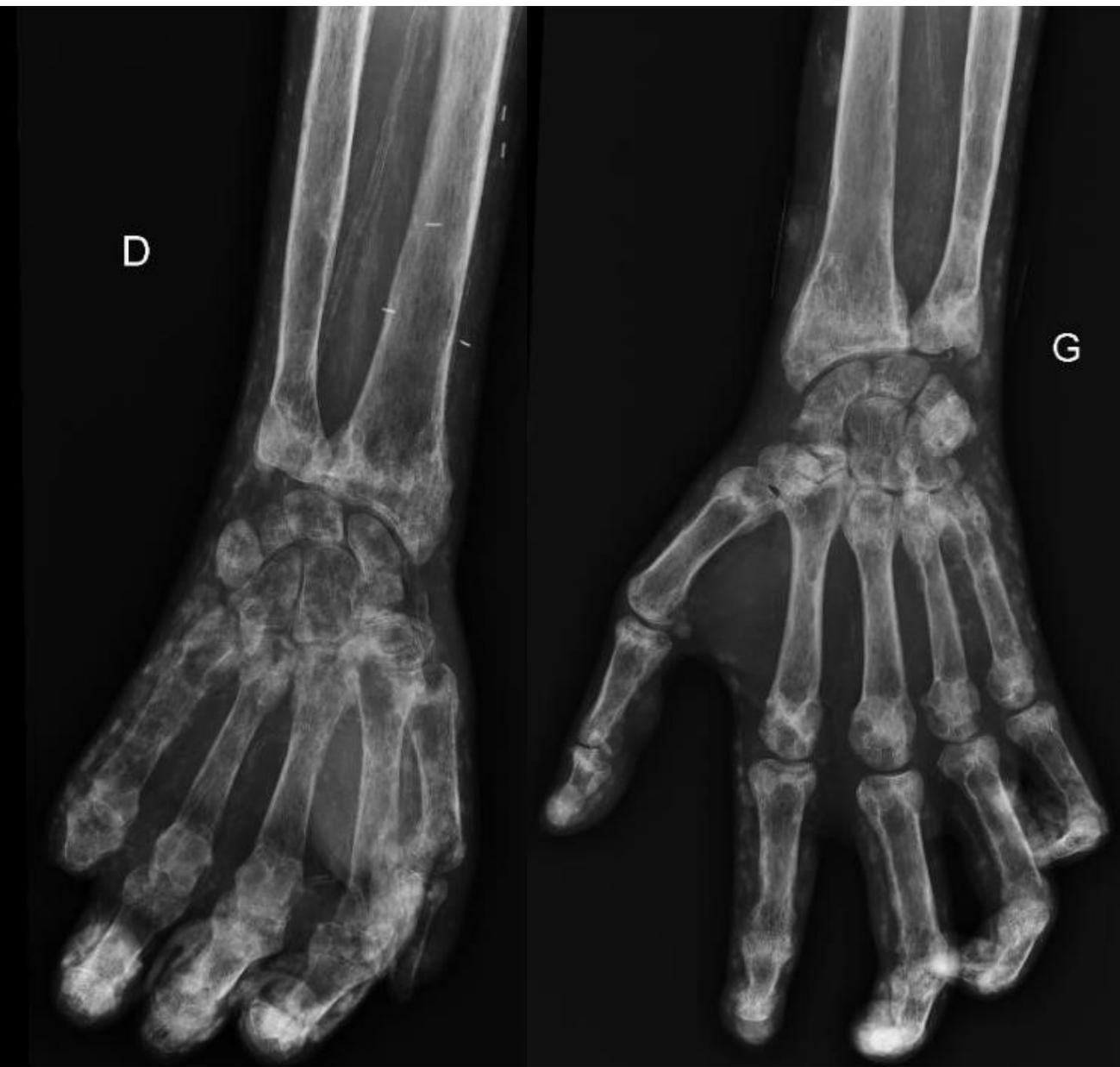

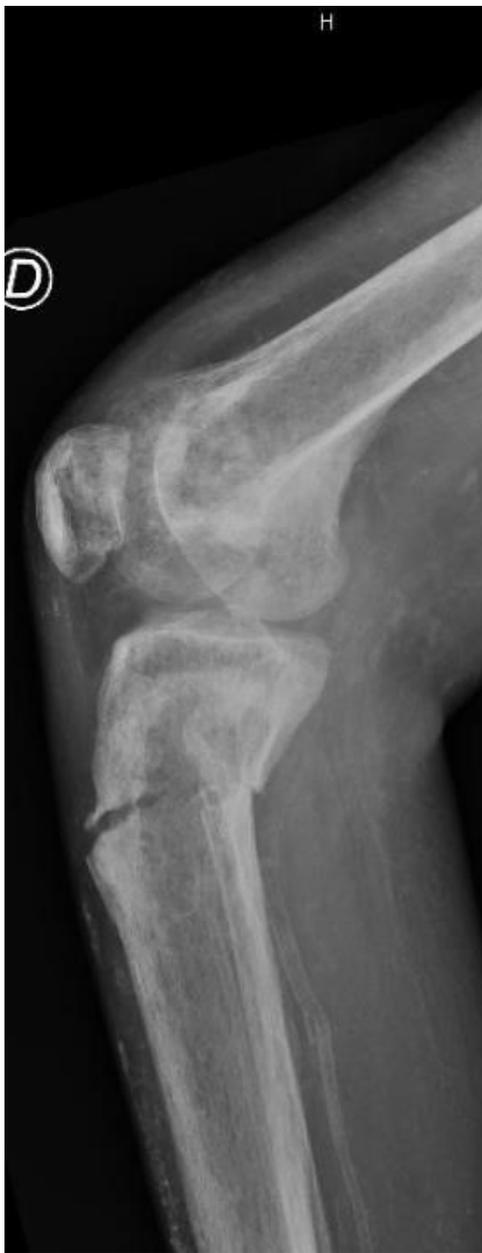

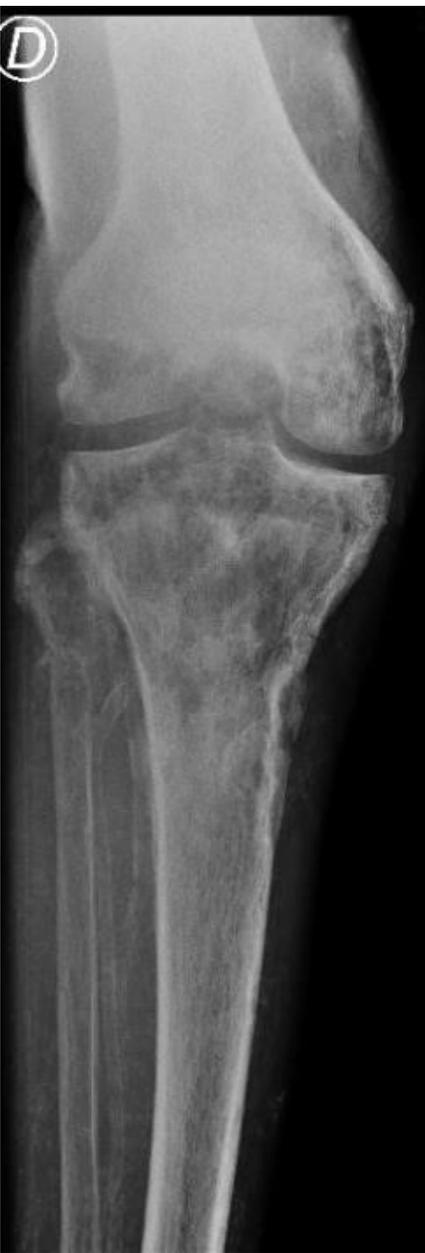

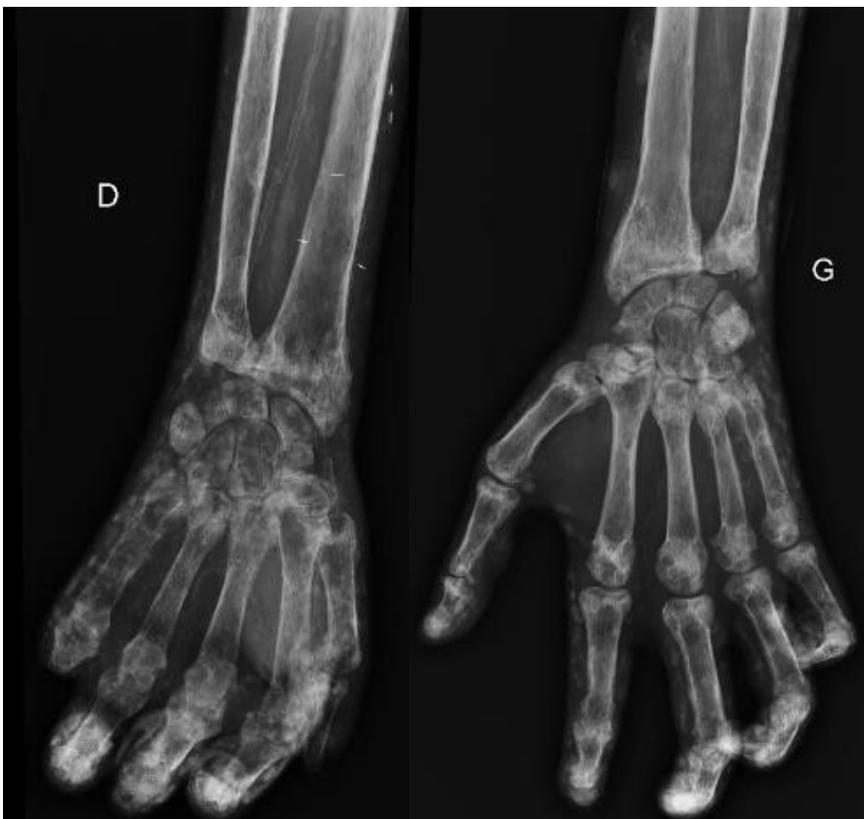

- A) Hyperoxalurie primitive
- B) Goutte polyarticulaire
- C) Maladie de Maffucci
- D) Maladie de Gorham



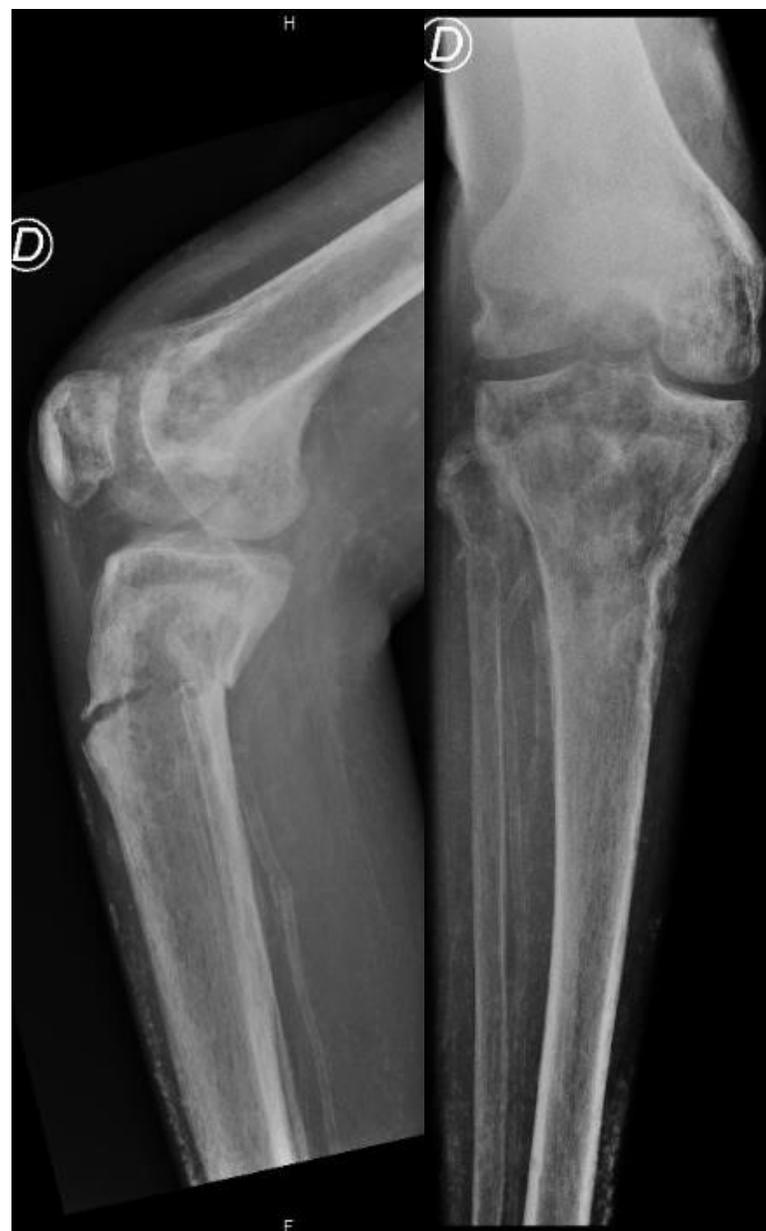

**Cas 3**



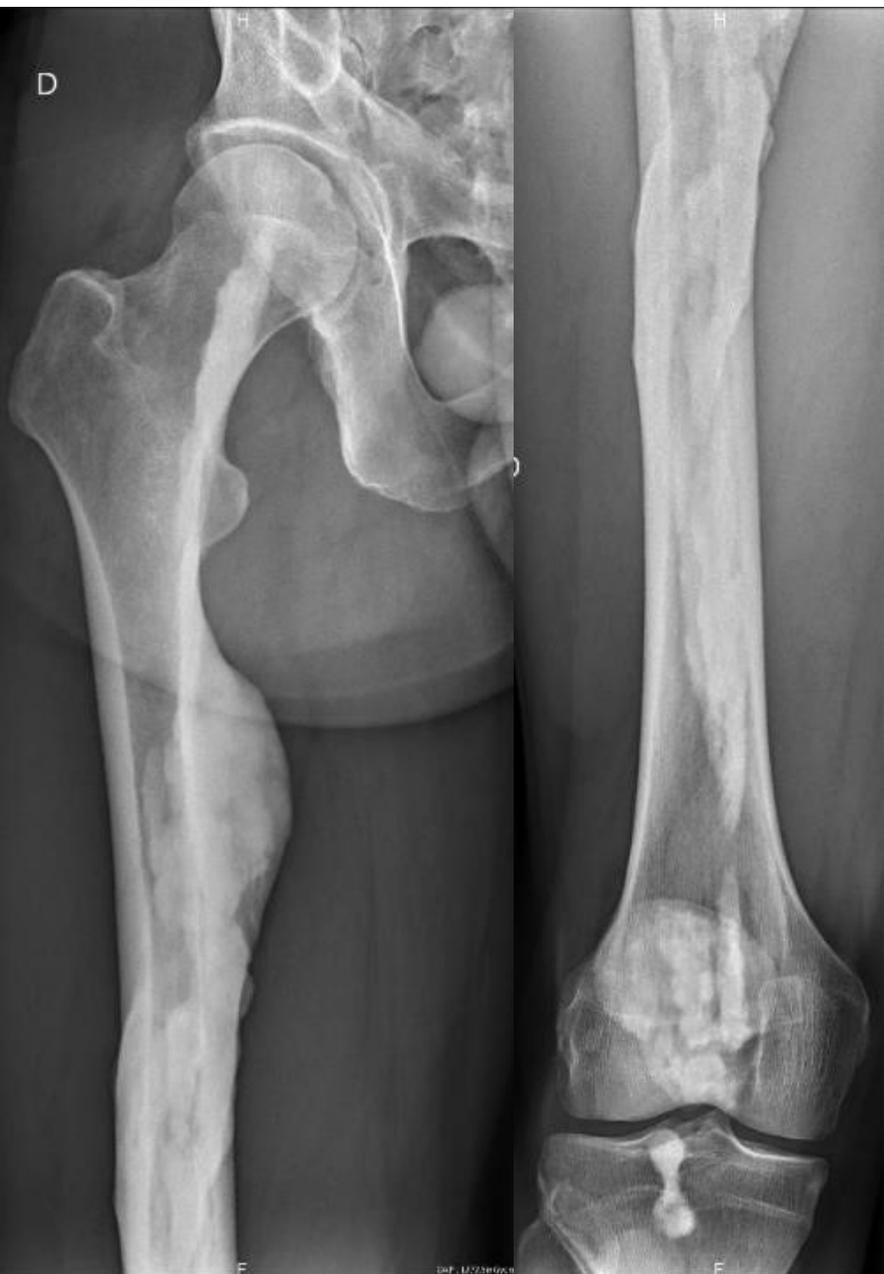

Homme de 50 ans

Asymptomatique

Tuméfaction ressenties  
de parties molles







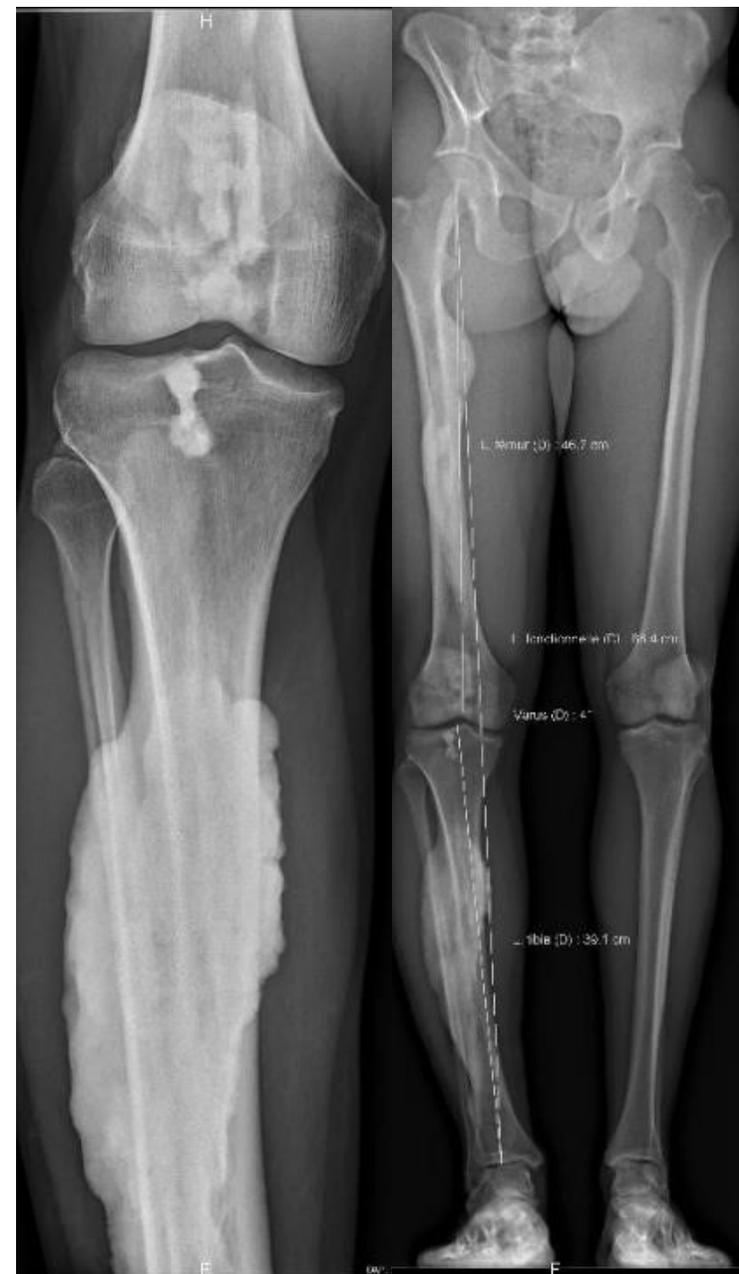

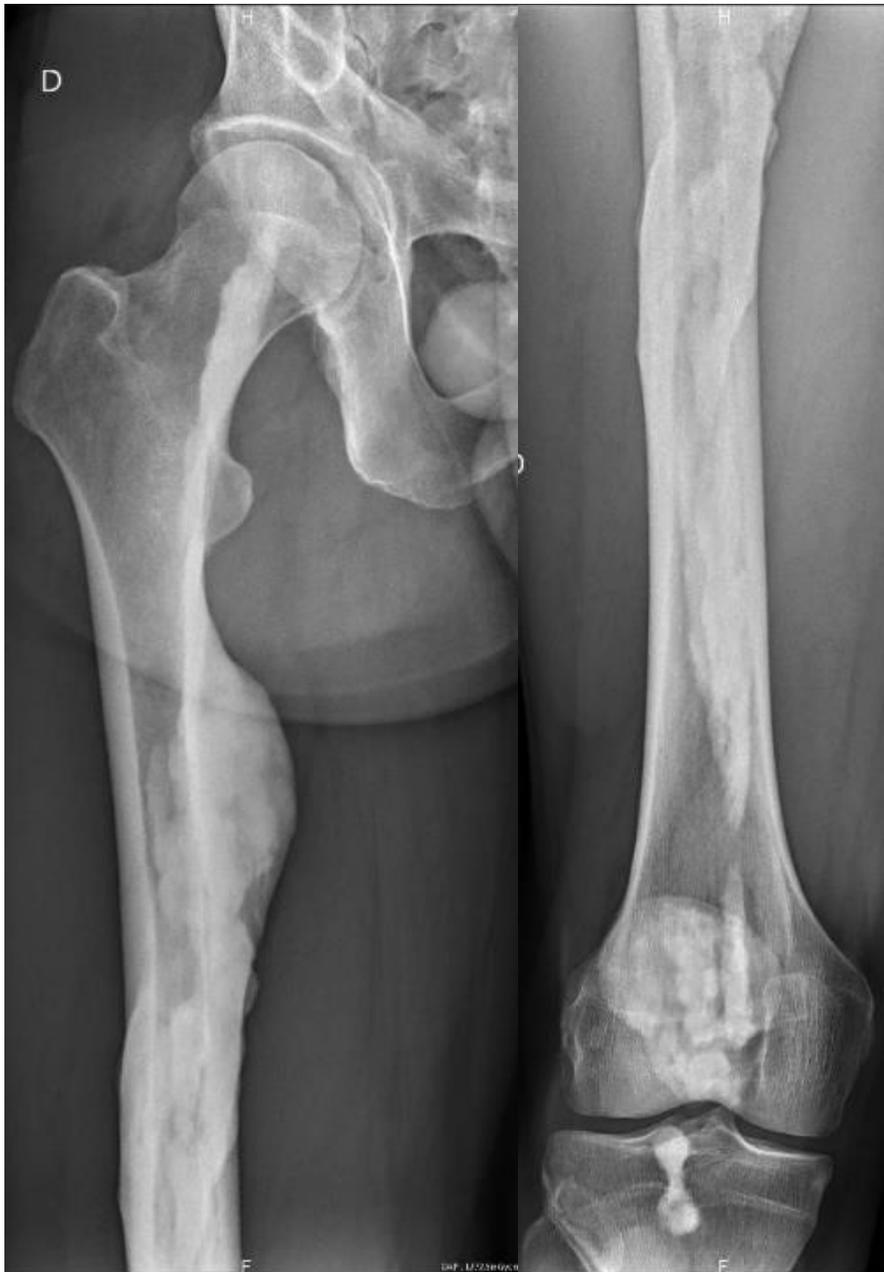

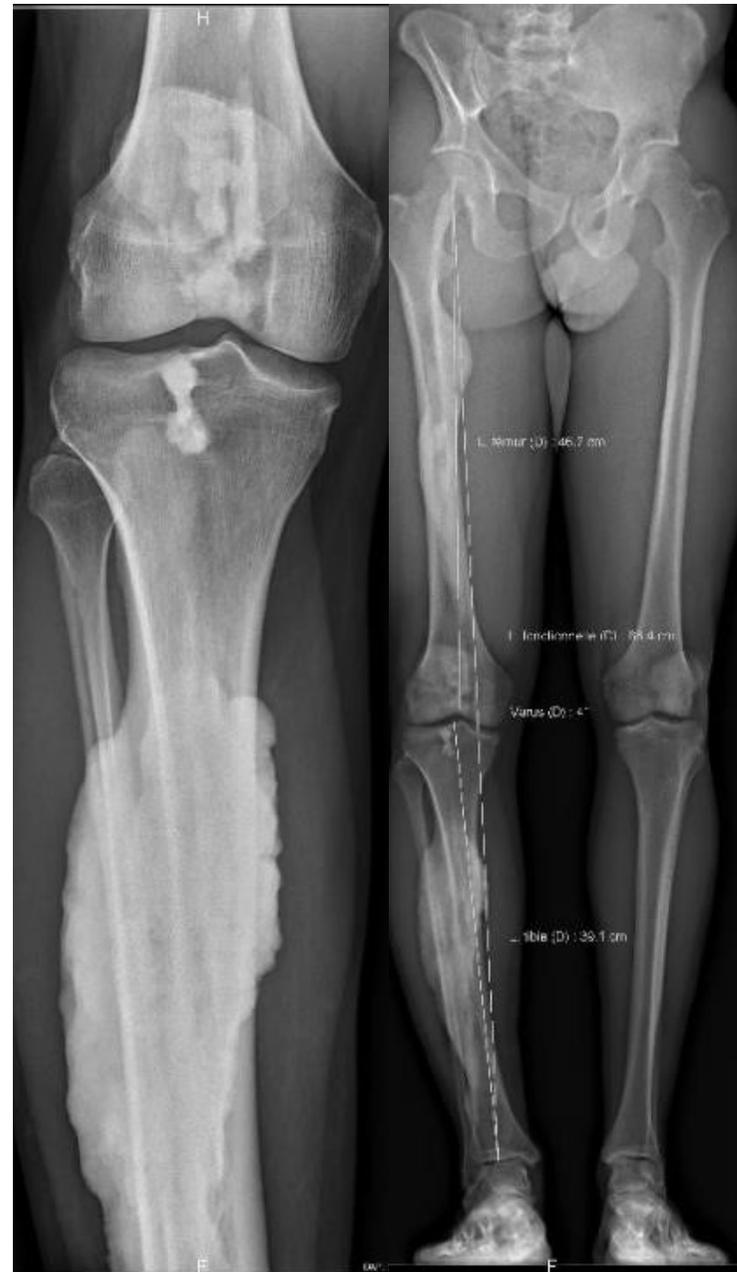

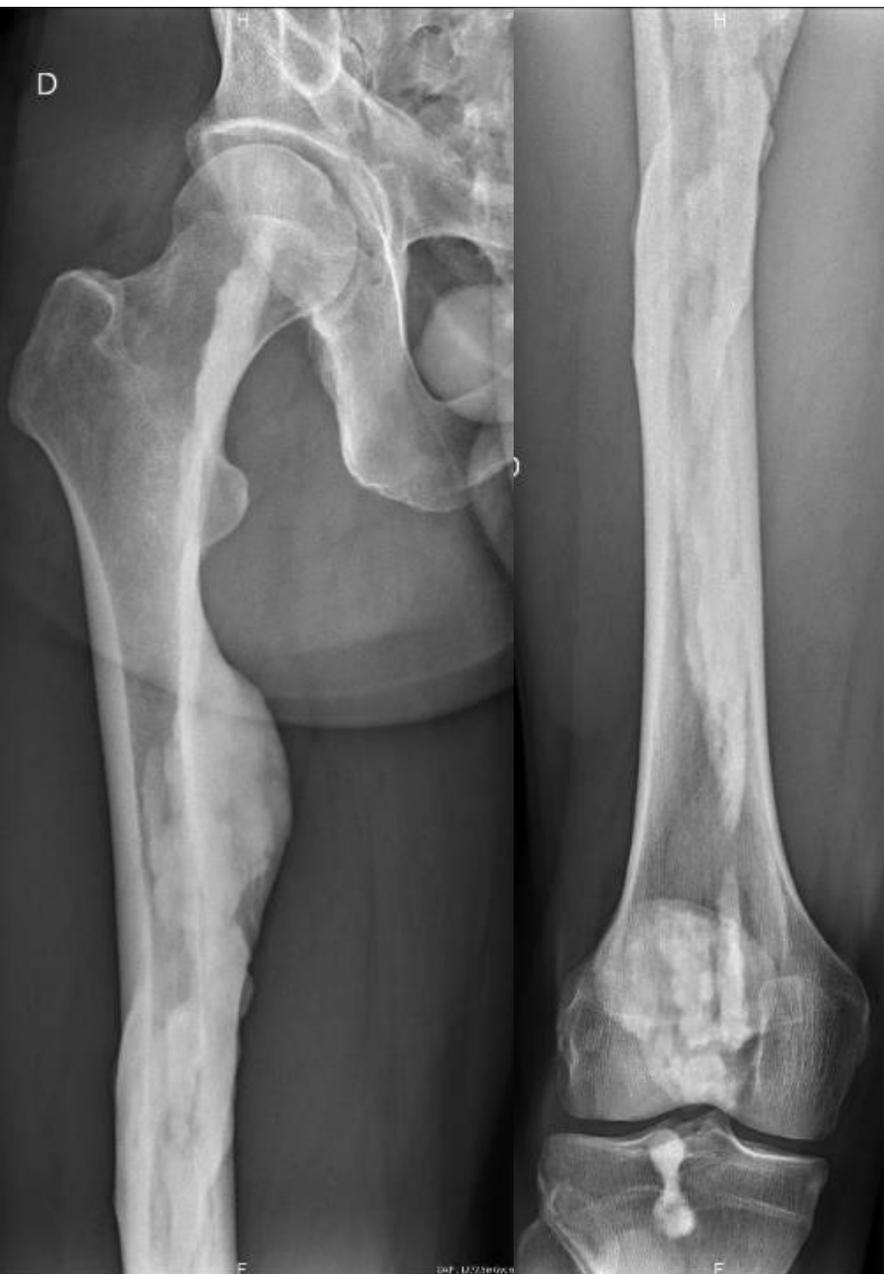

- A) Myosite ossifiante
- B) Ostéosarcome
- C) Mélorhéostose
- D) Ostéopoécilie



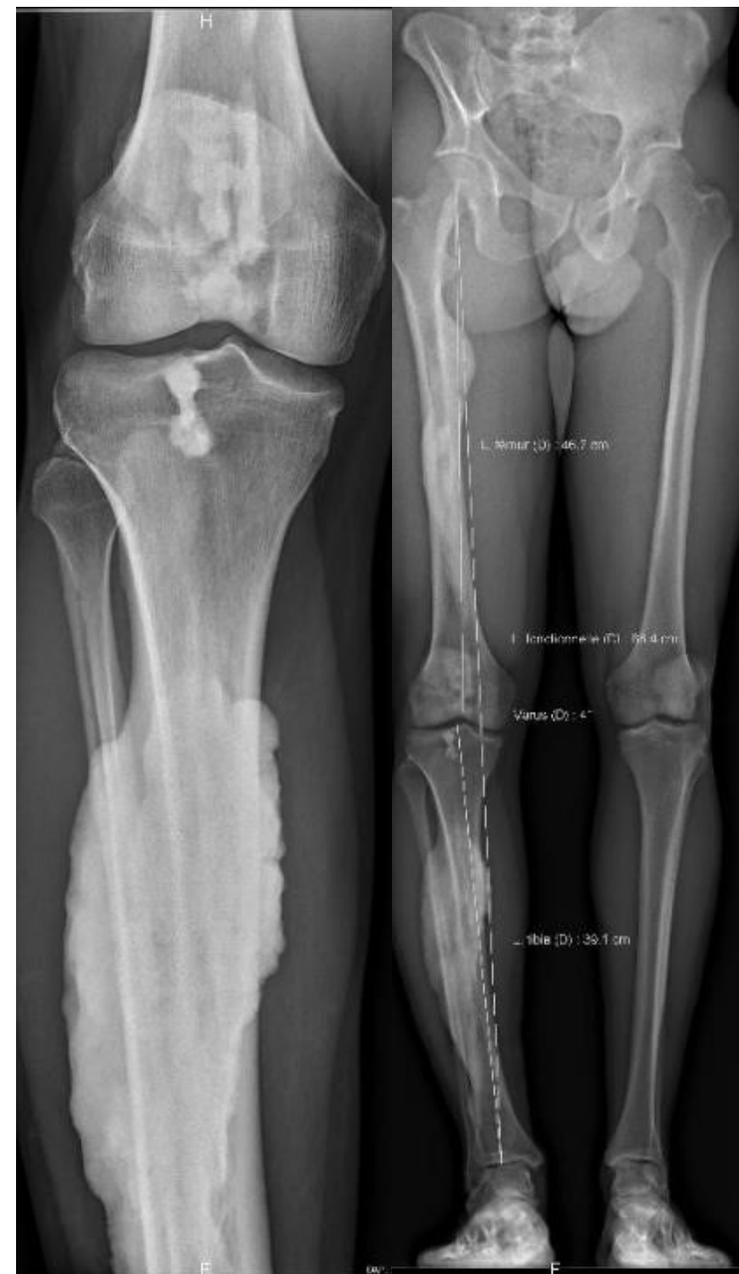

# Cas 4

Homme de 52 ans

Syndrome de Klinefelter





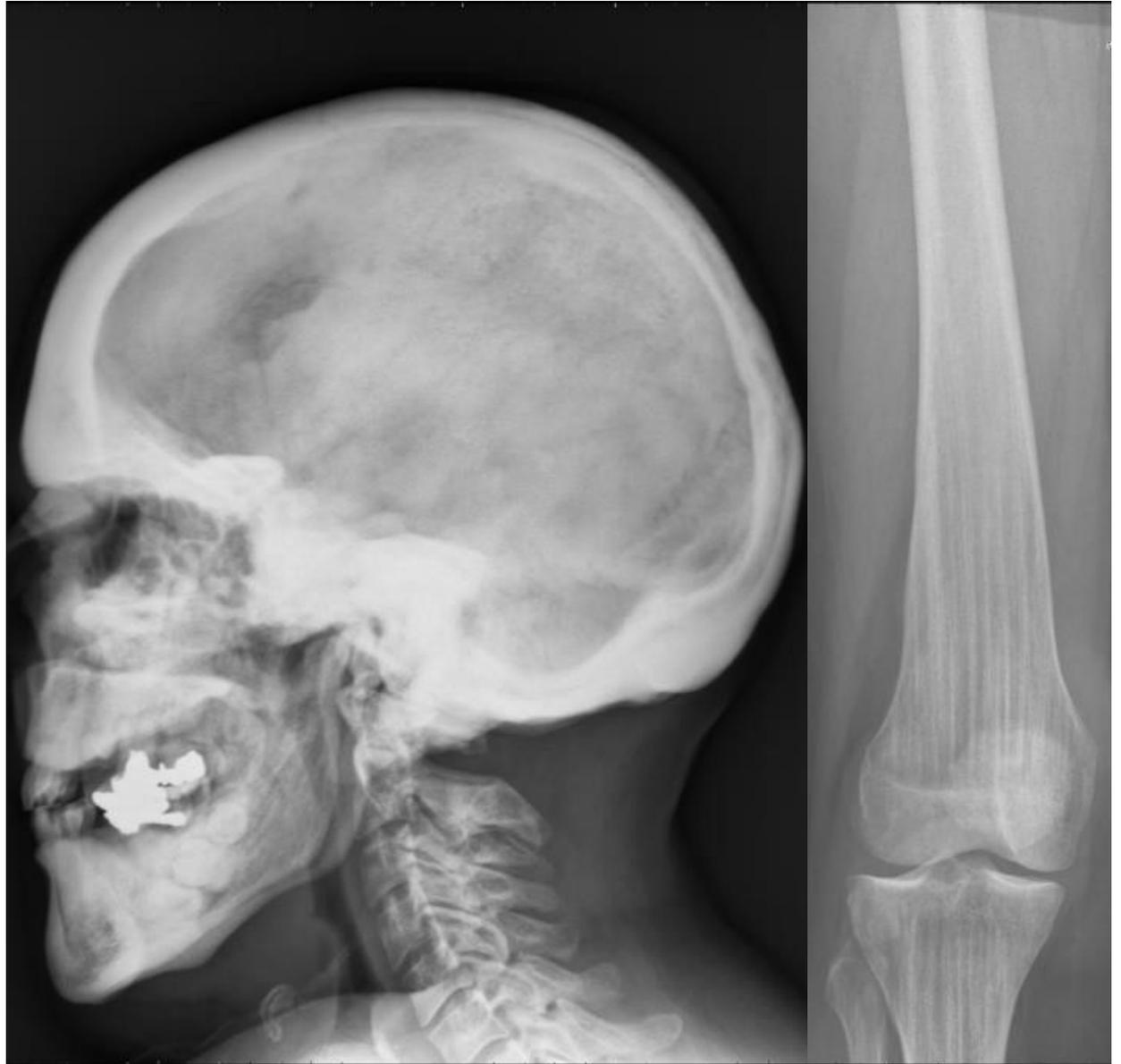

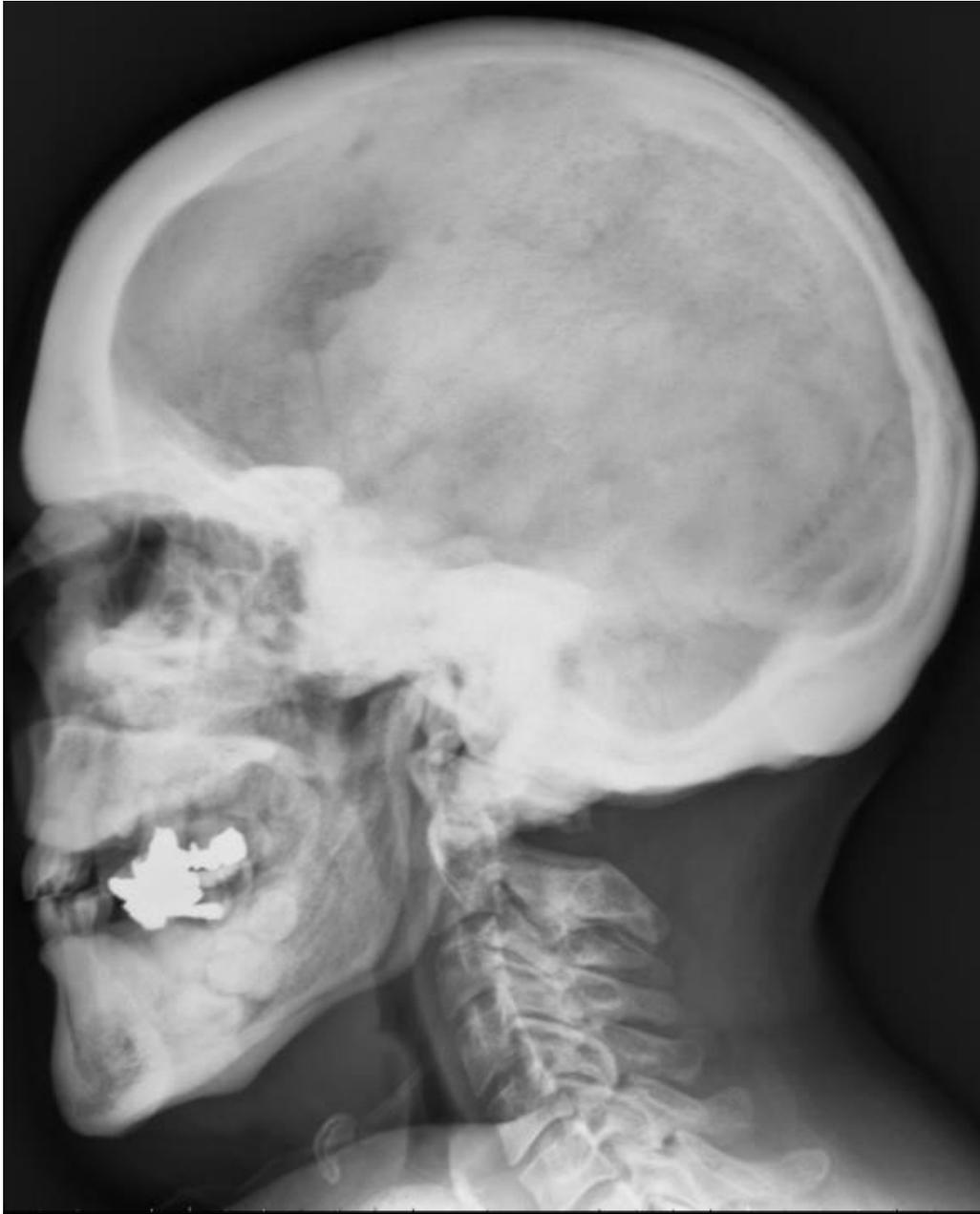

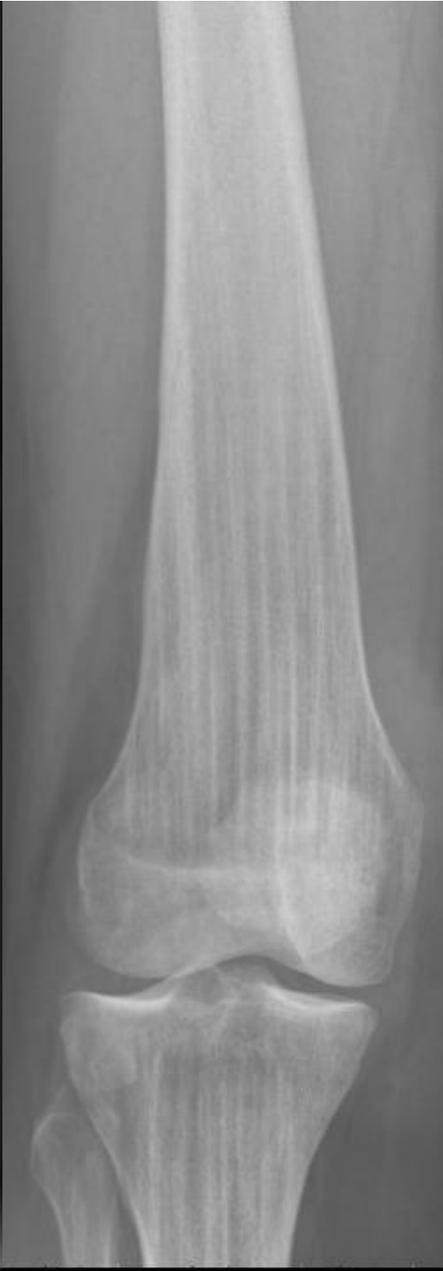

- A) Strie de bisphosphonates
- B) Maladie de Paget
- C) Ostéopathie striée avec sclérose crânienne
- D) Ostéogénèse imparfaite de type 4



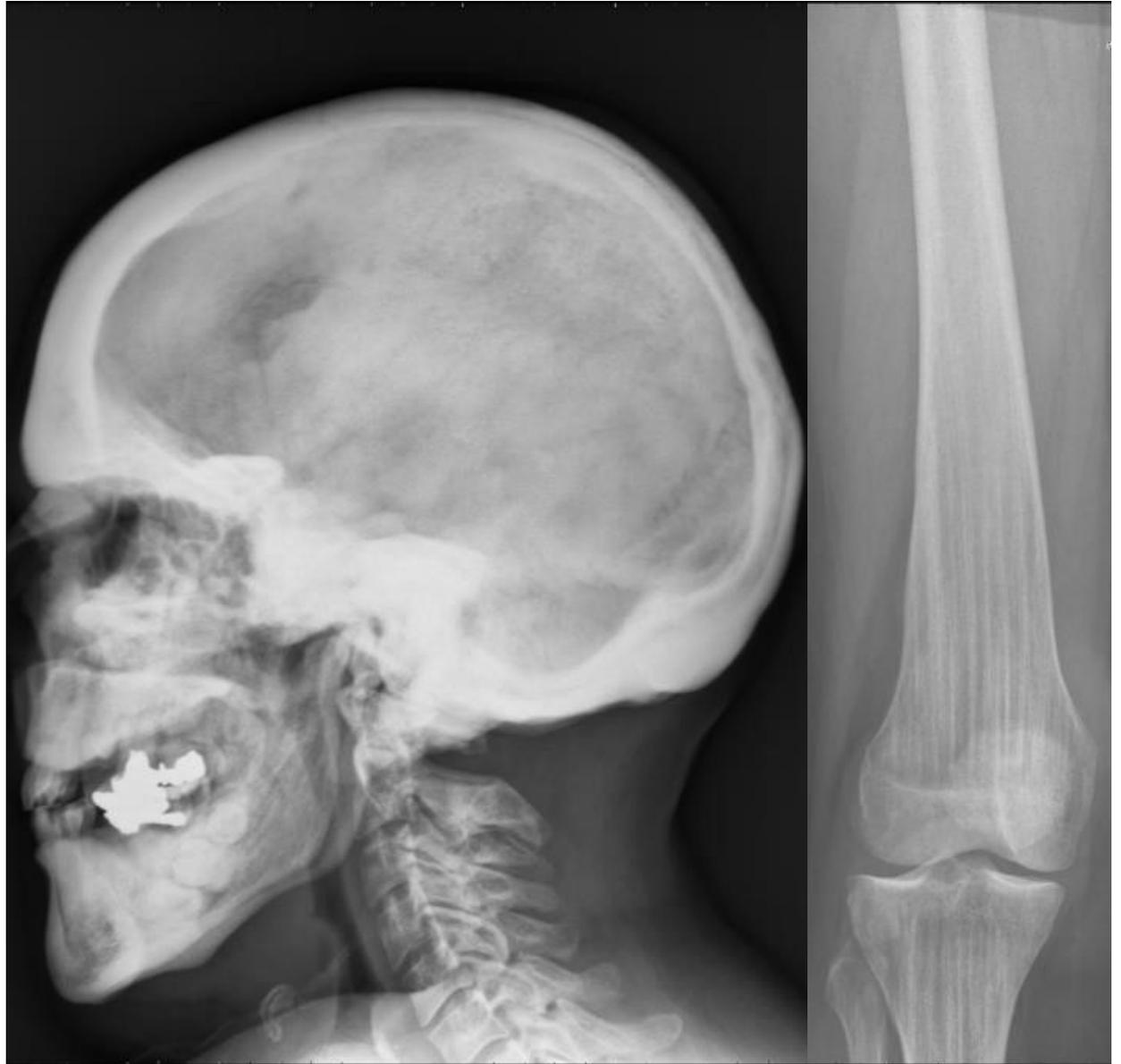

# Cas 5

Femme de 58 ans

Rachialgies chroniques

Notion de fibromyalgie

Ostéoporose densitométrique





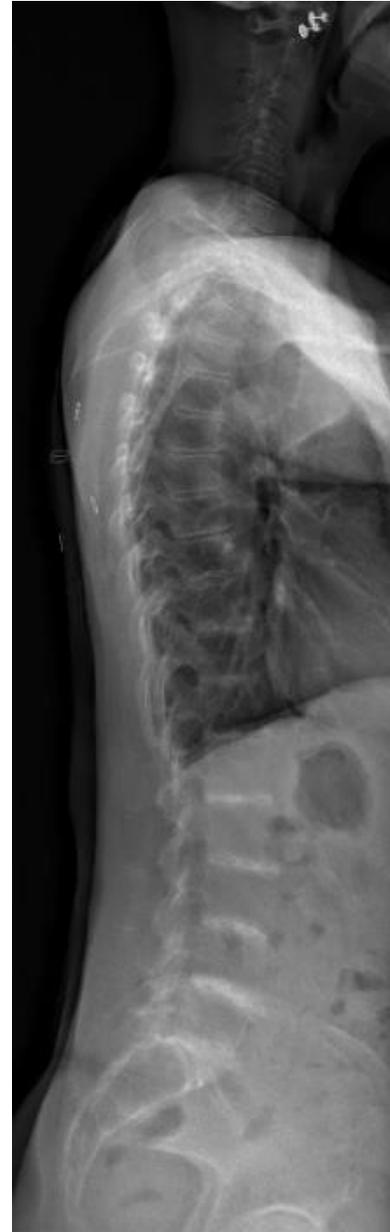

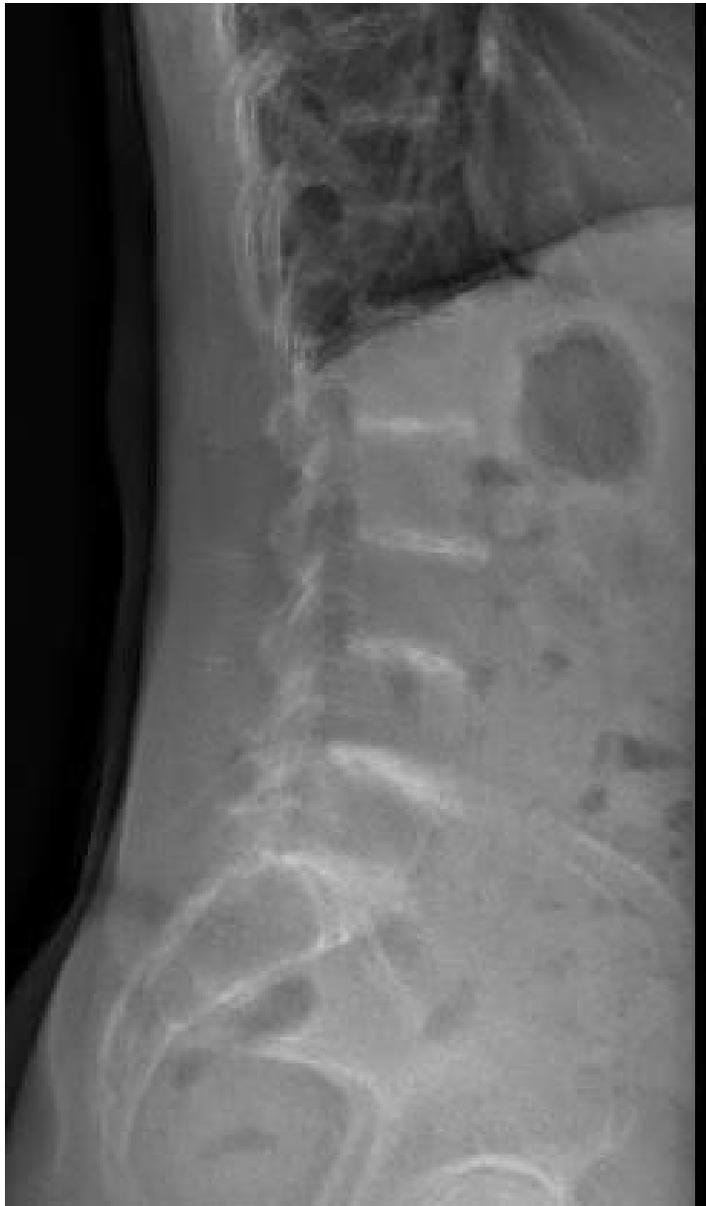

- A) Maladie à dépôts de pyrophosphate de calcium
- B) Maladie de Gorham
- C) Ochronose
- D) Mastocytose



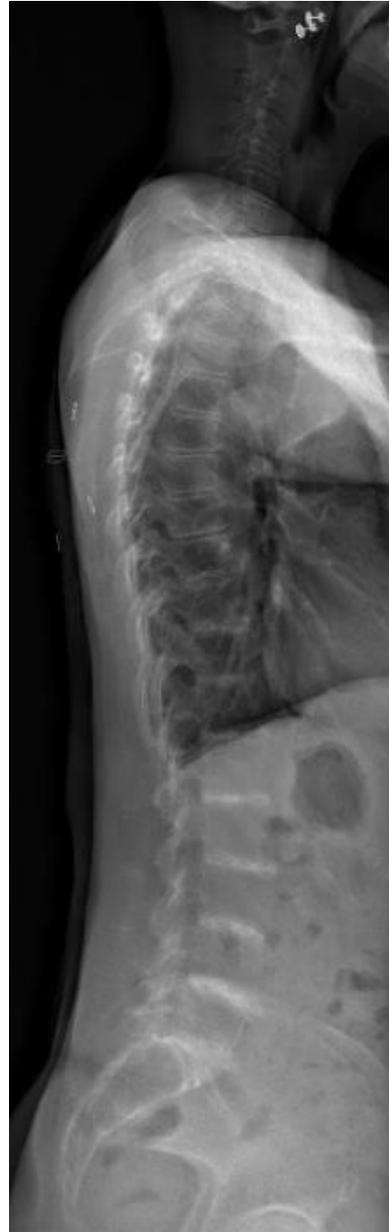

# Cas 6



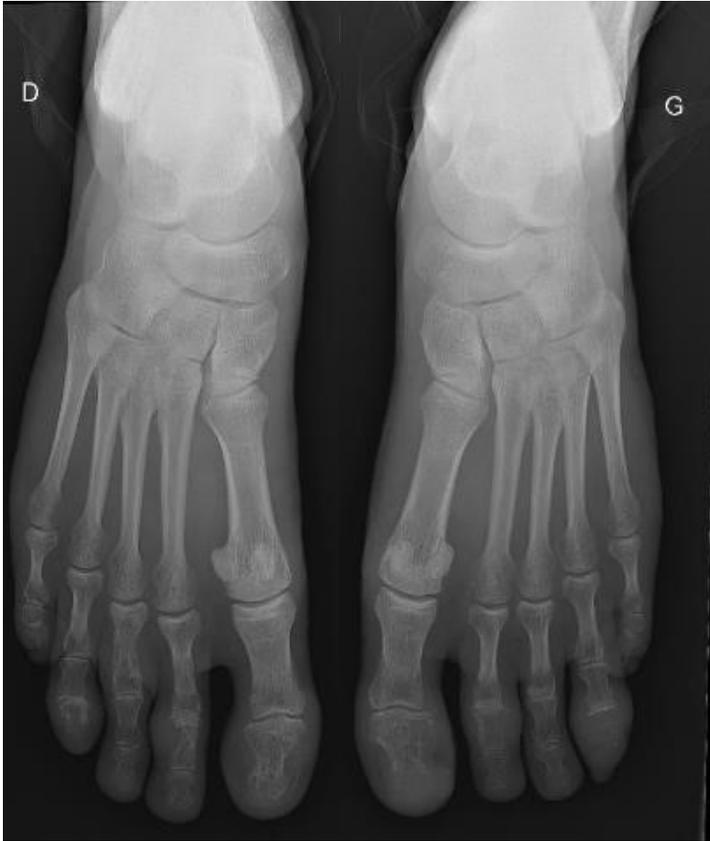

Homme de 37 ans

AEG récente

Douleurs avec inflammations  
des IPD







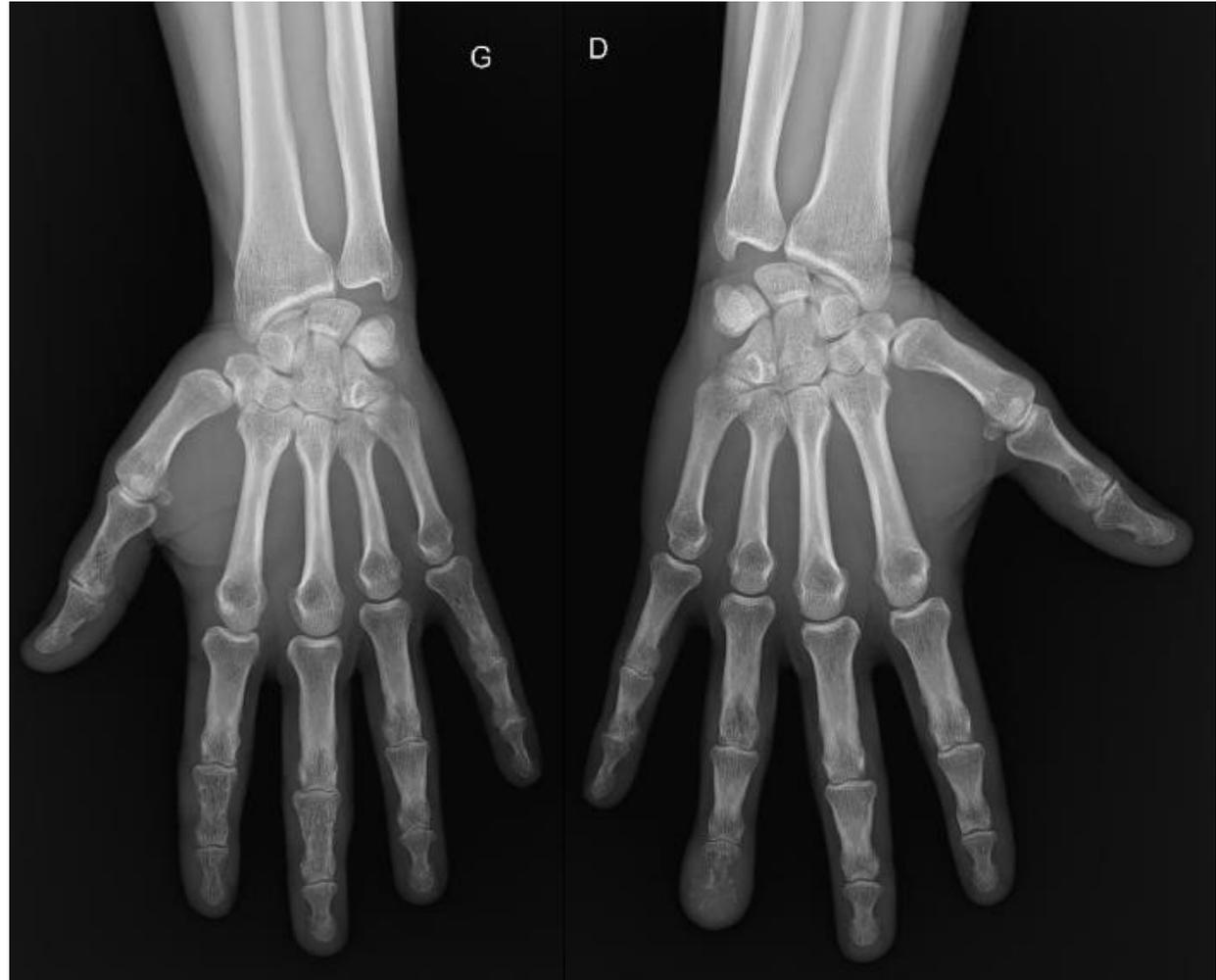

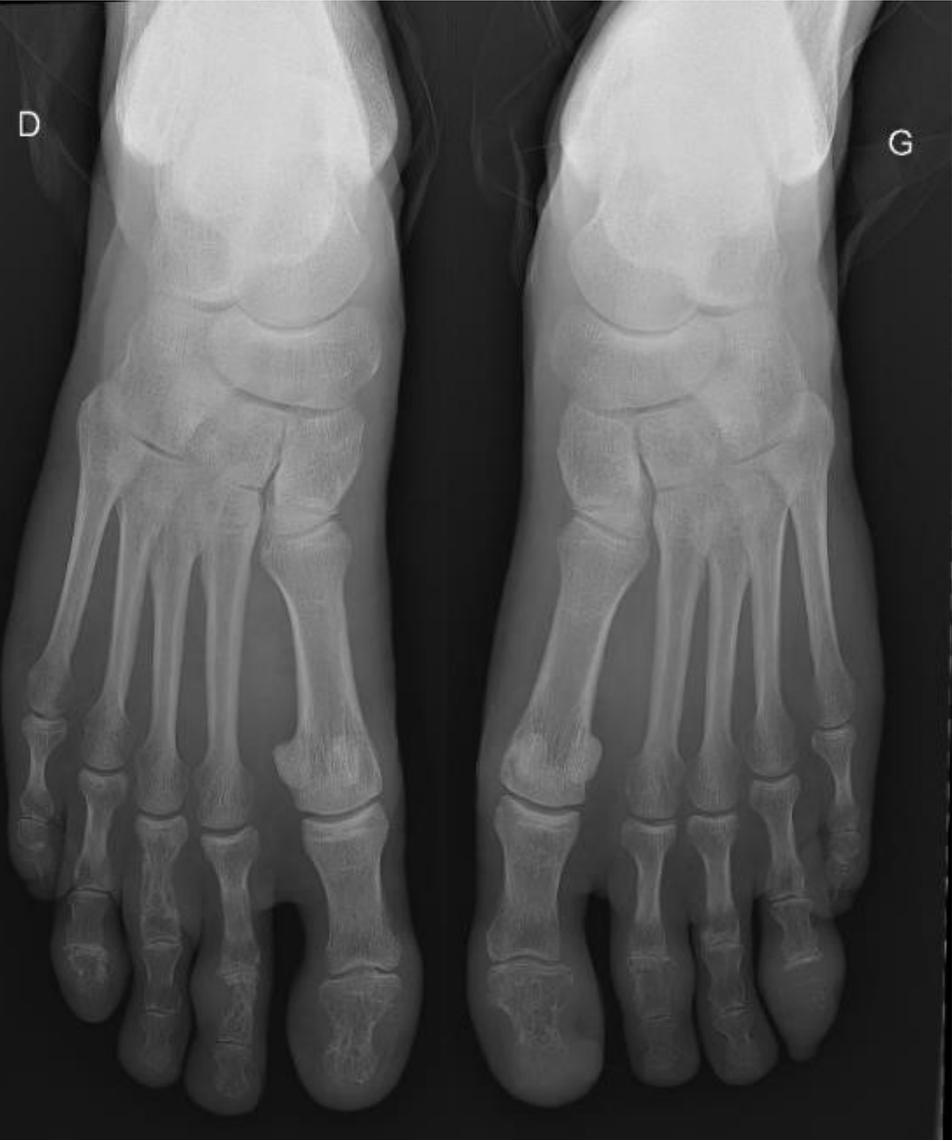

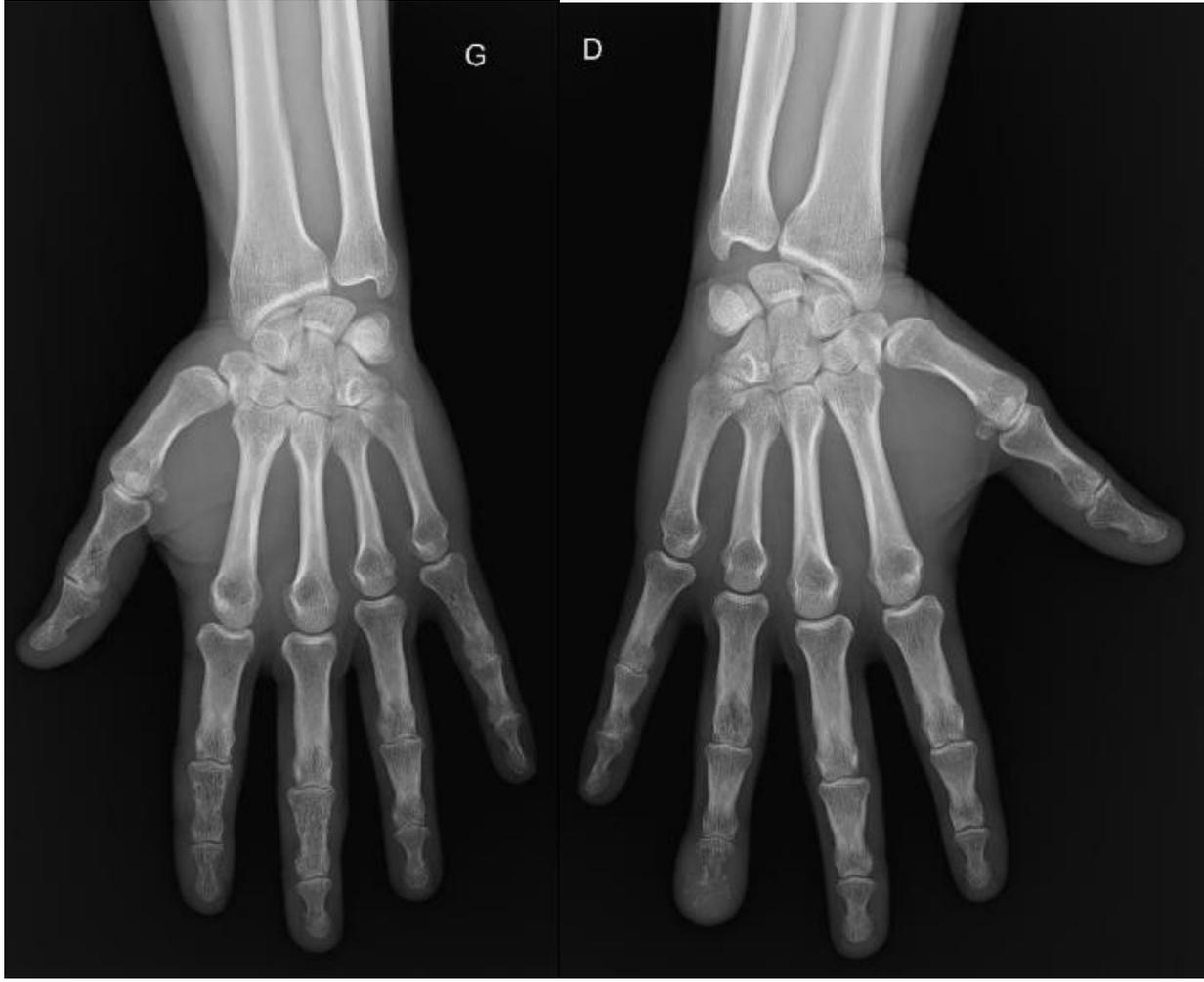

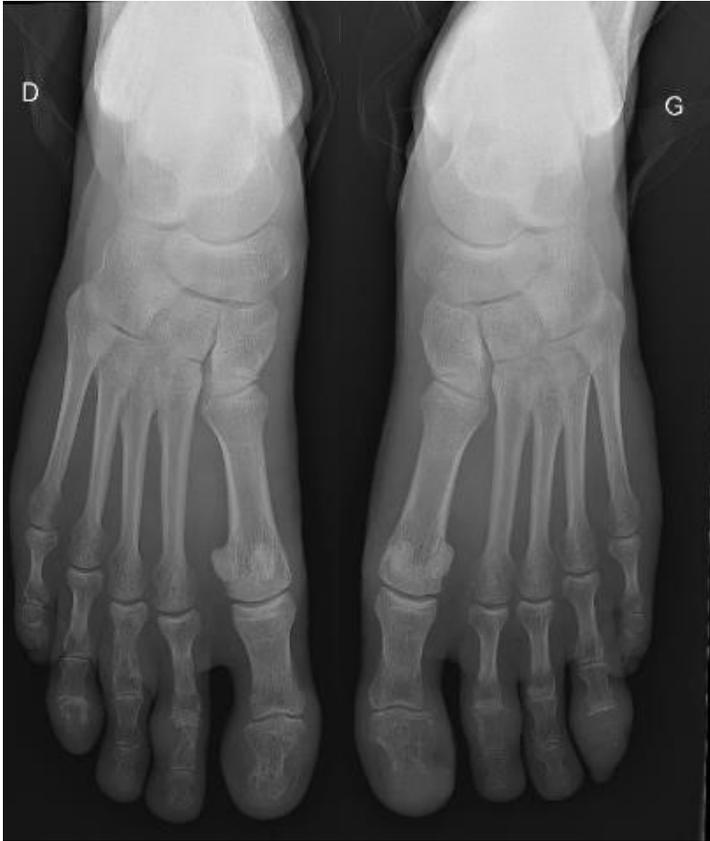

- A) Tuberculose osseuse
- B) Acromégalie
- C) Rhumatisme psoriasique
- D) Sarcoïdose osseuse



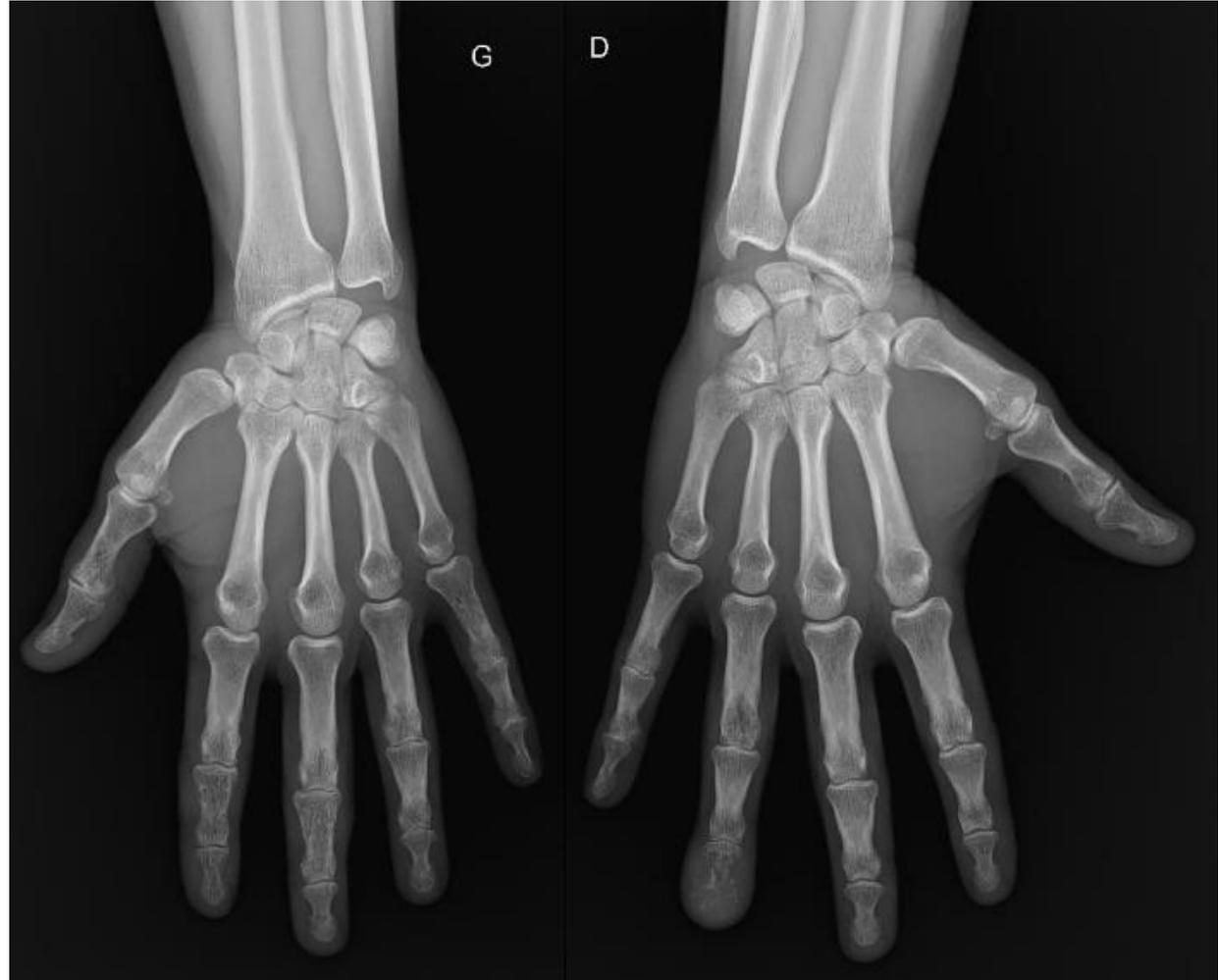

# Cas 7

Femme de 36 ans

Pas d'antécédent traumatique  
ou fracturaire

Taille = 147 cm





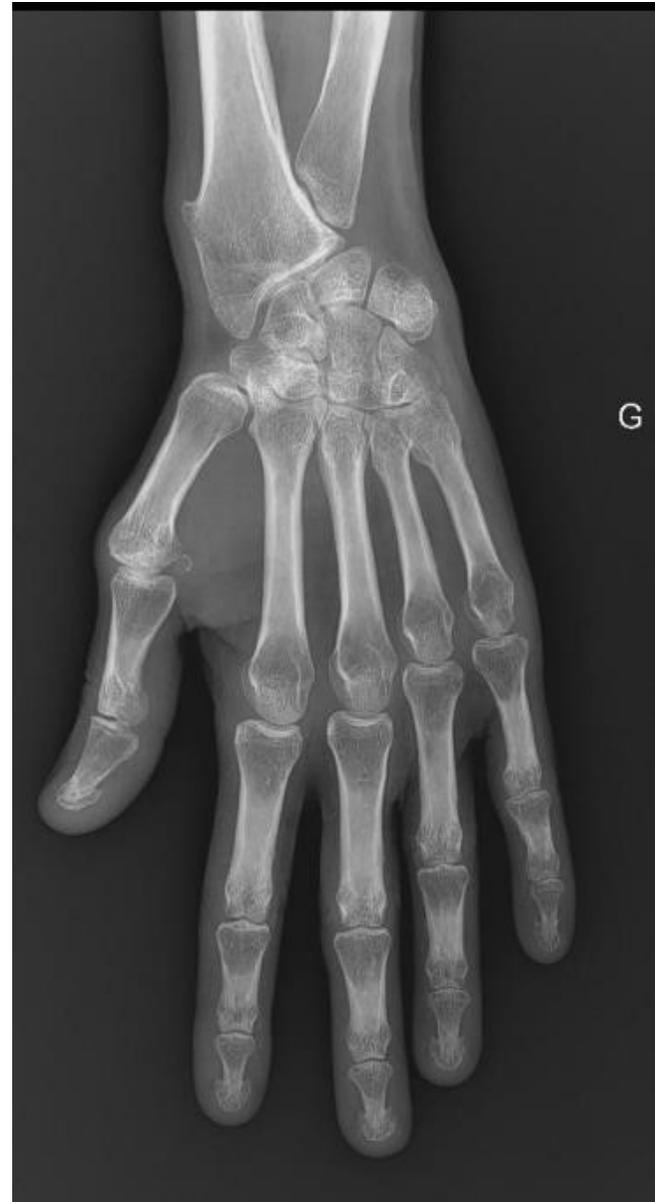

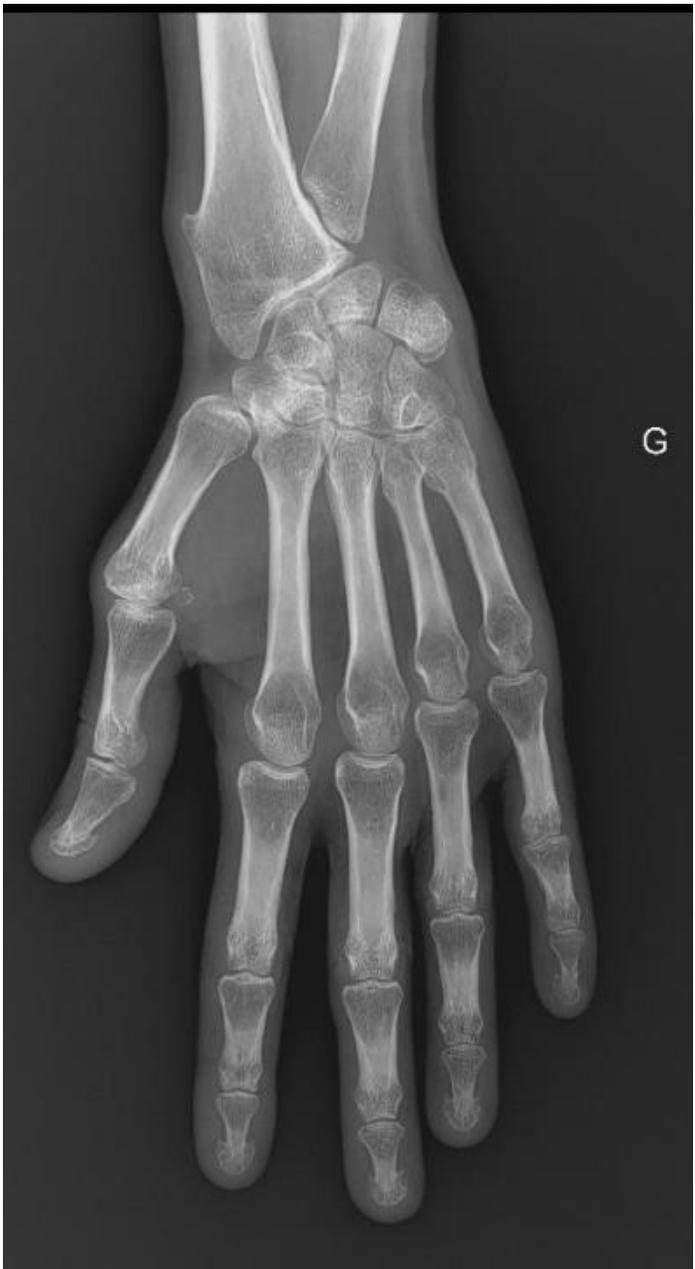

- A) Maladie de Ollier
- B) Maladie des exostoses multiples
- C) Hémimélie cubitale
- D) Maladie de Madelung

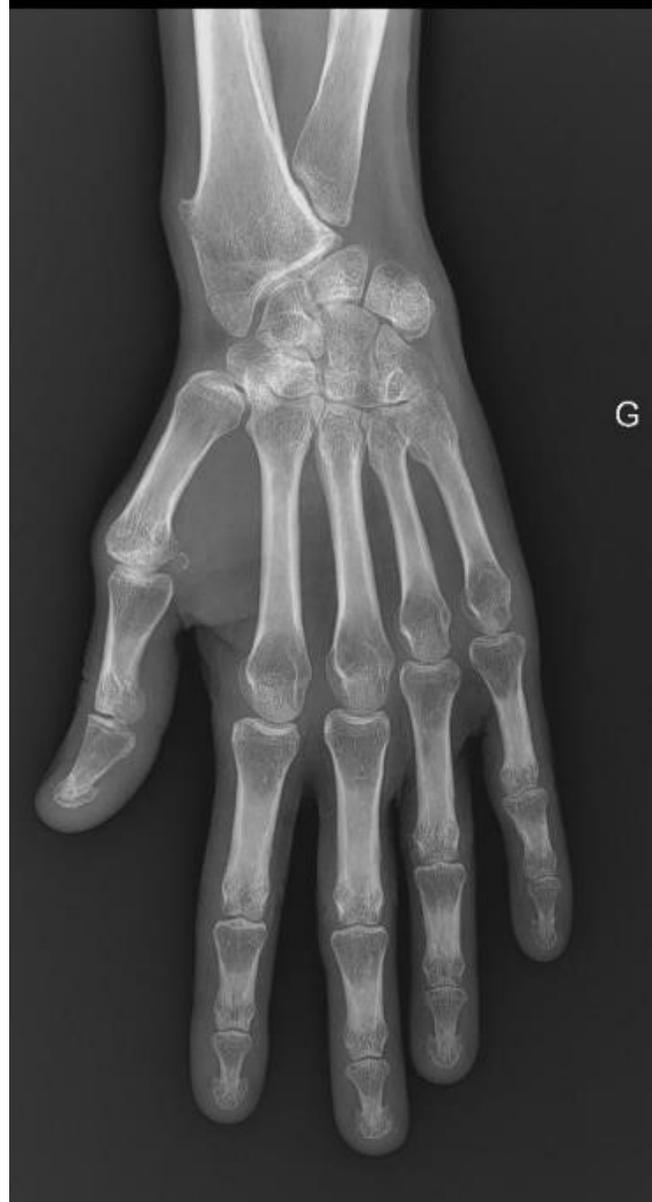

# Cas 8



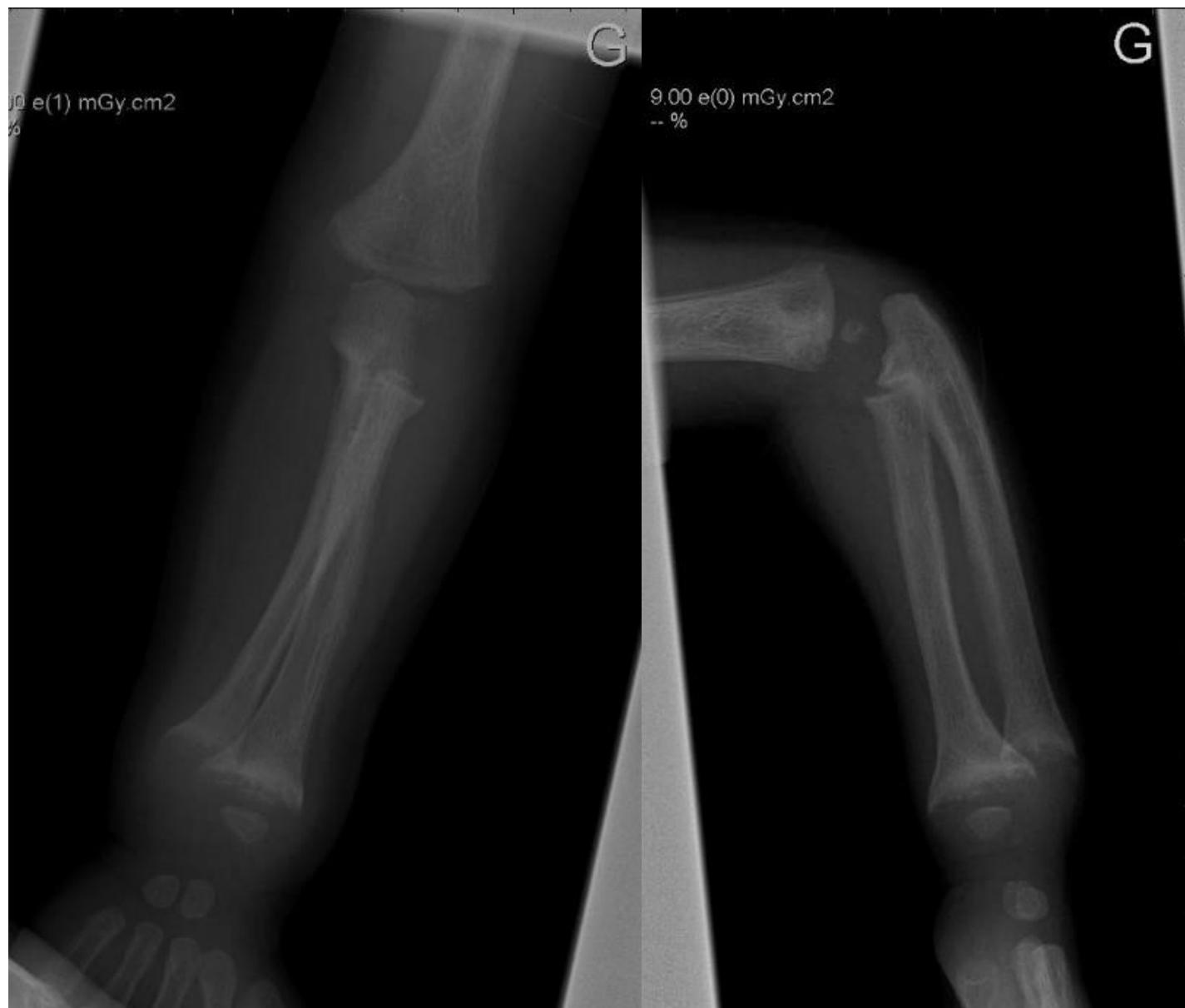

Enfant de 2 ans

Douleurs du membre  
supérieur gauche avec  
impotence





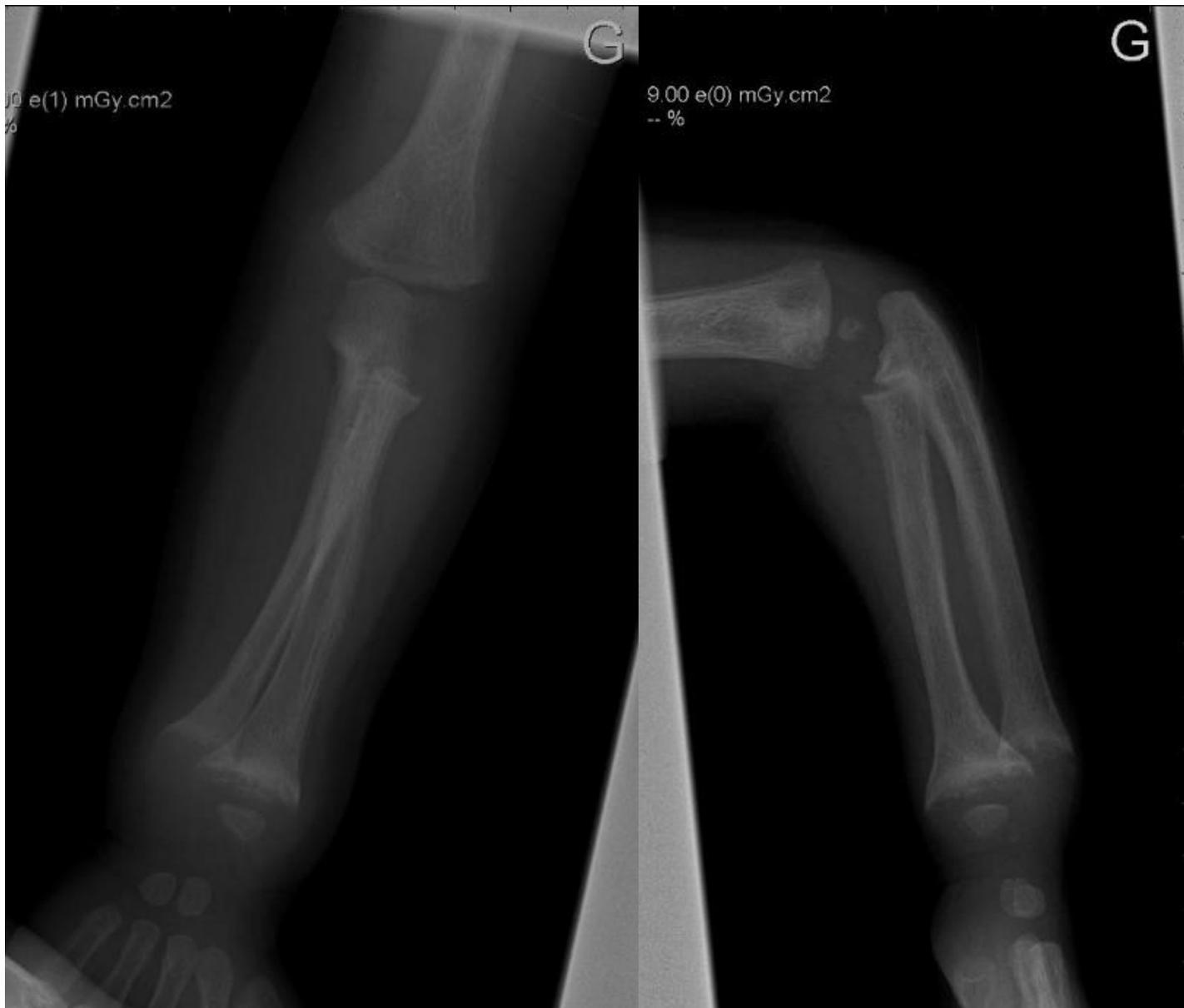

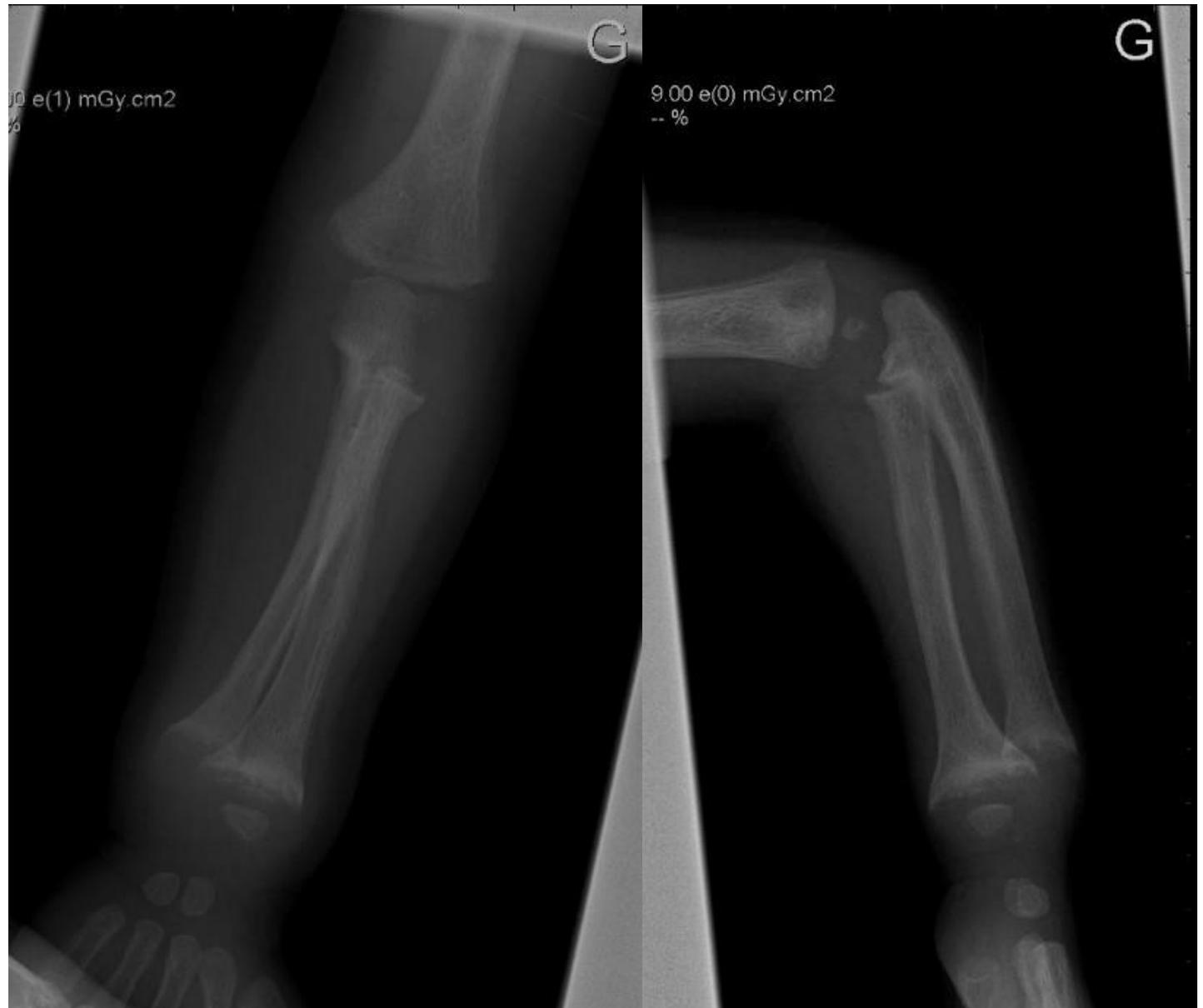

- A) Fracture en motte de beurre
- B) Rachitisme carentiel
- C) Chondrosarcome
- D) Sarcome d'Ewing

# Cas 9

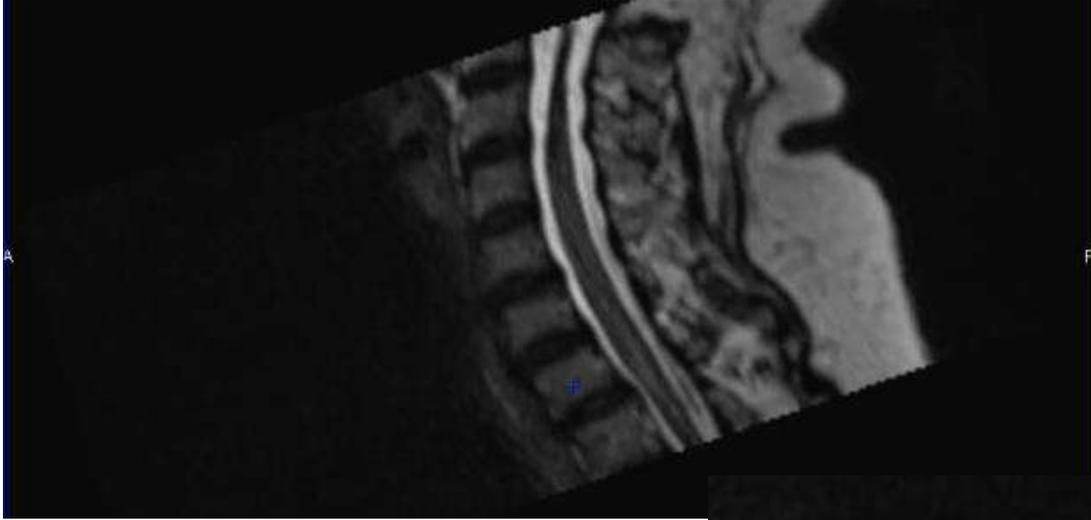

Femme de 72 ans

Antécédent de cancer du sein gauche

NCB C8 gauche

Pas d'AEG







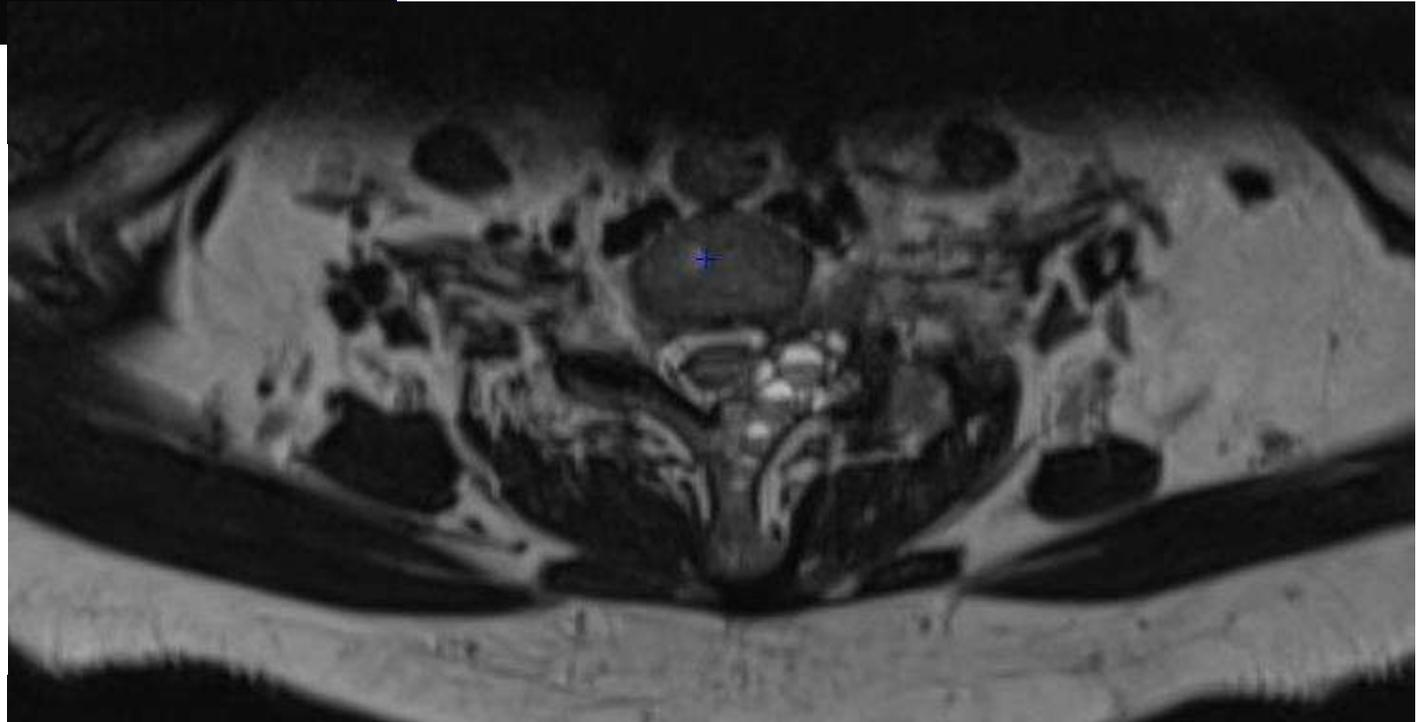

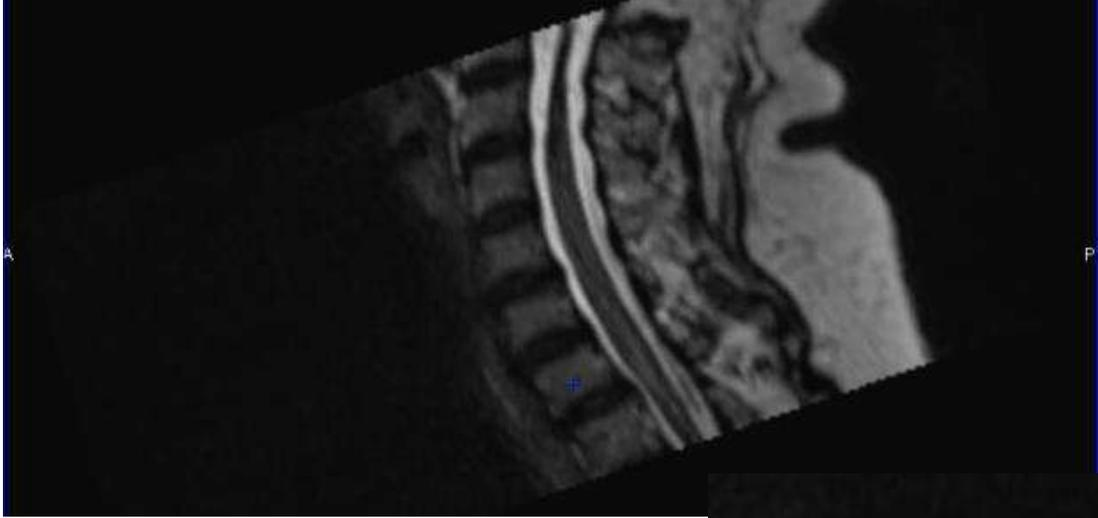

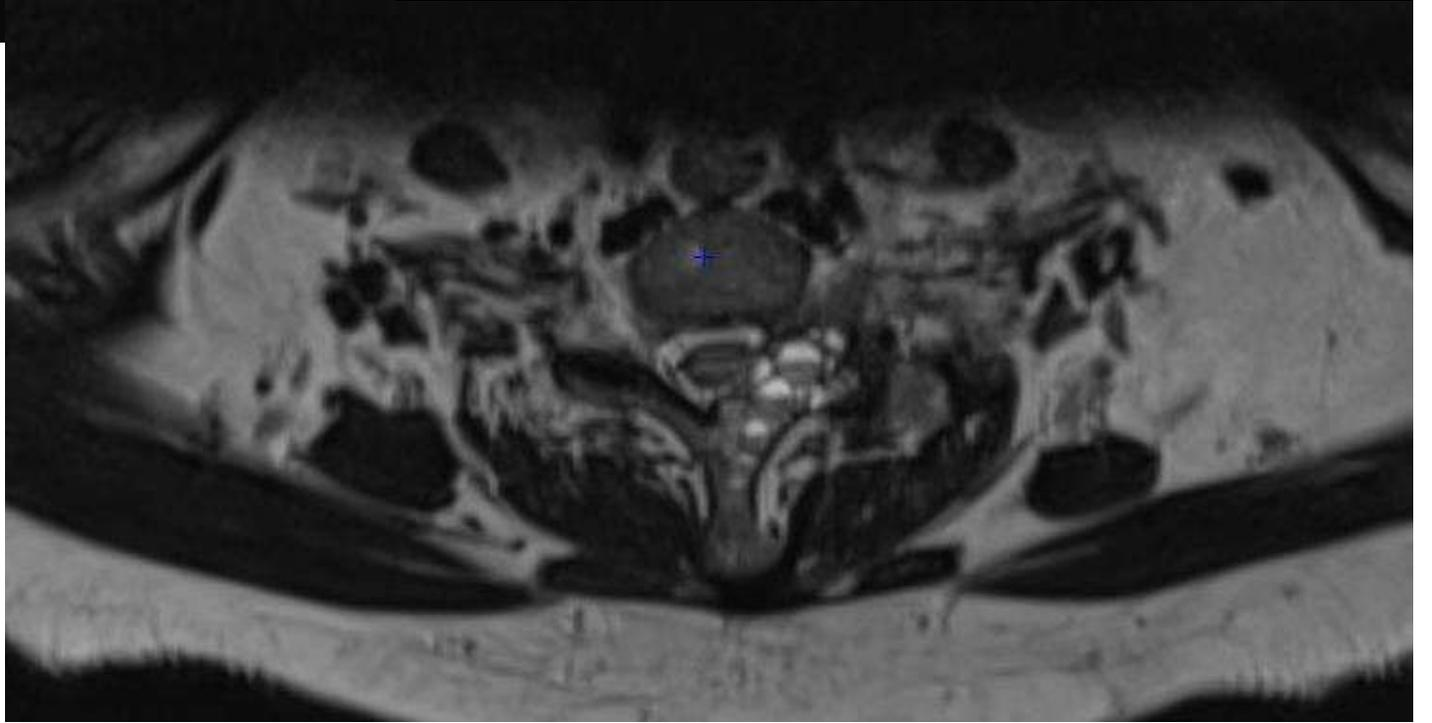

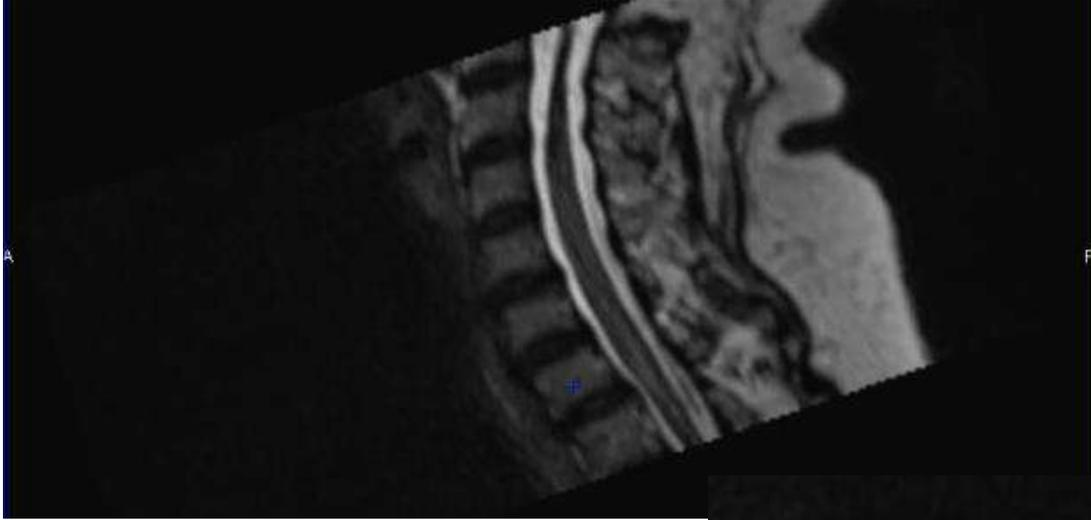

- A) Tumeur à cellules géantes arc post C7
- B) Kyste arthro-synovial articulaire postérieur
- C) Kyste anévrysmal arc post C7
- D) Métastase mammaire arc post C7



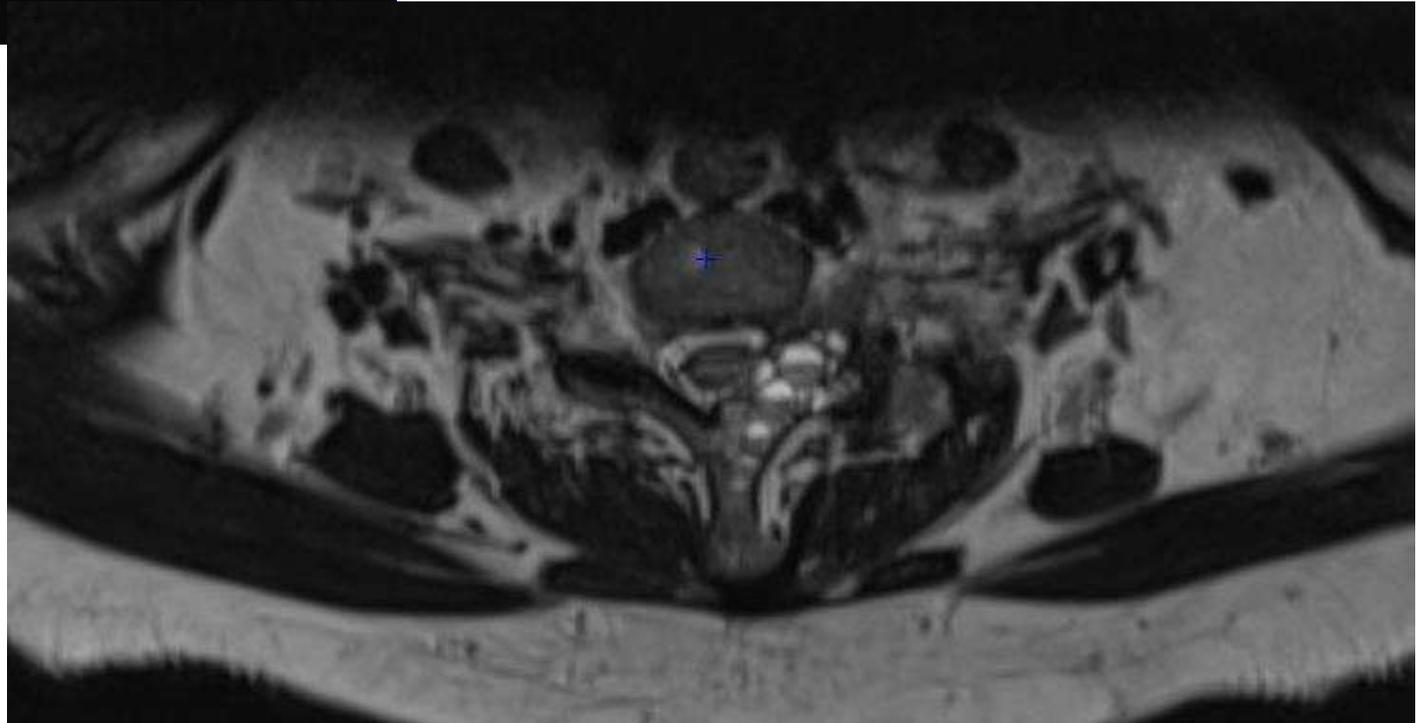

# Cas 10

Homme de 61 ans

Antécédent de fracture fibula droite

Douleurs articulaires centrées sur  
l'ensemble des orteils

Evolution depuis plusieurs années





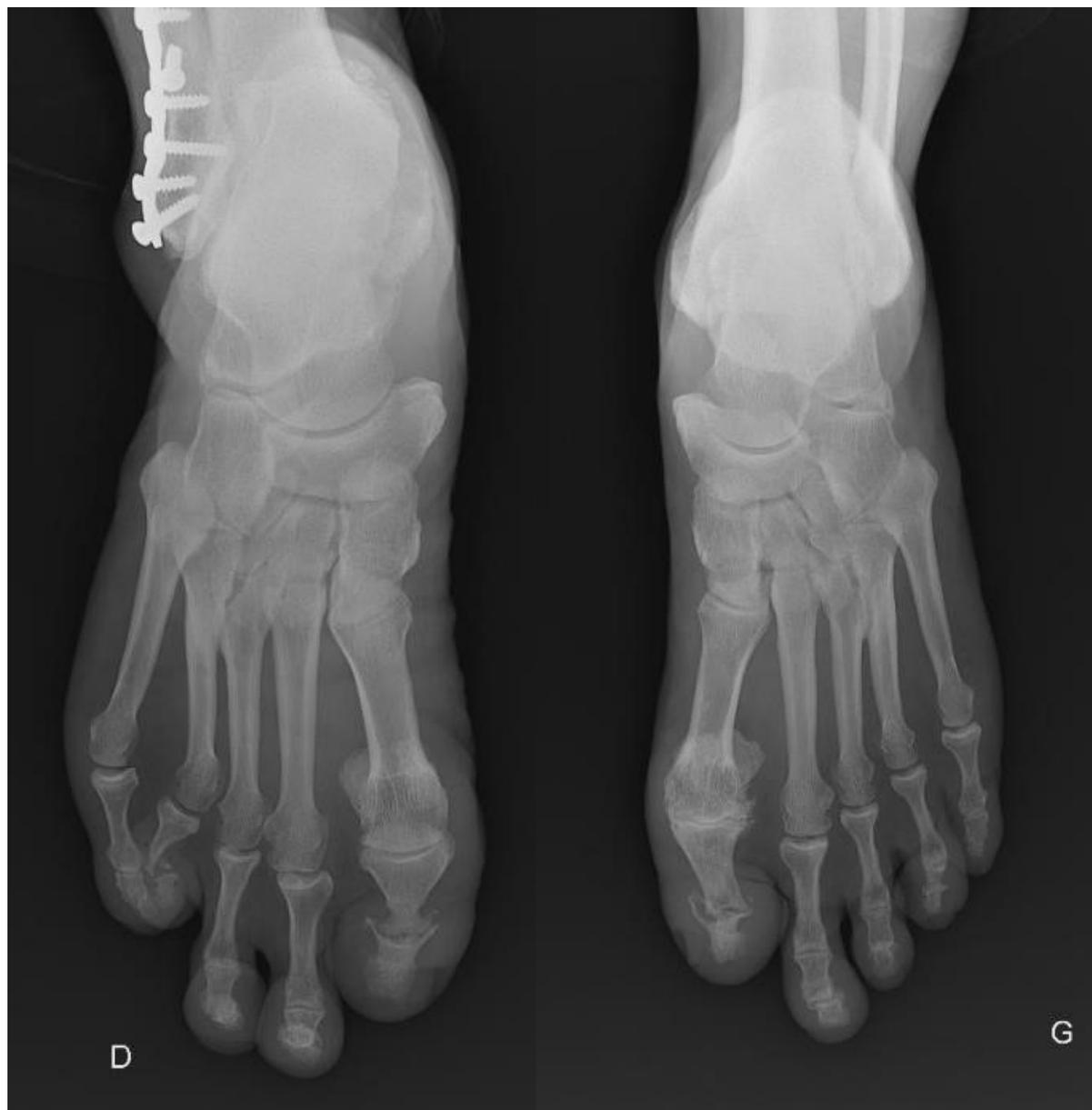

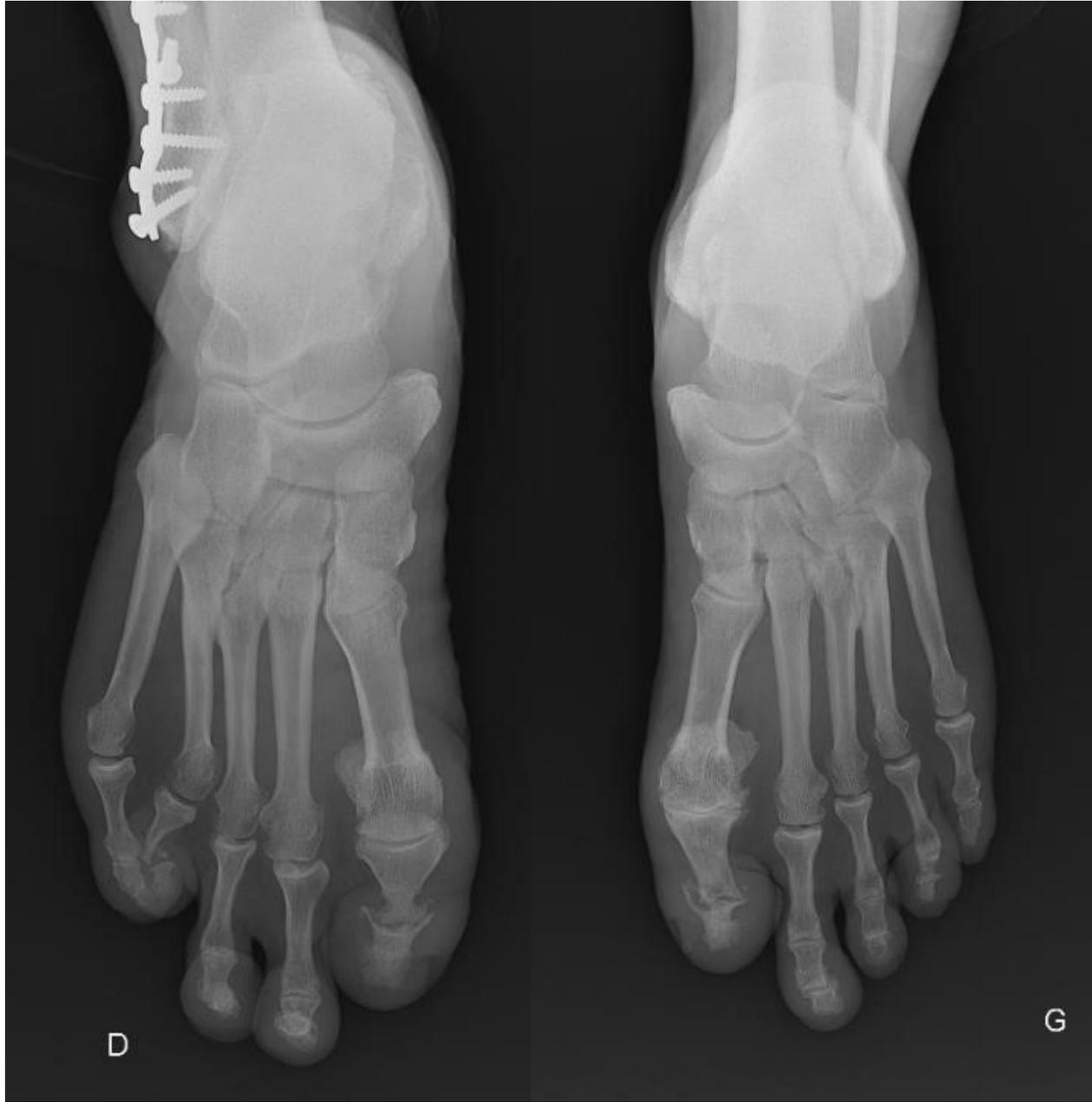

- A) Arthrose digitale
- B) Goutte
- C) Sarcoïdose
- D) Rhumatisme psoriasique



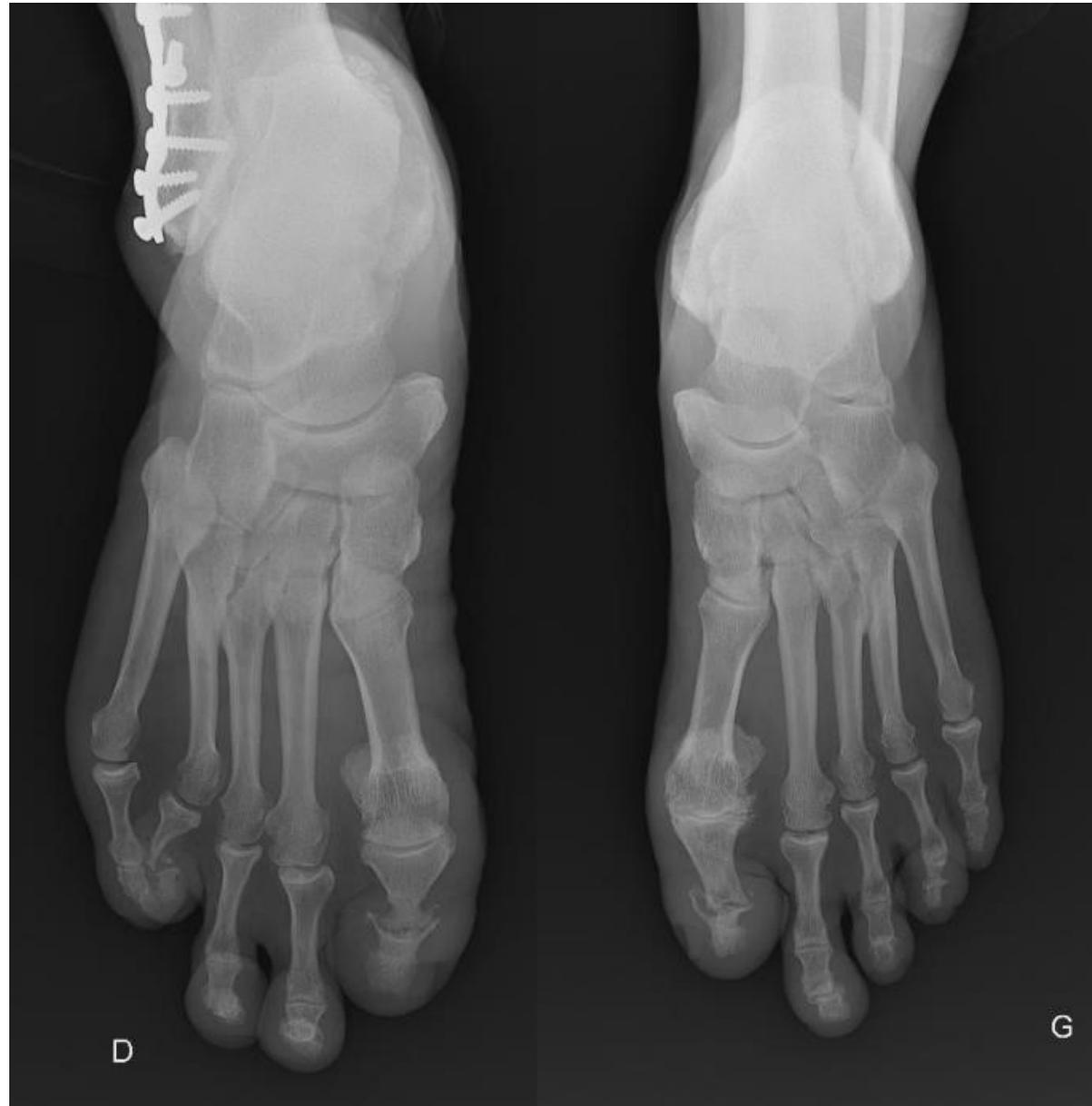

**A vous !**